

REVISTA PORTUGUESA DE PNEUMOLOGIA/PRÉMIO DE FOTOGRAFIA ENDOSCÓPICA

CASO CLÍNICO N.º 3*

L. F. C. R., 56 anos, fumador de cerca de 20 UMA

Enviado para esclarecimento de tosse seca persistente com cerca de 2 meses de evolução após pneumonia do LSE.

Observação torácica:

AP diminuição moderada do m.v. ao nível do hemitórax esquerdo. Sem outras alterações.

Conclusão:

Adenóide quístico do BPE

S. FEIJÓ

Serviço de Pneumologia. Hospital de Santa Maria. Lisboa.



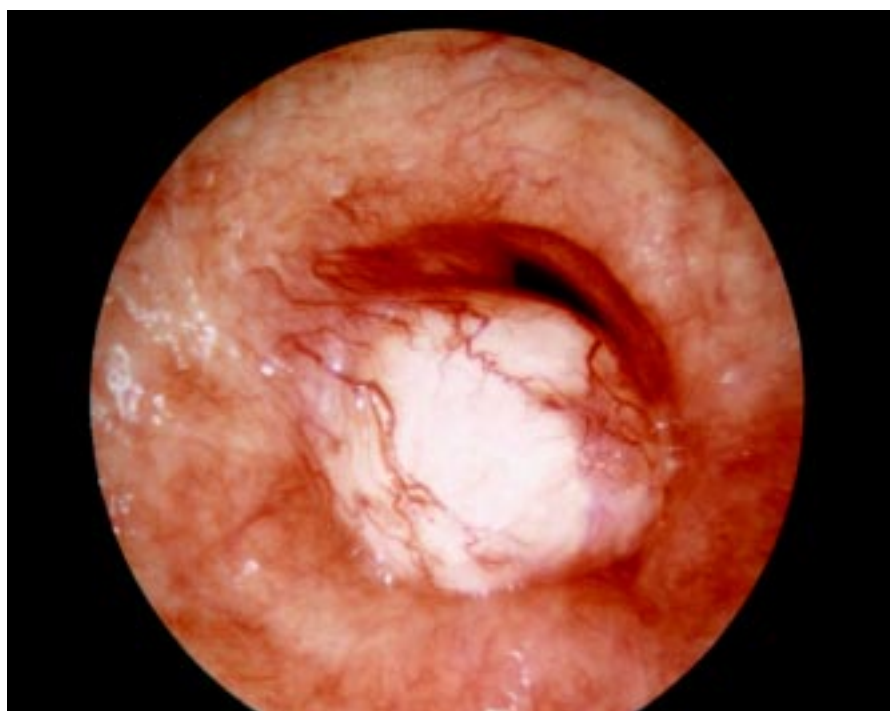

Fig. 1

* 3.º Classificado do «Prémio Fotografia Endoscópica Respiratória – 2002»

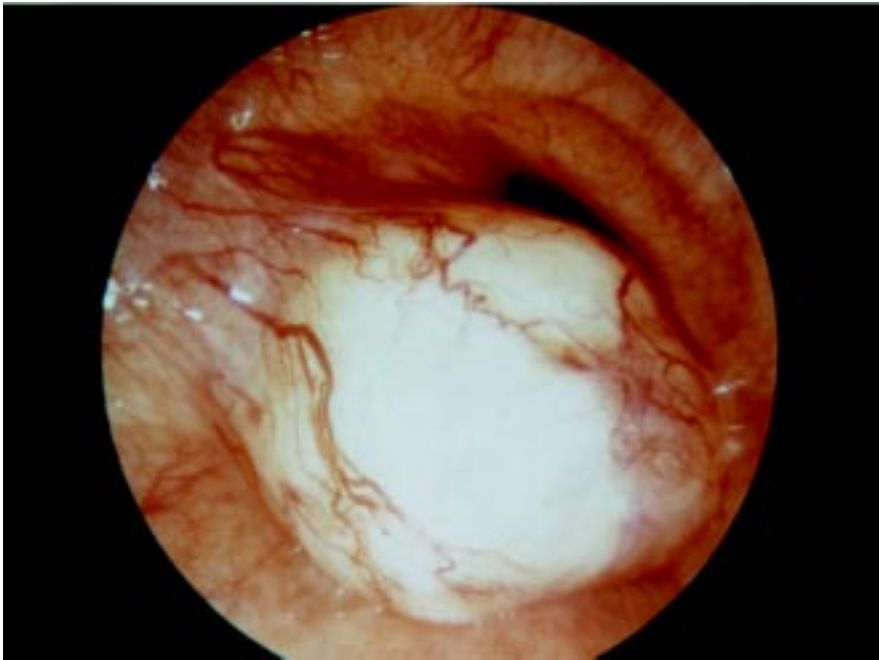

Fig. 2

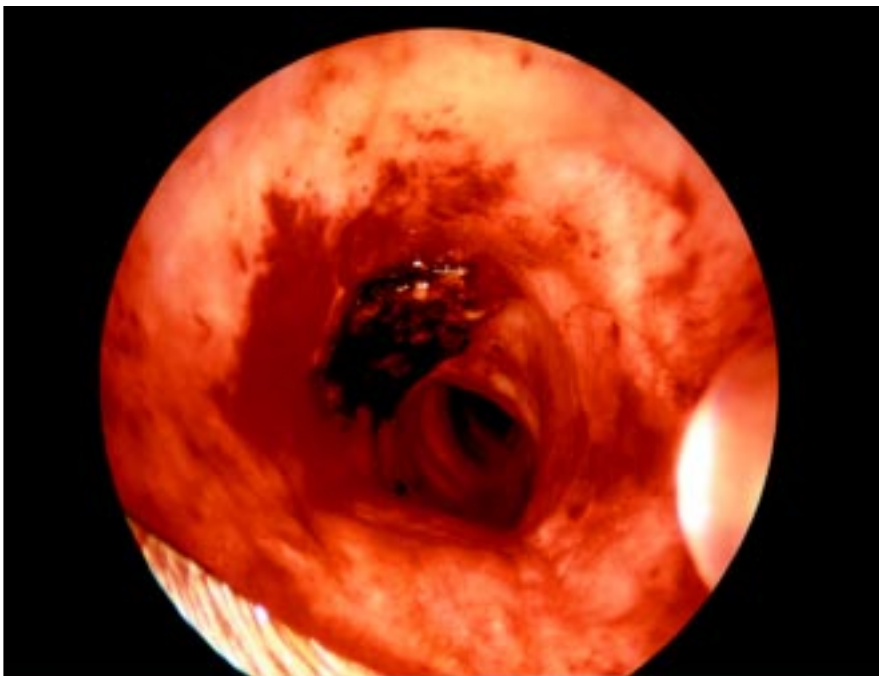

Fig. 3