

Imágenes en cirugía torácica

Desplazamiento intratorácico de fractura-luxación de cabeza humeral

Intrathoracic displacement of the humeral head fracture dislocation

M. Teresa Gómez*, María Rodríguez y Marcelo F. Jiménez

Servicio de Cirugía Torácica, Hospital Universitario de Salamanca, Salamanca, España



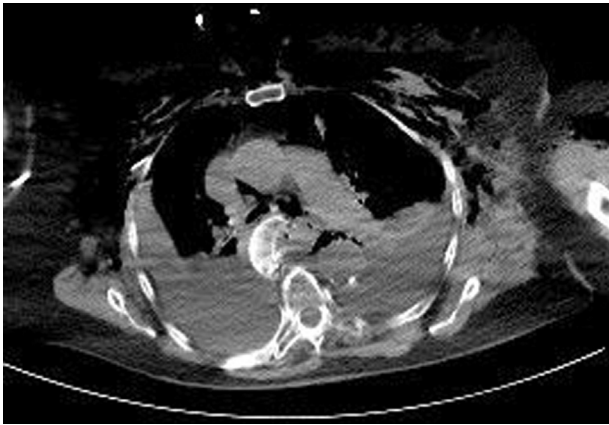

Figura 1.



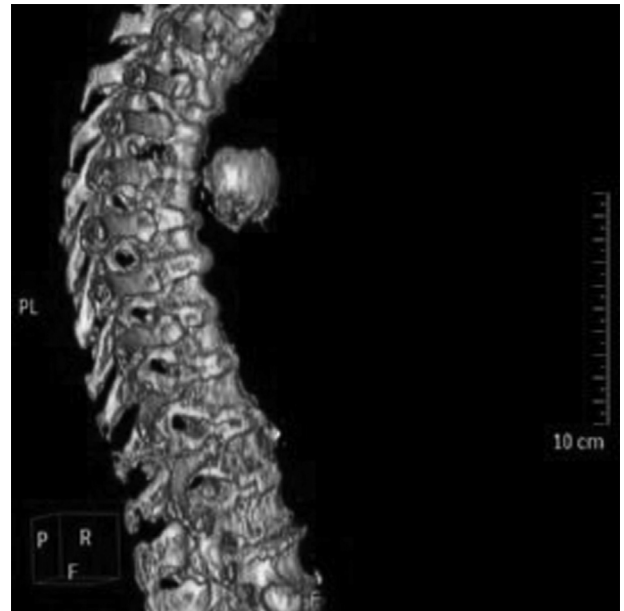

Figura 2.

Mujer de 84 años que, tras caída accidental por las escaleras, presentó politraumatismo. La tomografía axial computarizada (TAC) de tórax reveló la presencia de enfisema subcutáneo, hemoneumotórax, neumomediastino y fractura-luxación de la cabeza humeral izquierda con migración de la misma hasta el mediastino posterior a través de las fracturas presentes en los arcos costales izquierdos (figs. 1 y 2). Dada la ausencia de complicaciones cardiovasculares relacionadas con la presencia de la cabeza humeral en la cavidad pleural, se desestimó el tratamiento quirúrgico para su extracción. La paciente fue tratada de forma conservadora mediante la colocación de tubos de drenaje torácico bilaterales.

* Autor para correspondencia.

Correo electrónico: mteresa.gomez.hernandez@gmail.com (M.T. Gómez).