

## CASO CLÍNICO

# Nefrectomia citoredutora pós-sunitinib no carcinoma das células renais metastizado. A propósito de um caso clínico



João Almeida Dore<sup>a,\*</sup>, Bruno Graça<sup>a</sup>, Manuel Ferreira Coelho<sup>a</sup>, Rita Manso<sup>b</sup> e Francisco Carrasquinho Gomes<sup>a</sup>

<sup>a</sup> Serviço de Urologia, Hospital Prof. Doutor Fernando Fonseca, Amadora, Portugal

<sup>b</sup> Serviço de Anatomia Patológica, Hospital Prof. Doutor Fernando Fonseca, Amadora, Portugal

Recebido a 19 de dezembro de 2014; aceite a 14 de junho de 2015

Disponível na Internet a 20 de julho de 2015

## PALAVRAS-CHAVE

Nefrectomia citoredutora;  
Carcinoma das células renais metastizado;  
Sunitinib;  
Sobrevida global;  
Prognóstico

## Resumo

**Introdução:** Ao longo das últimas 3 décadas o papel da nefrectomia nos doentes com carcinoma de células renais (CCR) metastizado tem sofrido várias alterações, resultado da implementação das terapêuticas sistémicas como as citocinas (IL-2, INF- $\alpha$ ) e mais recentemente dos inibidores da angiogénese e da via mTor. Utilizando um caso clínico como ponto de partida, realizámos uma revisão da literatura com o objetivo de questionar se existe ainda lugar para nefrectomia citoredutora numa «era» claramente assumida pelas terapêuticas sistémicas. **Caso clínico:** Apresentamos o caso de um doente de 53 anos, com o diagnóstico de CCR metastizado e que foi submetido a nefrectomia citoredutora por via laparoscópica após realização de terapêutica neoadjuvante com sunitinib.

**Discussão:** Apesar da nefrectomia citoredutora ter sido associada a um aumento da sobrevida global dos doentes com CCR metastizado quando complementada pela imunoterapia (INF- $\alpha$ , IL-2), a morbilidade e mortalidade inerente à cirurgia e os resultados demonstrados pelos esquemas de monoterapia com os inibidores da angiogénese, entre eles o sunitinib, lançaram o debate sobre o verdadeiro benefício da nefrectomia. Neste sentido têm sido realizados estudos que procuram demonstrar se existe benefício em utilizar o sunitinib antes e/ou após a cirurgia ou apenas em esquema de monoterapia. Foi demonstrado que o sunitinib neoadjuvante permite

\* Autor para correspondência.

Correio eletrónico: Joaoalmeidadores@gmail.com (J. Almeida Dore).

**KEYWORDS**

Cytoreductive  
nephrectomy;  
Metastatic renal cell  
carcinoma;  
Sunitinib;  
Overall survival;  
Prognosis

não só diminuir a dimensão do tumor renal primário (CCR – células claras) com benefício na sobrevida global dos doentes, como permite detetar precocemente os doentes refratários à terapêutica sistémica e que provavelmente não beneficiarão da cirurgia.

**Conclusão:** Os estudos preliminares indicam que o tratamento dos doentes com CCR metastizado dependerá provavelmente de uma abordagem que inclua quer a nefrectomia citoredutora quer as terapêuticas sistémicas.

© 2015 Associação Portuguesa de Urologia. Publicado por Elsevier España, S.L.U. Este é um artigo Open Access sob a licença de CC BY-NC-ND (<http://creativecommons.org/licenses/by-nc-nd/4.0/>).

## Sunitinib therapy prior to cytoreductive nephrectomy: case report

**Abstract**

**Introduction:** Over the past three decades, nephrectomy for the treatment of patients with metastatic renal cell carcinoma (mRCC) has undergone several modifications, resulting from the implementation of systemic therapies, such as those using cytokines (IL-2 and IFN- $\alpha$ ), and more recently molecular targeted therapies, such as inhibitors of angiogenesis and mTor. Using a case report as a starting point, we conducted a literature review to determine whether there is still a place for cytoreductive nephrectomy in an "era" that sees the increasing use of systemic therapies.

**Clinical case:** We present a 53-year-old patient who was diagnosed with metastatic RCC and underwent laparoscopic cytoreductive nephrectomy after completion of neo-adjuvant therapy with Sunitinib.

**Discussion:** Although cytoreductive nephrectomy is associated with an increase in the overall survival of patients with metastatic RCC when it is accompanied by immunotherapy (INF- $\alpha$  and IL-2), the morbidity and mortality inherent to surgery and the positive results obtained by monotherapy regimens, including inhibitors of angiogenesis, such as Sunitinib, has launched a debate on the true benefit of nephrectomy. With this in mind, we analysed studies to evaluate whether there is a benefit in administering Sunitinib before and/or after surgery, or just as part of a monotherapy regimen. We found that neo-adjuvant Sunitinib therapy not only reduced the size of the primary renal tumor, with an increase in the overall survival of the patients, but also allowed the early detection of patients who were refractory to systemic therapy and not likely to benefit from surgery.

**Conclusion:** Preliminary studies indicate that treatment of patients with metastatic RCC will probably depend on an approach that includes both cytoreductive nephrectomy and systemic therapies

© 2015 Associação Portuguesa de Urologia. Published by Elsevier España, S.L.U. This is an open access article under the CC BY-NC-ND license (<http://creativecommons.org/licenses/by-nc-nd/4.0/>).

## Introdução

Entre todas as neoplasias malignas urológicas o carcinoma de células renais (CCR) é considerado o mais letal<sup>1</sup>.

Histologicamente, 85% dos CCR são de células claras e na altura do diagnóstico aproximadamente 20-30% dos doentes já apresenta doença síncrona metastática, com mau prognóstico<sup>2</sup>. Adicionalmente, dos doentes nefrectomizados, cerca de 20% vão recidivar e desenvolver metástases durante o período de follow-up<sup>3</sup>.

A abordagem terapêutica do CCR metastizado tem sofrido muitas transformações ao longo das últimas décadas, resultado do aparecimento de novas terapêuticas sistémicas. Inicialmente, a nefrectomia citoredutora tinha apenas uma indicação paliativa, não se definindo nenhum benefício na sobrevida global. No fim da década de 90, na era das citocinas (INF- $\alpha$ , IL-2), demonstrou-se o benefício da cirurgia

em termos de sobrevida global, quando realizada em doentes de baixo risco e antes da terapêutica sistémica. Nos últimos anos, novos fármacos, nomeadamente os inibidores da angiogénese (sunitinib, sorafenib, etc.) e inibidores da via *mTOR* (temsirolimus, everolimus) impuseram-se pelo seu impacto positivo na sobrevivência dos doentes, substituindo quase por completo as citocinas e questionando novamente o interesse da nefrectomia citoredutora.

## Caso clínico

Apresentamos o caso de um doente do sexo masculino, 53 anos, residente na Flórida, Estados Unidos da América (EUA), aparentemente saudável e sem antecedentes pessoais relevantes. Observado no serviço de urgência do Hospital *Doctor Medical Center of Modesto* no contexto de um quadro clínico de afasia e desorientação. Por suspeita



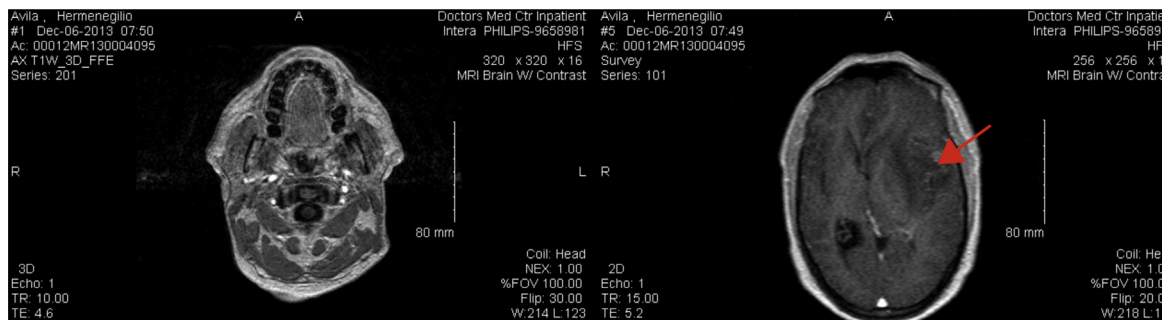

**Figura 1** Identifica-se lesão com 5 cm de maior eixo no córtex frontal à esquerda em cortecoronal da ressonância magnética.

de intoxicação etanólica fez o despiste toxicológico que se revelou negativo e realizou ressonância magnética cerebral (RMN) que revelou uma massa do córtex frontal à esquerda com 5 cm de maior diâmetro (fig. 1).

Foi submetido a uma craniotomia temporoparietal esquerda com biópsia e excisão da massa que revelou um CCR, de células claras, Furhman 2, com o estadiamento pTX NX M1. Neste contexto fez uma Tomografia Axial Computorizada (TAC) toraco-abdomino-pélvica (T-A-P) que demonstrou um volumoso tumor renal à direita, com cerca de 11 cm de maior diâmetro, múltiplas adenopatias lomboaórticas, no entanto, sem aparentes depósitos secundários pulmonares, hepáticos ou ósseos (tivemos acesso ao relatório do exame, sem imagens). Foi referenciado ao departamento de oncologia onde iniciou terapêutica sistêmica com sunitinib, tendo realizado apenas um ciclo (esquema 4/2, 50 mg/dia).

Por motivos económicos, o doente abandona o tratamento e o hospital em agosto de 2013. Passa a ser acompanhado em Portugal, no Hospital Prof. Doutor Fernando Fonseca, e finalmente em fevereiro de 2014 (6 meses depois) é observado em consulta de oncologia e reestadiado. A TAC T-A-P revelou uma massa renal com 10,5 cm de maior eixo à direita, com adenopatias lomboaórticas hilares e interaortocava, ainda que sem evidência de metastização pulmonar, hepática ou óssea (fig. 2).

O doente encontrava-se assintomático, sem hematúria e com bom estado geral. Após discussão multidisciplinar optou-se por realizar mais 2 ciclos de sunitinib (50 mg/dia 4 semanas com interrupção de 2 semanas) de forma a avaliar a resposta em termos de redução da dimensão do tumor renal primário e do bulking ganglionar justa-hilar e justa-Psoas. A nova TAC revelou diminuição da dimensão da massa renal para 9 cm x 7 cm e diminuição do conglomerado adeno-pático hilar (fig. 3).

Pela aparente ressecabilidade cirúrgica, idade do doente, score do Memorial Sloan-Kettering Cancer Center (MSKCC) e boa resposta à terapêutica com sunitinib, optou-se pela realização da nefrectomia radical citorrredutora por via laparoscópica que decorreu sem intercorrências. Na TAC de reestadiamento identificou-se metastização pulmonar de novo e progressão de doença ganglionar e optou-se pela reintrodução de sunitinib, 3 ciclos, 37,5 mg/dia (dosagem reduzida no contexto de hipotireoidismo). Atualmente aguarda TAC de reestadiamento, no entanto, sabemos que pela agressividade do tumor (Furhman 4) o prognóstico não é favorável (fig. 4).

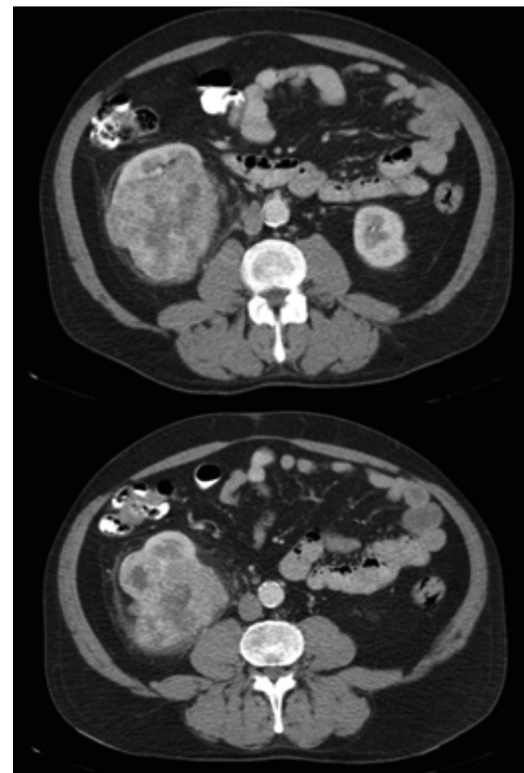

**Figura 2** TAC toraco-abdomino-pélvica de reestadiamento, realizada em Portugal, 6 meses após a realização de um ciclo de, *sunitinib* nos EUA.

## Discussão

Historicamente, a nefrectomia citorrredutora no CCR metastizado baseou-se no fenómeno imunológico raro, mas descrito, de regressão espontânea das metástases após a nefrectomia e na incapacidade das citocinas sistêmicas induzirem uma resposta no tumor renal primário<sup>4</sup>.

Inicialmente foi utilizada como uma ferramenta meramente paliativa, no entanto, com o aparecimento das citocinas sistêmicas, nomeadamente o INF- $\alpha$  sustentado por 2 estudos prospetivos, o Southwest Oncology Group (SWOG) 8.949 e o European Organization for Research and Treatment of Cancer (EORTC) 30.947, conseguiu-se demonstrar que a nefrectomia associada ao INF- $\alpha$  adjuvante aumentava em cerca de 6 meses a sobrevida média global do doente,



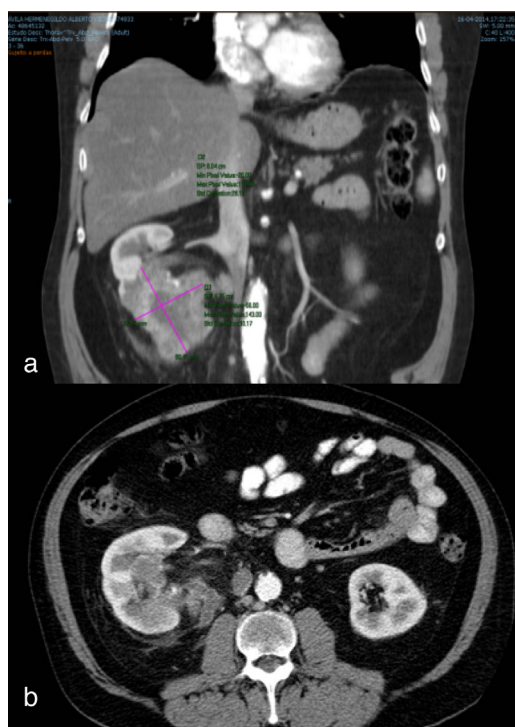

**Figura 3** a) Tumor do polo inferior do rim direito, com 9 cm x 7 após realização de *sunitinib* (2 ciclos), b) conglomerado adeno-pático hilar e justa, Psoas.

quando comparado com o INF- $\alpha$  isoladamente<sup>5,6</sup>. Mais tarde demonstrou-se que a IL-2 estava associada a um ganho de sobrevida ainda maior (cerca de 4 meses em relação ao INF- $\alpha$ ). De referir que nestes estudos apenas se contemplavam doentes de baixo risco (bom estado geral, metastização única pulmonar e com capacidade para fazer terapêutica adjuvante) e que não preenchiam nenhum dos critérios de estratificação de alto risco definidos pela MSKCC.

Com aparecimento dos novos fármacos, nomeadamente os inibidores da angiogénese e os inibidores da via mTOR, a abordagem ao CCR metastizado modificou-se e o interesse da nefrectomia foi novamente questionado.

O sunitinib faz parte do grupo dos inibidores da tirosina quinases nomeadamente o VEGF, PDGFR, VEGFR, c-KIT e FLT-3, apresentando uma atividade antitumoral e antiangiogénica. Conseguiu colocar para segundo plano a utilização do INF- $\alpha$  na monoterapia do CCR metastizado através de um

estudo de fase III, onde se demonstrou que a sua utilização em doentes de risco baixo/intermédio, para além de segura, estava associada a um aumento de sobrevida média em cerca de 6 meses (11 meses vs. 5 meses;  $p < 0,000001$ )<sup>7</sup>.

Atualmente, a terapêutica sistémica dirigida ocupa a linha da frente na abordagem terapêutica destes doentes e nesse sentido questionamos: qual o papel da nefrectomia citorrredutora no CCR metastizado? Deve ser feita? Se sim, em que momento?

A nefrectomia citorrredutora tem sido muito contestada argumentando-se o atraso que condiciona na implementação da terapêutica sistémica, permitindo a progressão da doença, mas também a morbilidade e mortalidade associada.

No entanto, neste momento, o enquadramento da nefrectomia citorrredutora nas atuais guidelines está dependente de uma série de estudos prospetivos que se encontram em curso.

Um deles é o CARMENA<sup>8</sup>, que inclui mais de 1.000 doentes com CCR tipo células claras, metastizado, com boa performance status e onde se compara a sobrevida global na terapêutica isolada com sunitinib vs. nefrectomia citorrredutora complementada com sunitinib adjuvante, no entanto, os resultados só serão divulgados para meados de 2016/2017.

No contexto do caso clínico apresentado, também já se iniciaram estudos que procuram demonstrar o interesse da utilização dos inibidores da angiogénese, nomeadamente o sunitinib, como terapêutica neoadjuvante.

Várias vantagens foram associadas a este esquema terapêutico, nomeadamente a rapidez da implementação da terapêutica sistémica, permitindo poupar o tempo perdido com o planeamento, realização e recuperação da cirurgia, evitando assim a progressão da doença.

Outra vantagem está na possibilidade de diminuir o tumor renal primário e eventualmente converter tumores irresssecáveis em tumores ressecáveis.

De acordo com a literatura, verifica-se que a utilização de sunitinib (pelo menos 2 ciclos, 50 mg) previamente à nefrectomia citorrredutora, em doentes com CCR metastizados, de risco baixo/intermédio (critérios do MSKCC), parece ser uma abordagem segura, associada a uma diminuição em média do tumor renal primário de aproximadamente 10%, contribuindo para uma maior sobrevida global do doente. Quanto maior for a resposta no tumor renal primário e nos depósitos metastáticos melhor o prognóstico em termos de sobrevida global do doente<sup>9-12</sup>. Para além do sunitinib, também estão



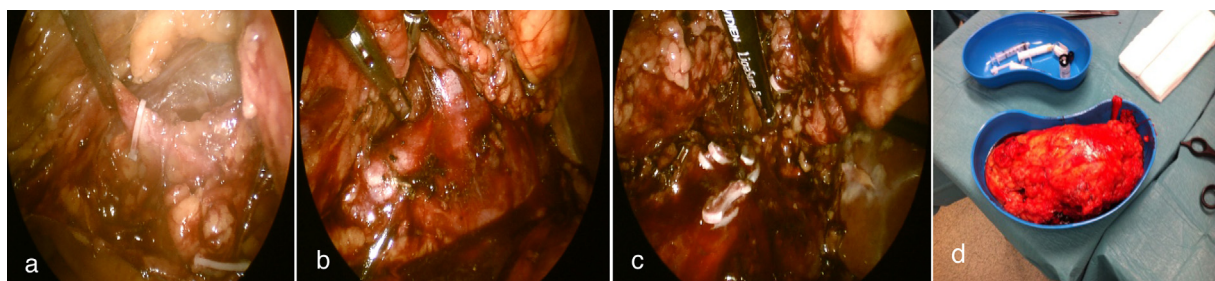

**Figura 4** Nefrectomia citorrredutora laparoscópica direita. a) Laqueação do ureter, b) isolamento da veia renal direita, c) laqueação da veia gonadal veia renal e artéria renal, d) peça de nefrectomia radical.

Anatomia patológica: CCR, células claras, Furhman 4, pT3aN2, margem hilar ocupada e restantes margens livres.



descritos estudos com a utilização de sorafenib (400 mg 2x/dia durante 4 semanas) e bevacizumab (10 mg/kg, uma toma de 2/2 semanas durante 8 semanas) com intuito neoadjuvante no CCR metastizado, mas com resultados inferiores em termos de sobrevida global e redução da dimensão média do tumor renal primário<sup>13,14</sup>.

Segundo Powles et al. nos doentes de risco baixo/intermédio submetidos a sunitinib neoadjuvante e nefrectomia citorredutora a sobrevida global foi de 26 meses comparando com apenas 9 meses nos doentes de alto risco<sup>12</sup>.

É importante referir que se constatou que a interrupção da terapêutica com sunitinib condicionada pela cirurgia (entre 3-4 semanas) e que procura evitar complicações como o atraso na cicatrização esteve associada a progressão da doença em cerca de 33% dos doentes, no entanto, com estabilização após a sua reintrodução, em cerca de 70% dos casos<sup>12</sup>. Curiosamente, este facto é reconhecido e deixa a dúvida se a cirurgia não será um obstáculo terapêutico.

A realização da terapêutica neoadjuvante pode estar associada a outra vantagem potencial, nomeadamente, identificar os doentes refratários (segundo alguns estudos até cerca de 19%) e nesse sentido evitar a realização da nefrectomia citorredutora, que parece não trazer benefício nestes doentes de alto risco<sup>12</sup>. No entanto, esta situação é controversa, na medida que existem argumentos a favor de que a própria nefrectomia aumenta a resposta à terapêutica sistémica, diminuindo assim o número de doentes refratários<sup>15</sup>.

Por fim, está a decorrer um estudo prospetivo de fase III (*SURTIME*)<sup>16</sup> que pretende comparar, em termos de sobrevida livre de doença, a realização de nefrectomia logo após o diagnóstico vs. a nefrectomia só após a realização de 3 ciclos de sunitinib. Este estudo virá complementar o estudo CARMENA e permitir-nos-á tirar mais conclusões.

Em termos cirúrgicos, a nefrectomia citorredutora via aberta ou laparoscópica após terapêutica sistémica dirigida é tecnicamente mais difícil, condicionada por aumento da fibrose dos tecidos, neovascularização e perda dos planos anatómicos, resultando em maiores perdas sanguíneas, maior duração da cirurgia e maior número de dias de internamento. A toxicidade do sunitinib foi consistente com o seu perfil de segurança. Para qualquer grau de toxicidade os efeitos adversos mais frequentes são o rash cutâneo, diarreia, fadiga e mucosite. Em termos perioperatórios, a mielosupressão, nomeadamente anemia e trombocitopenia, podem implicar transfusão de elementos sanguíneos pré-operatórios; a hipertensão, prolongamento do intervalo QT e disfunção ventricular esquerda podem ter implicações anestésicas e como tal recomenda-se a realização de um ecocardiograma pré-operatório<sup>17</sup>. Ainda assim, é uma cirurgia exequível e com complicações semelhantes quando comparada com uma nefrectomia radical num doente não metastizado e não submetido a terapêutica neoadjuvante<sup>18</sup>.

## Conclusão

O debate entre a importância e o papel da nefrectomia citorredutora vai manter-se enquanto não surgirem novos resultados dos vários estudos em curso. Até lá, a nefrectomia citorredutora deve ser recomendada, se exequível,

nos doentes com CCR metastizado, incluídos no grupo de risco baixo e intermédio segundo o MSKCC. Os resultados apresentados na literatura da utilização dos inibidores da angiogénese, nomeadamente o sunitinib, com intuito neoadjuvante, nos doentes com CCR metastizado, ainda permanecem insuficientes para que se possa adotar de forma estandardizada.

## Responsabilidades éticas

**Proteção de pessoas e animais.** Os autores declaram que para esta investigação não se realizaram experiências em seres humanos e/ou animais.

**Confidencialidade dos dados.** Os autores declaram que não aparecem dados de pacientes neste artigo.

**Direito à privacidade e consentimento escrito.** Os autores declaram que não aparecem dados de pacientes neste artigo.

## Conflito de interesses

Os autores declaram não haver conflito de interesses.

## Bibliografia

1. Lam S, Shvarts O, Leppert JT, Figlin AS. Beldegrun Renal cell carcinoma 2005: New frontiers in staging, prognostication and targeted molecular therapy. *J Urol.* 2005;173(6):1853-62.
2. Gupta K, Miller JD, Li JZ, Russell MWC. Charbonneau epidemiologic and socioeconomic burden of metastatic renal cell carcinoma (mRCC): A literature review. *Cancer Treat Rev.* 2008;34:193-205.
3. Athar U, Gentile TC. Treatment options for metastatic renal cell carcinoma: A review. *Can J Urol.* 2008;15:3954-66.
4. Rini BI, Campbell SC, Escudier B. Renal cell carcinoma. *Lancet.* 2009;373(9669):1119-32.
5. Flanigan RC, Salmon SE, Blumenstein BA, Bearman SI, Roy V, McGrath PC, et al. Nephrectomy followed by interferon alfa-2b compared with interferon alfa-2b alone for metastatic renal cancer. *N Engl J Med.* 2001;345:1655-9.
6. Walther MM, Alexander RB, Weiss GH, Venzon D, Berman A, Pass HI, et al. Cytoreductive surgery prior to interleukin-2-based therapy in patients with metastatic renal cell carcinoma. *Urology.* 1993;42:250-8.
7. Overall survival with sunitinib versus interferon (IFN)-alfa as first-line treatment of metastatic renal cell carcinoma (mRCC). *J Clin Oncol (Meeting Abstracts).* 2008;26(15):5024.
8. Clinical trial to assess the importance of nephrectomy (CARMENA), US National Institutes of Health, Disponível em: <http://clinicaltrials.gov/ct2/show/NCT00930033>
9. Rini BI, Garcia J, Elson P, Wood L, Shah S, Stephenson A, et al. The effect of sunitinib on primary renal cell carcinoma and facilitation of subsequent surgery. *J Urol.* 2012;187(5):1548-54.
10. Bex A, Blank C, Meinhardt W, van Tinteren H, Horenblas S, Haanen J. A phase II study of presurgical sunitinib in patients with metastatic clear-cell renal carcinoma and the primary tumor in situ. *Urology.* 2011;78(4):832-7.
11. Powles T, Kayani I, Blank C, Chowdhury S, Horenblas S, Peters J, et al. The safety and efficacy of sunitinib before planned

- nephrectomy in metastatic clearcell renal cancer. *Ann Oncol.* 2011;22(5):1041–7.
12. Powles T, Blank C, Chowdhury S, Horenblas S, Peters J, Shamash J, et al. The outcome of patients treated with sunitinib prior to planned nephrectomy in metastatic clear cell renal cancer. *Eur Urol.* 2011;60(3):448–54.
  13. Cowey CL1, Amin C, Pruthi RS, Wallen EM, Nielsen ME, Grigson G, et al. Neoadjuvant clinical trial with sorafenib for patients with stage II or higher renal cell carcinoma. *J Clin Oncol.* 2010;28(9):1502–7.
  14. Jonasch E, Wood CG, Matin SF, Tu SM, Pagliaro LC, Corn PG, et al. Phase II presurgical feasibility study of bevacizumab in untreated patients with metastatic renal cell carcinoma. *J Clin Oncol.* 2009;27(25):4076–81.
  15. Escudier B. Benefit of cytoreductive nephrectomy in metastatic RCC: Do we learn from retrospective studies and small prospective studies? *Ann Oncol.* 2011;22(5):995–6.
  16. Immediate surgery or surgery after sunitinib malate in treating patients with metastatic kidney cancer. US National Institutes of Health Web. Disponível em: <http://Clinicaltrials.gov/ct2/show/NCT01099423>
  17. Ibrahim EM, Kazkaz GA, Abouelkhair KM, Bayer AM, Elmasri OA. Sunitinib adverse events in metastatic renal cell carcinoma: A meta-analysis. *Int J Clin Oncol.* 2013;18(6):1060–9.
  18. Shaw GL, Hussain M, Nair R, Bycroft J, Beltran L, Green JS, et al. Performing cytoreductive nephrectomy following targeted sunitinib therapy for metastatic renal cell carcinoma: A surgical perspective. *Urol Int.* 2012;89(1):83–8.