

## SÉRIES DE CASOS

# Síndrome de Churg-Strauss: casuística

T.M. Alfaro<sup>a,\*</sup>, C. Duarte<sup>a</sup>, R. Monteiro<sup>a</sup>, A. Simão<sup>a</sup>, S. Calretas<sup>a</sup>  
e J.M. Nascimento Costa<sup>a,b</sup>

<sup>a</sup> Serviço de Medicina Interna, Hospitais da Universidade de Coimbra, Coimbra, Portugal

<sup>b</sup> Professor de Medicina, Faculdade de Medicina, Universidade de Coimbra, Coimbra, Portugal

Recebido a 1 de janeiro de 2011; aceite a 29 de agosto de 2011

Disponível na Internet a 11 de janeiro de 2012

### PALAVRAS-CHAVE

Síndrome de  
Churg-Strauss;  
Vasculite;  
Revisão;  
Casuística

### KEYWORDS

Churg-Strauss  
syndrome;  
Vasculitis;  
Review;  
Case series

**Resumo** A síndrome de Churg-Strauss (SCS) é uma vasculite sistémica necrotizante, que afeta os vasos de pequeno e médio calibre e se associa a granulomas eosinofílicos extravasculares, eosinofilia periférica e asma.

É uma síndrome rara, de etiologia desconhecida e que afeta ambos os géneros e todos os grupos etários.

Os doentes com SCS geralmente apresentam boa resposta à terapêutica com glucocorticoides, embora as recidivas sejam frequentes após a sua suspensão. O diagnóstico e terapêutica atempada levam geralmente a um bom prognóstico, com uma sobrevivência de 90% um ano após o diagnóstico.

Neste artigo é apresentada uma breve revisão da SCS, com particular atenção ao diagnóstico, terapêutica e progressos recentes nesta área.

De seguida, os autores apresentam e discutem as características clínicas, laboratoriais e imagiológicas de quatro doentes internados num Serviço de Medicina Interna com este diagnóstico. O tratamento instituído, as respostas observadas e o seguimento dos casos são também descritos.

© 2011 Sociedade Portuguesa de Pneumologia. Publicado por Elsevier España, S.L. Todos os direitos reservados.

### Churg-Strauss syndrome: case series

**Abstract** Churg-Strauss syndrome (CSS) is a systemic necrotizing vasculitis of the small and medium vessels, associated with extravascular eosinophilic granulomas, peripheral eosinophilia and asthma.

This is a rare syndrome of unknown etiology, affecting both genders and all age groups.

CSS patients usually respond well to steroid treatment, although relapses are common after it ends. Timely diagnosis and treatment generally lead to a good prognosis with a 90% survival rate at one year.

\* Autor para correspondência.

Correio eletrónico: [alfarotm@gmail.com](mailto:alfarotm@gmail.com) (T.M. Alfaro).

A brief review of CSS is presented, with particular attention to diagnosis, therapy and recent developments in this area.

The authors then report and discuss the clinical, laboratory and imaging characteristics of four patients admitted to an Internal Medicine Department with this diagnosis. The treatment, response and follow-up of the cases are also described.

© 2011 Sociedade Portuguesa de Pneumologia. Published by Elsevier España, S.L. All rights reserved.

## Introdução

### Definição e epidemiologia

A síndrome de Churg-Strauss (SCS), também denominada angeíte granulomatosa alérgica é uma vasculite sistémica necrotizante, inicialmente descrita pelos patologistas J. Churg e L. Strauss, numa série de autópsias de doentes com asma grave<sup>1</sup>. Estes doentes apresentavam hipereosinofilia e vasculite sistémica, enquanto o exame histológico demonstrava granulomas extravasculares, eosinofilia tecidual e vasculite necrotizante.

A descrição de mais casos levou a uma melhoria da definição, sendo que hoje em dia os critérios de classificação do American College of Rheumatology (ACR) em doentes com vasculite em biópsia são os mais aceites<sup>2</sup>. Estes critérios incluem asma, eosinofilia periférica superior a 10%, mono ou polineuropatia, infiltrados pulmonares migratórios, patologia dos seios paranasais e eosinófilos extravasculares na biópsia. A presença de quatro destes critérios num doente com vasculite demonstrada por biópsia tem uma sensibilidade de 85% e uma especificidade de 99,7% para SCS<sup>2</sup>.

A SCS é uma doença muito rara, com uma incidência de 1 a 7 casos por milhão de indivíduos por ano<sup>3,4</sup>. A doença afeta igualmente ambos os sexos e pode surgir em qualquer idade, com uma idade média à data da apresentação de 50 anos<sup>5,6</sup>.

### Etiologia

A etiologia da SCS é desconhecida. As hipóteses propostas incluem um processo autoimune, possivelmente associado a fatores genéticos e ambientais<sup>7</sup>.

Os antagonistas dos recetores dos leucotrienos (ARL), incluindo o zafirlucaste e o montelucaste foram associados ao desenvolvimento de SCS, na última década. Este efeito relaciona-se provavelmente com a suspensão dos corticoides após o início da toma de ARLs em doentes com SCS até então atenuado, ou a prescrição de ARLs a doentes com asma progressiva que era na realidade SCS progressiva não identificada<sup>8,9</sup>. De facto, existem relatos de casos de SCS após o início de corticoides inalados<sup>10</sup> e omalizumab<sup>11</sup> e um estudo cruzado recente mostrou que várias das medicações de controlo da asma estão associadas com o início de SCS, suportando a hipótese que o que se associa ao início da SCS é um agravamento da asma e não um fármaco específico<sup>12</sup>.

## Fisiopatologia

A fisiopatologia da SCS é insuficientemente conhecida. Uma característica particular da doença é a proeminente eosinofilia sanguínea e tecidual, que se relaciona com a atividade da doença<sup>13</sup>. Em doentes com a patologia ativa, os eosinófilos expressam marcadores de superfície de ativação<sup>14</sup> e segregam proteínas que levam a dano tecidual<sup>15</sup>. A eosinofilia parece ser mantida pelo aumento da libertação da IL-5, produzida principalmente por linfócitos Th2 ativados<sup>16</sup>. Com efeito, o anticorpo anti-IL5 mepolizumab mostrou-se eficaz na SCS refratária, num estudo recente<sup>17</sup>. Embora a SCS seja principalmente associada a um perfil Th2, estudos recentes também demonstraram possíveis desequilíbrios na atividade dos linfócitos Th1<sup>18</sup>, T reguladores<sup>19</sup> e Th17<sup>20</sup>. Os anticorpos anticitoplasma do neutrófilo (ANCA), especificamente antimieloperoxidase parecem ter um papel patogénico nas lesões de vasculite, possivelmente através da ativação de neutrófilos, levando à libertação de espécies reativas de oxigénio e enzimas proteolíticas<sup>21</sup>. Os papéis propostos para os eosinófilos e ANCA na patogénese da doença estão de acordo com as recentes descrições de diferentes manifestações da doença em doentes com e sem ANCA.

## Manifestações clínicas

As manifestações clínicas da SCS são geralmente descritas em três fases:

A primeira fase (prodrómica) pode durar vários anos. As características predominantes são a asma atópica e a rinite, geralmente de difícil controlo.

Na segunda fase (eosinofílica) observa-se uma infiltração tecidual intensa por eosinófilos em vários órgãos, incluindo os pulmões e o trato gastro-intestinal (GI), eventualmente evoluindo para síndrome de Loeffler ou gastroenterite eosinofílica.

A terceira fase (vasculítica) é caracterizada por uma vasculite sistémica acentuada, em que os sintomas gerais geralmente precedem o envolvimento dos vários órgãos por este processo<sup>22</sup>.

Um dos sistemas que é frequentemente afetado pela vasculite é o sistema nervoso periférico, com envolvimento dos *vasa vasorum* e desenvolvimento de mononeurite multiplex<sup>23</sup>. O trato GI é também afetado, tendo como manifestações a dor abdominal, gastroenterite ou mesmo um quadro de abdómen agudo<sup>24</sup>. O envolvimento

cardíaco pode apresentar-se como miocardite, insuficiência cardíaca, pericardite ou mesmo vasculite coronária e consequente isquemia miocárdica. Cerca de metade das mortes relacionadas com a SCS são causadas por lesões cardíacas<sup>25</sup>.

O sistema respiratório é envolvido em virtualmente todos os doentes, não só com asma na primeira fase clínica, mas também com infiltrados na radiografia de tórax, que estão presentes em 37 a 77% de todos os doentes. O derrame pleural também pode ser observado em até um terço dos doentes<sup>26-28</sup>.

A doença renal clinicamente significativa é menos frequente e menos grave que em outras formas de vasculite<sup>24</sup>.

## Subtipos de doença

Estudos recentes demonstraram a existência de duas populações diferentes de doentes com SCS. Os doentes ANCA positivos (40% nestes estudos) apresentam mais frequentemente manifestações relacionadas com a vasculite incluindo envolvimento renal e do sistema nervoso periférico, assim como hemorragia alveolar, púrpura e vasculite na biopsia. Os doentes ANCA negativos têm mais frequentemente manifestações relacionadas com a infiltração por eosinófilos, incluindo sintomas cardíacos, pulmonares e sistêmicos. A relevância destes achados na terapêutica e prognóstico da SCS não é ainda clara<sup>29</sup>.

## Achados laboratoriais e diagnóstico

O diagnóstico de SCS está geralmente dependente da análise histológica, embora esta possa ser desnecessária, se o doente apresentar eosinofilia e as manifestações clínicas típicas. As amostras de tecido mais frequentemente obtidas provêm do trato gastro-intestinal (enterocolite eosinofílica com vasculite granulomatosa ou necrotizante) e da pele, onde podem ser encontrados vários padrões de lesão (até no mesmo doente), incluindo granulomas extravasculares, vasculite leucocitoclástica e poliarterite nodosa cutânea.

As biopsias do nervo mostram frequentemente vasculite necrotizante epineural. O pulmão é também frequentemente biopsado, revelando padrões de asma brônquica, pneumonia eosinofílica e granulomatose extravascular<sup>30-32</sup>.

Os dois achados mais sugestivos e frequentes de SCS são vasculite necrotizante e granulomas extravasculares necrotizantes, com infiltrados eosinofílicos. Estes achados não são, no entanto, patognomónicos<sup>33</sup>.

Nas análises sanguíneas destaca-se um aumento dos marcadores de inflamação e uma eosinofilia periférica intensa. Os títulos de IgE e de fator reumatoide também estão frequentemente elevados. Os ANCA estão tipicamente presentes (40 a 70% dos doentes), mostrando um padrão peri-nuclear em quase todos os casos (p-ANCA)<sup>5</sup>.

O diagnóstico diferencial inclui a síndrome hipereosinofílica idiopática, a pneumonia eosinofílica crónica e várias outras formas de vasculite sistémica<sup>5,34,35</sup>.

## Tratamento

O tratamento da SCS é similar ao de várias outras vasculites de pequenos vasos. A base do tratamento são os

corticosteroides em doses elevadas que são geralmente iniciados numa dose de 1 mg/kg/dia (máx. 60 mg/dia) de prednisolona, mantida até ao controlo dos sintomas, com regressão lenta (durante um ano). Em doentes que apresentam fatores que predizem um mau prognóstico (envolvimento do sistema nervoso central, renal, cardíaco ou gastro-intestinal), a combinação de corticosteroides com ciclofosfamida produziu melhores resultados no controlo e manutenção da remissão<sup>6</sup>, comparativamente aos corticoides isolados e é assim recomendada para a indução de remissão pelas recomendações da European League Against Rheumatism (EULAR) para a abordagem das vasculites de pequenos e médios vasos. No caso de doença que não põe em risco a vida ou órgãos, o mesmo documento recomenda o uso de metotrexato como uma alternativa menos tóxica à ciclofosfamida. Para a manutenção de remissão é usada a combinação de corticoides em doses baixas com azatiopirina, leflunomida ou metotrexato<sup>36</sup>.

Os doentes que não respondem ou recidivam apesar da terapêutica adequada são sujeitos a outras terapêuticas, incluindo o micofenolato mofetil<sup>37</sup>, imunoglobulina humana intravenosa<sup>38</sup> e agentes biológicos incluindo o rituximab<sup>39</sup>, o interferão-alfa<sup>40,41</sup>, e o mepolizumab<sup>17,42</sup>.

## Prognóstico

Na ausência de tratamento, a SCS pode ser rapidamente fatal após o estabelecimento da vasculite. O tratamento com corticoides leva a uma resposta significativa em 90% dos doentes, embora cerca de 20% venham a necessitar de terapêutica citotóxica adicional.

O tratamento altera drasticamente o prognóstico dos doentes com SCS (até 90% de sobrevivência a um ano). No entanto, após a suspensão dos corticoides, observa-se recidiva em até 25% dos doentes nos primeiros cinco anos, sendo a asma e a sinusite as manifestações mais frequentes<sup>43</sup>. A maioria das recidivas apresenta uma boa resposta aos corticoides. A principal causa de morbilidade crónica em doentes com SCS é a doença neurológica<sup>37,43</sup>.

A mortalidade nos doentes com SCS é geralmente o resultado de envolvimento cardíaco ou GI, com miocardite, insuficiência cardíaca, pericardite, ou mesmo vasculite coronária no primeiro e hemorragia, perfuração ou necrose entero-cólica no segundo. O acidente vascular cerebral hemorrágico pode ser também uma causa de morte.

Através da análise de um elevado número de casos, Guillevin e colaboradores reconheceram cinco fatores associados a um pior prognóstico, quando presentes à altura do diagnóstico (cardiomiopatia, envolvimento do SNC, doença GI grave, insuficiência renal com creatinina superior a 1,58 mg/dl e proteinúria superior a 1 g/dia)<sup>44</sup>.

## Métodos

Foram incluídos todos os doentes internados num Serviço de Medicina Interna que cumpriam os critérios de diagnóstico da ACR para SCS, durante um período de 24 anos. As características clínicas, laboratoriais, imagiológicas e os dados do seguimento foram obtidos através da consulta dos processos clínicos.

**Tabela 1** Características clínicas dos doentes à altura do diagnóstico: (MM: mononeurite multiplex; PN: polineuropatia; RP: radiculopatia).

Doente	1	2	3	4
Idade	46	34	60	53
Gênero	F	M	F	M
Asma (anos)	+ (2)	+ (4)	+ (9)	+ (3)
Sinusite	+	+	+	+
Sintomas sistêmicos	+	+	+	+
Sistema nervoso periférico	MM	PN	PN	RP
Gastrointestinal	+	-	+	+
Cardiovascular	-	-	-	+
Renal	-	-	-	-
Pele	+	+	-	+

## Resultados

### Doentes

Foram incluídos quatro doentes (2H/2M), com uma idade média de 48 anos (34-60).

#### Resumos dos casos

**Doente 1.** Uma doente do sexo feminino, de 46 anos apresentou-se com perda de peso, parestesias, mialgias, artralguas e perda de força muscular nos membros inferiores no último mês e dor abdominal, diarreia, febre e sudorese noturna nos últimos quatro dias. Também se queixava de tosse produtiva e agravamento da dispneia nos últimos dias. Os antecedentes patológicos incluíam asma e sinusite nos últimos dois anos. O exame físico revelou lesões maculo-papulares no pé esquerdo, hiporreflexia generalizada e perda da força muscular nos membros inferiores. As análises sanguíneas mostraram eosinofilia marcada e a biópsia cutânea mostrou sinais de vasculite com eosinófilos nas paredes dos vasos. O tratamento com prednisolona oral em dose elevada e ciclofosfamida levou a uma rápida resposta e a doente manteve-se assintomática. Três anos mais tarde foi diagnosticada uma recidiva que foi tratada com o mesmo regime, com bons resultados.

**Doente 2.** Um doente do sexo masculino, de 34 anos foi internado devido a queixas de astenia, anorexia, mialgias difusas e perda de peso nas últimas três semanas. Também se queixava de dispneia, tosse produtiva e lesões cutâneas nos membros inferiores. Dos antecedentes destacava-se asma e doença dos seios paranasais com polipose há quatro anos. O exame físico foi compatível com polineuropatia. Os testes sanguíneos revelaram uma eosinofilia significativa e a TC torácica revelou um infiltrado pulmonar. A biópsia da pele mostrou aspetos de granuloma de Churg-Strauss e eosinófilos extravasculares. O tratamento com prednisolona em dose elevada causou uma melhoria rápida e significativa e o doente mantém-se em seguimento por asma controlada.

**Doente 3.** Uma doente do sexo feminino de 60 anos apresentou-se com dor e parestesia na mão esquerda e perna direita há uma semana e dor abdominal e diarreia há dois meses. Tinha-lhe sido diagnosticada asma e rinite há 9 anos. No exame neurológico apresentava ataxia e perda de força muscular nos membros inferiores. Os testes sanguíneos

mostraram eosinofilia marcada e a imagiologia torácica revelou infiltrados pulmonares migratórios. A biópsia da mucosa cólica foi compatível com colite eosinofílica. Foi tratada com prednisolona e gabapentina e posteriormente ciclofosfamida ev, mas manteve queixas neurológicas significativas. Isto levou ao uso de imunoglobulina humana EV com melhoria após 6 ciclos.

**Doente 4.** Doente do sexo masculino, de 53 anos com uma história de 4 meses de vasculite cutânea nos membros inferiores e dor abdominal e diarreia no último mês. Os antecedentes incluíam asma desde há 3 anos, alcoolismo até 18 meses antes e miocardiopatia dilatada com insuficiência cardíaca grave há dois anos. O exame físico mostrou hiporreflexia, hipostesia e petéquias nos membros inferiores. As análises ao sangue revelaram eosinofilia e uma TC dos seios paranasais mostrou sinais de sinusite. A biópsia da mucosa cólica foi compatível com colite eosinofílica e a biópsia cutânea revelou vasculite eosinofílica. O tratamento com prednisolona causou uma rápida melhoria de todas as queixas, mas o doente faleceu duas semanas após a alta, de causa indeterminada.

#### Descrição da casuística

**Características clínicas.** As características clínicas dos doentes estão resumidas na *tabela 1*.

Todos os doentes apresentavam envolvimento sistémico, pulmonar e do sistema nervoso. Os sintomas sistémicos incluíam febre, perda de peso e mialgias difusas. Todos os doentes tinham asma, e dois apresentavam também queixas de agravamento da dispneia e tosse produtiva. Embora apenas dois doentes se queixassem de parestesias, todos apresentavam alterações no exame neurológico, incluindo fraqueza muscular em dois doentes e hipoestesia nos quatro. O trato GI estava afetado em três doentes, com diarreia e dor abdominal.

Foram encontradas alterações cutâneas em três doentes (sinais de vasculite nos membros inferiores).

Apenas um doente tinha envolvimento cardíaco, que era provavelmente preexistente à SCS, uma vez que teve início antes de todos os sintomas, exceto a asma, e estava provavelmente associado ao abuso alcoólico. Não foram relatadas alterações renais, oftálmicas ou articulares em nenhum dos doentes. Não foram também descritas alterações do sistema nervoso central.

**Tabela 2** Características laboratoriais dos doentes (VS: velocidade de sedimentação eritrocitária; PCR: proteína C reativa – normal < 0,5; IgE: imunoglobulina E total; N/D: não disponível).

Doente	1	2	3	4
Leucócitos periféricos (cél/mm <sup>3</sup> )	26.500	19.100	44.200	15.800
Eosinófilos periféricos (cél/mm <sup>3</sup> )	10.600	8.800	35.300	7.800
VS (mm)	56	53	17	82
PCR (mg/dl)	N/D	5.9	3	9
Fator reumatóide (UI/ml)	N/D	0	2.650	301
IgE (UI/ml)	N/D	8.950	0	2.320
ANCA	N/D	Neg	Neg	Neg

**Antecedentes patológicos.** Dos antecedentes patológicos dos doentes realça-se o diagnóstico prévio de asma em todos eles, dois dos quais medicados com ARLs. Um dos doentes apresentava miocardiopatia dilatada com insuficiência cardíaca grave, provavelmente devida a alcoolismo crónico. **Alterações laboratoriais.** O resumo das características laboratoriais de todos os doentes é apresentado na [tabela 2](#).

Todos os doentes tinham leucocitose e eosinofilia à altura do diagnóstico, com os eosinófilos no sangue periférico a variar entre os 7800 e os 35.000 G/L. A velocidade de sedimentação eritrocitária estava elevada em três doentes. Os níveis de IgE foram quantificados em três doentes e estavam elevados em dois deles. Três doentes foram testados para ANCA, mas nenhum foi positivo.

Três doentes apresentavam alterações relevantes na radiografia de tórax, com apenas um mostrando os infiltrados migratórios geralmente associados à SCS. A TC torácica foi realizada em três doentes, revelando alterações tanto no interstício como nos grandes brônquios ([fig. 1](#)).

**Análise histológica.** Todos os doentes tiveram confirmação histológica do diagnóstico de vasculite. Dois foram sujeitos a biópsia cutânea, um a biópsia da mucosa cólica e o quarto foi sujeito a biópsia cutânea e da mucosa cólica. As biópsias da mucosa cólica mostraram aspetos de colite eosinofílica ativa

([fig. 2](#)) e as biópsias da pele revelaram aspetos de vasculite eosinofílica em dois doentes e o aspeto típico do granuloma de Churg-Strauss noutro.

**Tratamento.** Todos os doentes receberam tratamento com altas doses de corticoides sistémicos ( $\geq 1$  mg/kg/dia de prednisolona ou equivalente).

Observou-se uma resposta imediata e relevante em todos os doentes, com melhoria de todas as queixas exceto as neurológicas em dois a quatro dias. As queixas neurológicas obrigaram à adição de outro fármaco em três doentes, nomeadamente ciclofosfamida num caso, gabapentina noutro e gabapentina e ciclofosfamida seguidos de gabapentina e imunoglobulina humana EV noutro.

**Seguimento.** Nenhum dos doentes faleceu durante o internamento. Três estavam assintomáticos à altura da alta do hospital, 12 a 46 dias após a data de internamento. O outro doente manteve queixas neurológicas importantes (parestias dos membros superiores com perda de função).

Um dos doentes foi perdido para o seguimento após 3 anos. Outro faleceu duas semanas após a alta, em casa, provavelmente devido a agravamento da sua insuficiência cardíaca secundária a miocardiopatia dilatada que estava presente antes do diagnóstico de SCS. Os outros dois doentes mantêm-se em seguimento, um deles (doente 3) mantendo queixas de asma e parestesia intensas dos membros superiores que apenas melhoraram após 6 ciclos de imunoglobulina humana endovenosa. O outro doente (doente 2) mantém apenas queixas de asma.

**Recidivas.** Foi registada apenas uma recidiva, no doente 1, três anos após o diagnóstico, caracterizada por poliartralgias, lesões cutâneas e leucocitose com eosinofilia, todas com uma boa resposta à terapêutica com prednisolona e ciclofosfamida.

## Discussão

As características clínicas e demográficas dos nossos doentes são similares às de casuísticas previamente publicadas<sup>45-47</sup>.

O facto de dois dos doentes estarem medicados com ARLs antes do diagnóstico não é particularmente relevante, uma vez que esses fármacos são frequentemente prescritos a doentes com asma atópica, tal como os doentes com SCS. Uma discussão detalhada da associação entre ARLs e SCS está para além deste artigo e pode ser encontrada noutro local<sup>9</sup>.

É importante, no entanto, sublinhar a alta taxa de envolvimento neurológico nos nossos doentes, embora apenas um



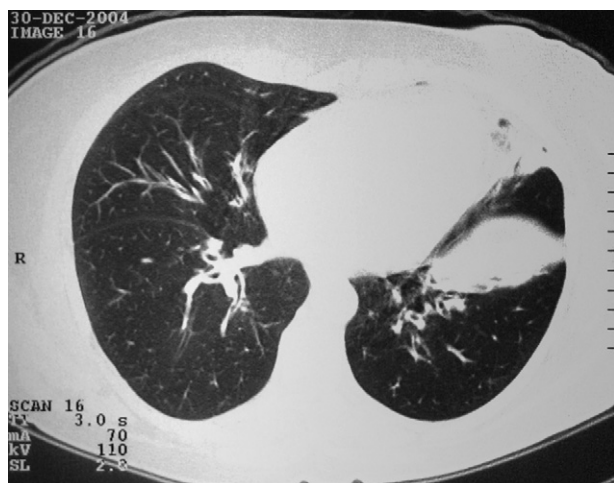

**Figura 1** Tomografia computadorizada de alta resolução do doente 1 mostrando um infiltrado parenquimatoso na língua e lobo inferior esquerdo e espessamento intersticial peribroncovascular.





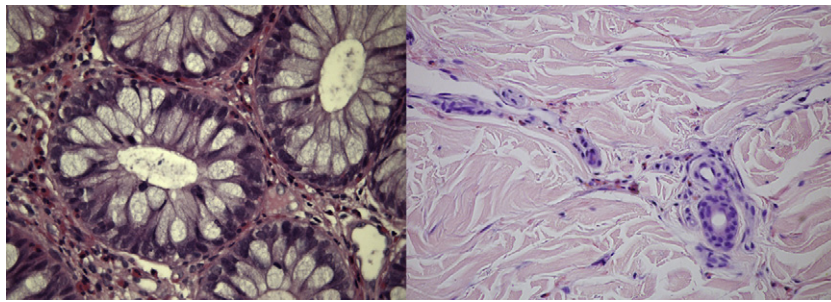

**Figura 2** Biopsias cólica (esquerda) e cutânea (direita) mostrando um infiltrado denso de eosinófilos na mucosa cólica e nas paredes dos vasos da pele (HE 400x).

demonstrasse o achado clássico de mononeurite multiplex. A radiculopatia já foi descrita previamente num doente com SCS, mas parece ser um achado raro<sup>48</sup>.

Considerando as análises sanguíneas, é de salientar que nenhum dos três doentes testados foi positivo para ANCA ao contrário da maioria das séries publicadas. Isto deve-se provavelmente ao pequeno número de doentes na nossa série.

As dificuldades no tratamento das complicações neurológicas são também relevantes, embora isto também já tenha sido referido noutras séries. Os bons resultados obtidos com o uso de imunoglobulina após a falha dos corticoides, gabapentina e ciclofosfamida já foram previamente descritos<sup>49</sup>.

Embora apenas estejam disponíveis dados de seguimento a longo prazo para dois doentes, a ausência de mortalidade durante o internamento está de acordo com o bom prognóstico reportado na literatura, após diagnóstico e terapêuticas atempadas e corretos. Embora um dos doentes tenha falecido duas semanas após a alta, tal aconteceu, provavelmente, devido à sua patologia cardíaca prévia.

Em conclusão, a SCS é uma doença rara, mas de fácil diagnóstico, caso exista um alto grau de suspeição. É importante que todos os clínicos que lidam com doentes com asma ou vasculite tenham conhecimento das características clínicas, imagiológicas e laboratoriais desta doença, uma vez que a terapêutica atempada e correta tem consequências importantes quer na qualidade de vida quer na sobrevivência.

## Conflito de interesses

Os autores declaram não haver conflito de interesses.

## Bibliografia

- Churg J, Strauss L. Allergic granulomatosis, allergic angiitis, and periarteritis nodosa. *Am J Pathol.* 1951;27:277–301.
- Masi AT, Hunder GG, Lie JT, Michel BA, Bloch DA, Arend WP, et al. The American College of Rheumatology 1990 criteria for the classification of Churg-Strauss syndrome (allergic granulomatosis and angiitis). *Arthritis Rheum.* 1990;33:1094–100.
- Watts RA, Lane SE, Bentham G, Scott DG. Epidemiology of systemic vasculitis: a ten-year study in the United Kingdom. *Arthritis Rheum.* 2000;43:414–9.
- Mahr A, Guillevin L, Poissonnet M, Ayme S. Prevalences of polyarteritis nodosa, microscopic polyangiitis, Wegener's granulomatosis, and Churg-Strauss syndrome in a French urban multiethnic population in 2000: a capture-recapture estimate. *Arthritis Rheum.* 2004;51:92–9.
- Sinico RA, Bottero P. Churg-Strauss angiitis. *Best Pract Res Clin Rheumatol.* 2009;23:355–66.
- Guillevin L, Jarrousse B, Lok C, Lhote F, Jais JP, Le Thi Huong Du D, et al. Longterm followup after treatment of polyarteritis nodosa and Churg-Strauss angiitis with comparison of steroids, plasma exchange and cyclophosphamide to steroids and plasma exchange. A prospective randomized trial of 71 patients. The Cooperative Study Group for Polyarteritis Nodosa. *J Rheumatol.* 1991;18:567–74.
- Grau RG. Churg-Strauss syndrome: 2005-2008 update. *Curr Rheumatol Rep.* 2008;10:453–8.
- Bibby S, Healy B, Steele R, Kumareswaran K, Nelson H, Beasley R. Association between leukotriene receptor antagonist therapy and Churg-Strauss syndrome: an analysis of the FDA AERS database. *Thorax.* 2010;65:132–8.
- Nathani N, Little MA, Kunst H, Wilson D, Thickett DR. Churg-Strauss syndrome and leukotriene antagonist use: a respiratory perspective. *Thorax.* 2008;63:883–8.
- Bili A, Condemi JJ, Bottone SM, Ryan CK. Seven cases of complete and incomplete forms of Churg-Strauss syndrome not related to leukotriene receptor antagonists. *J Allergy Clin Immunol.* 1999;104:1060–5.
- Wechsler ME, Wong DA, Miller MK, Lawrence-Miyasaki L. Churg-Strauss syndrome in patients treated with omalizumab. *Chest.* 2009;136:507–18.
- Hauser T, Mahr A, Metzler C, Coste J, Sommerstein R, Gross WL, et al. The leukotriene receptor antagonist montelukast and the risk of Churg-Strauss syndrome: a case-crossover study. *Thorax.* 2008;63:677–82.
- Schnabel A, Csernok E, Braun J, Gross WL. Inflammatory cells and cellular activation in the lower respiratory tract in Churg-Strauss syndrome. *Thorax.* 1999;54:771–8.
- Tsukadaira A, Okubo Y, Kitano K, Horie S, Momose T, Takashi S, et al. Eosinophil active cytokines and surface analysis of eosinophils in Churg-Strauss syndrome. *Allergy Asthma Proc.* 1999;20:39–44.
- Peen E, Hahn P, Lauwers G, Williams Jr RC, Gleich G, Kephart GM. Churg-Strauss syndrome: localization of eosinophil major basic protein in damaged tissues. *Arthritis Rheum.* 2000;43:1897–900.
- Hellmich B, Csernok E, Gross WL. Proinflammatory cytokines and autoimmunity in Churg-Strauss syndrome. *Ann N Y Acad Sci.* 2005;1051:121–31.
- Moosig F, Butherus K, Hellmich B, Gross WL. Mepolizumab, A Humanized Anti-IL5 Antibody. Has Steroid-Sparing Potential In Churg-Strauss Syndrome. *Arthritis Rheum.* 2010;62 Suppl 10:2203.

18. Kiene M, Csernok E, Muller A, Metzler C, Trabandt A, Gross WL. Elevated interleukin-4 and interleukin-13 production by T cell lines from patients with Churg-Strauss syndrome. *Arthritis Rheum.* 2001;44:469–73.
19. Tsurikisawa N, Saito H, Tsuburai T, Oshikata C, Ono E, Mitomi H, et al. Differences in regulatory T cells between Churg-Strauss syndrome and chronic eosinophilic pneumonia with asthma. *J Allergy Clin Immunol.* 2008;122:610–6.
20. Saito H, Tsurikisawa N, Tsuburai T, Oshikata C, Akiyama K. Cytokine production profile of CD4+ T cells from patients with ative Churg-Strauss syndrome tends toward Th17. *Int Arch Allergy Immunol.* 2009;149 Suppl 1:61–5.
21. Falk RJ, Terrell RS, Charles LA, Jennette JC. Antineutrophil cytoplasmic autoantibodies induce neutrophils to degranulate and produce oxygen radicals in vitro. *Proc Natl Acad Sci U S A.* 1990;87:4115–9.
22. Lanham JG, Elkon KB, Pusey CD, Hughes GR. Systemic vasculitis with asthma and eosinophilia: a clinical approach to the Churg-Strauss syndrome. *Medicine (Baltimore).* 1984;63:65–81.
23. Finsterer J. Neurological manifestations of Churg-Strauss syndrome. *Eur J Neurol.* 2010;17:524–5.
24. abril A, Calamia KT, Cohen MD. The Churg Strauss syndrome (allergic granulomatous angiitis): review and update. *Semin Arthritis Rheum.* 2003;33:106–14.
25. Dennert RM, van Paassen P, Schalla S, Kuznetsova T, Alzand BS, Staessen JA, et al. Cardiac involvement in Churg-Strauss syndrome. *Arthritis Rheum.* 2010;62:627–34.
26. Frankel SK, Cosgrove GP, Fischer A, Meehan RT, Brown KK. Update in the diagnosis and management of pulmonary vasculitis. *Chest.* 2006;129:452–65.
27. Kim YK, Lee KS, Chung MP, Han J, Chong S, Chung MJ, et al. Pulmonary involvement in Churg-Strauss syndrome: an analysis of CT, clinical, and pathologic findings. *Eur Radiol.* 2007;17:3157–65.
28. Alberts WM. Pulmonary manifestations of the Churg-Strauss syndrome and related idiopathic small vessel vasculitis syndromes. *Curr Opin Pulm Med.* 2007;13:445–50.
29. Pagnoux C, Guillevin L. Churg-Strauss syndrome: evidence for disease subtypes? *Curr Opin Rheumatol.* 2010;22:21–8.
30. Geraldes L, Todo-Bom A, Loureiro C. Airways inflammation evaluation, Upper and lower airways. *Rev Port Pneumol.* 2009;15:443–60.
31. Guerra M, Miranda JA, Leal F, Vouga L. Interstitial lung disease: diagnostic accuracy and safety of surgical lung biopsy. *Rev Port Pneumol.* 2009;15:433–42.
32. Melo N, Figueiredo S, Morais A, Moura CS, Pinho P, Bastos P, et al. Open lung biopsy in patients on mechanical ventilation with suspected diffuse lung disease. *Rev Port Pneumol.* 2009;15:1211–8.
33. Churg A. Recent advances in the diagnosis of Churg-Strauss syndrome. *Mod Pathol.* 2001;14:1284–93.
34. Valente C, Andre S, Catarino A, Loureiro M, Fontes Baganha M. Idiopathic chronic eosinophilic pneumonia-a clinical case report. *Rev Port Pneumol.* 2008;14:551–9.
35. Bento A, Arrobas AM. Asthma and its differential diagnoses. *Rev Port Pneumol.* 2009;15:1185–91.
36. Mukhtyar C, Guillevin L, Cid MC, Dasgupta B, de Groot K, Gross W, et al. EULAR recommendations for the management of primary small and medium vessel vasculitis. *Ann Rheum Dis.* 2009;68:310–7.
37. Cohen P, Pagnoux C, Mahr A, Arene JP, Mouthon L, Le Guern V, et al. Churg-Strauss syndrome with poor-prognosis factors: A prospective multicenter trial comparing glucocorticoids and six or twelve cyclophosphamide pulses in forty-eight patients. *Arthritis Rheum.* 2007;57:686–93.
38. Taniguchi M, Tsurikisawa N, Higashi N, Saito H, Mita H, Mori A, et al. Treatment for Churg-Strauss syndrome: induction of remission and efficacy of intravenous immunoglobulin therapy. *Allergol Int.* 2007;56:97–103.
39. Pepper RJ, Fabre MA, Pavesio C, Gaskin G, Jones RB, Jayne D, et al. Rituximab is effective in the treatment of refractory Churg-Strauss syndrome and is associated with diminished T-cell interleukin-5 production. *Rheumatology (Oxford).* 2008;47:1104–5.
40. Metzler C, Schnabel A, Gross WL, Hellmich B. A phase II study of interferon-alpha for the treatment of refractory Churg-Strauss syndrome. *Clin Exp Rheumatol.* 2008;26(3 Suppl 49): S35–40.
41. Metzler C, Csernok E, Gross WL, Hellmich B. Interferon-alpha for maintenance of remission in Churg-Strauss syndrome: a long-term observational study. *Clin Exp Rheumatol.* 2010;28(1 Suppl 57):24–30.
42. Kim S, Marigowda G, Oren E, Israel E, Wechsler ME. Mepolizumab as a steroid-sparing treatment option in patients with Churg-Strauss syndrome. *J Allergy Clin Immunol.* 2010;125: 1336–43.
43. Ribi C, Cohen P, Pagnoux C, Mahr A, Arene JP, Lauque D, et al. Treatment of Churg-Strauss syndrome without poor-prognosis factors: a multicenter, prospective, randomized, open-label study of seventy-two patients. *Arthritis Rheum.* 2008;58:586–94.
44. Guillevin L, Lhote F, Gayraud M, Cohen P, Jarrousse B, Lortholary O, et al. Prognostic factors in polyarteritis nodosa and Churg-Strauss syndrome, A prospective study in 342 patients. *Medicine (Baltimore).* 1996;75:17–28.
45. Keogh KA, Specks U. Churg-Strauss syndrome: clinical presentation, antineutrophil cytoplasmic antibodies, and leukotriene recetor antagonists. *Am J Med.* 2003;115:284–90.
46. Sinico RA, Di Toma L, Maggiore U, Bottero P, Radice A, Tosoni C, et al. Prevalence and clinical significance of antineutrophil cytoplasmic antibodies in Churg-Strauss syndrome. *Arthritis Rheum.* 2005;52:2926–35.
47. Sable-Fourtassou R, Cohen P, Mahr A, Pagnoux C, Mouthon L, Jayne D, et al. Antineutrophil cytoplasmic antibodies and the Churg-Strauss syndrome. *Ann Intern Med.* 2005;143:632–8.
48. Sehgal M, Swanson JW, DeRemee RA, Colby TV. Neurologic manifestations of Churg-Strauss syndrome. *Mayo Clin Proc.* 1995;70:337–41.
49. Levy Y, Uziel Y, Zandman GG, Amital H, Sherer Y, Langevitz P, et al. Intravenous immunoglobulins in peripheral neuropathy associated with vasculitis. *Ann Rheum Dis.* 2003;62:1221–3.