

Case report
Opis przypadkuCite as: Białek W, Rudzki S, Iberszer P, Wronecki L: Granulomatous prostatitis after intravesical immunotherapy mimicking prostate cancer. *J Ultrason* 2016; 16: 404–410.Submitted: 06.07.2015
Accepted: 25.10.2015**Granulomatous prostatitis after intravesical immunotherapy mimicking prostate cancer****Ziarniniakowe zapalenie stercza po immunoterapii dopęcherzowej imitujące raka stercza**Waldemar Białek^{1,2}, Sławomir Rudzki², Paweł Iberszer³, Lech Wronecki⁴¹ Department of Urology, 1st Military Hospital, Lublin, Poland² Department of General and Transplant Surgery and Nutritional Treatment, Medical University of Lublin, Poland³ Department of Urology, Railway Hospital in Lublin, Poland⁴ Department of Clinical Pathomorphology, Medical University of Lublin, PolandCorrespondence: Waldemar Białek, Department of Urology, 1st Military Hospital, Al. Racławickie 23, 20-049 Lublin, Poland; tel. +48 26 118 32 13; e-mail: wald@mp.pl

DOI: 10.15557/JoU.2016.0040

Key wordsgranulomatous
prostatitis,
prostate biopsy,
transrectal
ultrasound**Słowa kluczowe**ziarniniakowe
zapalenie stercza,
biopsja stercza,
ultrasonografia
przezodbytnicza**Abstract**

Intravesical immunotherapy with attenuated strains of *Mycobacterium bovis* is a widely used therapeutic option in patients with non-muscle-invasive transitional cell carcinoma of the bladder. A rare complication of intravesical therapy with the Bacillus Calmette-Guérin vaccine is granulomatous prostatitis, which due to increasing levels of prostate-specific antigen and abnormalities found in transrectal examination of the prostate may suggest concomitant prostate cancer. A case of extensive granulomatous prostatitis in a 61-year-old patient which occurred after the first course of a well-tolerated Bacillus Calmette-Guérin therapy is presented. Due to abnormalities found in rectal examination and an abnormal transrectal ultrasound image of the prostate with extensive infiltration mimicking neoplastic hyperplasia a core biopsy of the prostate was performed. Histopathological examination revealed inflammatory infiltration sites of tuberculosis origin.

Streszczenie

Immunoterapia dopęcherzowa oparta na podawaniu atenuowanych szczepów *Mycobacterium bovis* jest szeroko stosowaną opcją terapeutyczną u pacjentów z przejściowonabłonkowym rakiem pęcherza moczowego nienaciekającym mięśniówki. Rzadkim powikłaniem dopęcherzowej terapii szczepionką *Bacillus Calmette-Guérin* jest ziarniniakowe zapalenie stercza, które ze względu na narastanie swoistego antygenu sterczowego oraz nieprawidłowości w badaniu przezodbytniczym stercza może sugerować współistnienie raka stercza. Przedstawiono przypadek rozległego ziarniniakowatego zapalenia stercza u 61-letniego pacjenta, które wystąpiło po pierwszym kursie dobrze tolerowanej terapii *Bacillus Calmette-Guérin*. Z powodu nieprawidłowego badania *per rectum* oraz obrazu stercza w USG przezodbytniczym z rozległym naciekiem naśladującym rozrost nowotworowy wykonano biopsję rdzeniową stercza. Badanie histopatologiczne ujawniło nacieki zapalne pochodzenia gruźliczego.

Case report

A 61-year-old patient attended a consultation in a urology clinic due to complaints associated with the lower urinary tract. Digital rectal examination (DRE) revealed a slightly enlarged non-painful prostate gland with normal density and smooth contours. Prostate-specific antigen (PSA) level was 2.1 ng/ml. A urine test revealed 10–15 red blood cells/hpf.

The patient reported polyuria during the day and nocturia as well as persistent urgency with a normal urine stream. In an abdominal ultrasound scan no abnormalities were found in the upper urinary tract. Due to the lack of effects of solifenacin therapy the patient was scheduled for a cystoscopy. A 5-millimeter papillomatous lesion was found near the left ureteral orifice. Transurethral en bloc electroresection of the lesion was performed. Samples from the suspicious posterior wall mucosa were also taken.

Histopathological examination of samples from the tumor revealed: "Urothelial carcinoma high-grade pT1, total resection of the lesion". In addition, *carcinoma in situ* was diagnosed in samples taken from the posterior wall of the urinary bladder. The patient was scheduled for intravesical immunotherapy. Due to the size of the primary lesion (5 mm) and the radicality of the original resection no repeated transurethral electroresection of the tumor of the bladder (re-TURT) was performed.

Bacillus Calmette-Guérin (BCG) vaccine therapy was started 5 weeks after transurethral resection of the tumor (TURT). The vaccine was an attenuated strain of *Mycobacterium bovis* (Onco BCG 100 formulation, Biofarm, Lublin, Poland, containing at least 300 million live, attenuated mycobacteria of the Brazilian *Moreau* substrain dissolved in saline in 1 ampoule of 100 mg). An induction course was introduced – 6 instillations were administered in weekly intervals. After the first 2 doses the patient reported increases in body temperature of up to 37.5°C as well as urgency episodes.

After 6 weeks from the completion of the induction course cystoscopy and urine cytology were performed and no abnormalities were found.

During a follow-up visit in a urology clinic DRE revealed a very hard non-painful left prostatic lobe with an uneven surface, which was suspected of neoplastic hyperplasia. In line with the European Association of Urology Guidelines⁽¹⁾, the patient was scheduled for a core biopsy of the prostate based on rectal examination results, despite a low PSA level (2.1 ng/ml in the pre-operative period). In the group of patients with PSA in the range of 2.1–3 ng/ml the risk of prostate cancer diagnosis is 23.9% (European Association of Urology Guidelines)⁽¹⁾. The biopsy was conducted 3 months after BCG therapy completion.

Twelve samples in total were collected under local anesthesia, including heterogeneously hypoechoic foci located in the peripheral zone on the left side. Histopathological examination revealed multifocal low-grade prostatic intraepithelial neoplasia (LG-PIN) in the right lobe of the

Opis przypadku

Pacjent w wieku 61 lat, konsultowany w poradni urologicznej z powodu dolegliwości z dolnych dróg moczowych. W badaniu DRE (*digital rectal examination* – przezodbytnicze palpacyjne badanie stercza) stwierdzono nieznacznie powiększony, niebolesny gruczoł krokowy o prawidłowej spistości i gładkich zarysach. Stężenie PSA (*prostate-specific antigen* – swoisty antygen sterczowy) 2,1 ng/ml. W analizie moczu erytrocyty 10–15 wpw.

Pacjent zgłaszał częstomocz dzienny i nykturię oraz uporczywe parcia naglące, przy prawidłowym strumieniu moczu. W badaniu USG jamy brzusznej nie stwierdzono nieprawidłowości w zakresie górnych dróg moczowych. Biorąc pod uwagę brak efektów terapii solifenacyną, pacjenta zakwalifikowano do cystoskopii, podczas której znaleziono 5-milimetrową zmianę brodawkowatą, położoną w okolicy ujścia moczowodu lewego. Wykonano przezcewkową elektroresekcję zmiany, usuwając ją *en bloc*. Pobrano również wycinki z podejrzanej śluzówki ściany tylnej.

W badaniu histopatologicznym wycinków z guza stwierdzono „*Urothelial carcinoma high-grade pT1*, zmiana usunięta doszczętnie”. Ponadto rozpoznano *carcinoma in situ* w wycinkach pobranych ze ściany tylnej pęcherza moczowego. Pacjenta zakwalifikowano do immunoterapii dopęcherzowej. Ze względu na wielkość zmiany pierwotnej (5 mm) i radykalność resekcji pierwotnej nie wykonano re-TURT (powtórna elektroresekcja przezcewkowa guza pęcherza).

Terapię z użyciem szczepionki BCG (*Bacillus Calmette-Guérin*), stanowiącej atenuowany szczep *Mycobacterium bovis* (preparat Onco BCG 100, Biofarm, Lublin, zawierający w 1 amp. 100 mg co najmniej 300 mln żywych, atenuowanych prątków podszczepu brazylijskiego *Moreau*, rozpuszczonego w soli fizjologicznej), rozpoczęto 5 tygodni po TURT. Zastosowano kurs indukcyjny: 6 wlewk podawanych w odstępach cotygodniowych. Po 2 pierwszych dawkach pacjent zgłaszał zwyżki temperatury ciała do 37,5°C oraz pojawiały się parcia naglące.

Po 6 tygodniach od zakończenia kursu indukcyjnego wykonano cystoskopię oraz badanie cytologiczne moczu, nie stwierdzając nieprawidłowości.

W trakcie wizyty kontrolnej w poradni urologicznej badanie DRE ujawniło, że lewy płat stercza jest bardzo twardy, o nierównej powierzchni, niebolesny, podejrzany o rozrost nowotworowy. Zgodnie z wytycznymi Europejskiego Towarzystwa Urologicznego (European Association of Urology Guidelines)⁽¹⁾ pacjenta zakwalifikowano do biopsji rdzeniowej stercza na podstawie wyniku badania *per rectum* pomimo niskiego stężenia PSA (2,1 ng/ml w okresie przedoperacyjnym). W grupie pacjentów z PSA w zakresie 2,1–3 ng/ml ryzyko wykrycia raka stercza wynosi 23,9% (European Association of Urology Guidelines)⁽¹⁾. Biopsję wykonano 3 miesiące po zakończeniu terapii BCG.

Pobrano w znieczuleniu miejscowym łącznie 12 wycinków, uwzględniając ogniska o niejednorodnie obniżonej echoge-

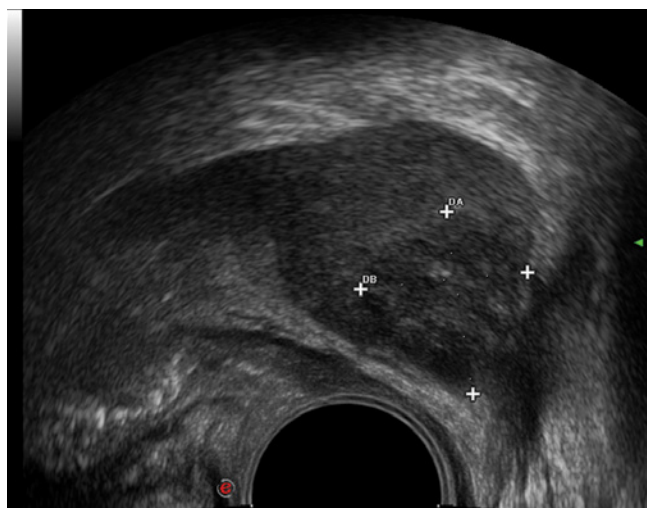

Fig. 1. Transrectal ultrasound of the prostate. Endorectal 9 MHz end-fire probe. Sagittal view. Hypoechoic lesion (22 mm × 20 mm) located in the peripheral zone on the left corresponds with a hard nodule

Ryc. 1. Ultrasonografia przezodbytnicza stercza. Głowica end-fire 9 MHz. Obraz w projekcji strzałkowej. Ognisko hipoechogeniczne o wymiarach 22 mm × 20 mm, położone w strefie obwodowej stercza po stronie lewej odpowiada twardemu guzkowi w badaniu per rectum



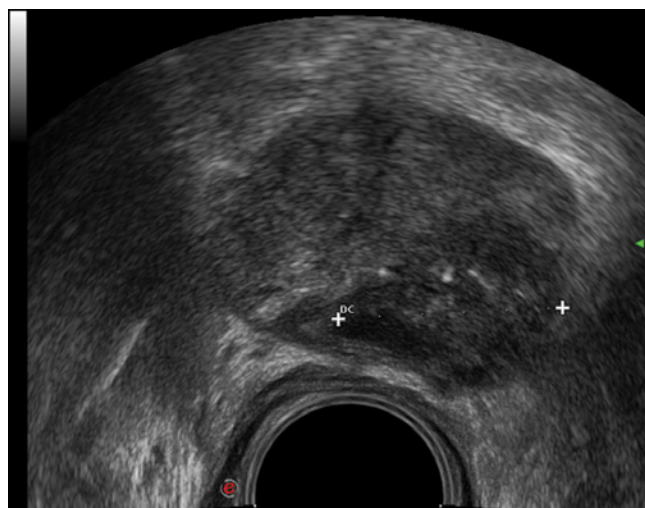

Fig. 2. Transrectal ultrasound of the prostate. Endorectal 9 MHz end-fire probe. Transverse view. Bulky hypoechoic lesion originating from the peripheral zone of the left prostatic lobe

Ryc. 2. Ultrasonografia przezodbytnicza stercza. Głowica end-fire 9 MHz. Obraz w projekcji poprzecznej. W strefie obwodowej po stronie lewej rozległe ognisko hipoechogeniczne

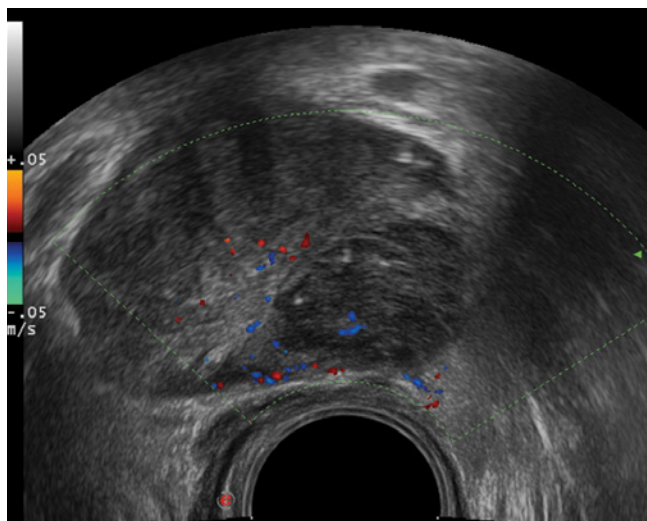

Fig. 3. Transrectal ultrasound of the prostate. Endorectal 9 MHz end-fire probe. Transverse view. Color Doppler examination demonstrating blood flow within the suspicious lesion

Ryc. 3. Ultrasonografia przezodbytnicza stercza. Głowica end-fire 9 MHz. Obraz w projekcji poprzecznej. Badanie w opcji dopplera kolorowego. Obraz przepływu krwi w obrębie ogniska podejrzanego

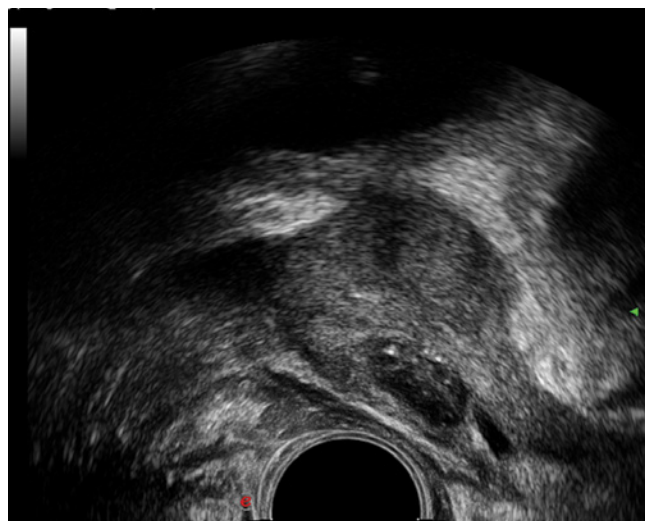

Fig. 4. Transrectal ultrasound of the prostate. Endorectal 9 MHz end-fire probe. Sagittal view. Hypoechoic lesion reaching beyond the midline part of the prostate

Ryc. 4. Ultrasonografia przezodbytnicza stercza. Głowica end-fire 9 MHz. Obraz w projekcji strzałkowej. Ognisko podejrzané przekracza płaszczyznę pośrodkową stercza

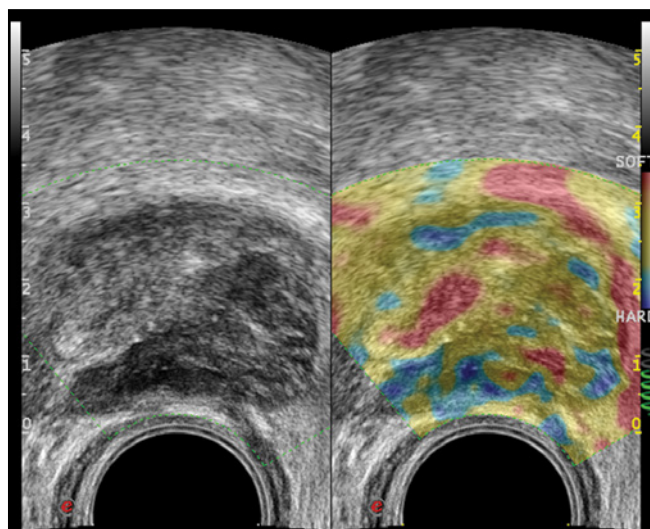

Fig. 5. Transrectal ultrasound of the prostate. Endorectal 9 MHz end-fire probe. Transverse view. Elastography mode. Hypoechoic lesion in grayscale is heterogeneously hard in elastography mode

Ryc. 5. Ultrasonografia przezodbytnicza stercza. Głowica end-fire 9 MHz. Obraz w projekcji poprzecznej. Opcja elastograficzna. Ognisko hipoechogeniczne w skali szarości charakteryzuje się niejednorodnie wzmożoną spistością w opcji elastograficznej

prostate, while *prostatitis chronica granulomatosa cum necrosi coagulativa telarum* was found in samples from the right lobe, indicating a serious suspicion of tuberculosis origin of the lesions. The patient received consultation in a tuberculosis clinic; however, no indications were found for anti-tuberculosis treatment.

The patient was prescribed with ofloxacin to be taken twice daily for 3 weeks. Eight months after TURT cystoscopy, DRE and TRUS were conducted and samples were taken from lesions with suspected cancer relapse. Rectal examination after 2 months from the biopsy revealed a non-painful, very hard left lobe of the prostate with an uneven surface. TRUS conducted in a reference center revealed an enlarged prostate of 45.6 ml in volume. The peripheral zone on the left, the apex of the prostate in the midline and the area of the membranous urethra on the left were hypoechoic (Fig. 1, 2, 3, 4, 5). Fine hyperechoic foci with the largest one characterized by reverberations (probably gas) were found (Fig. 6). Adenomatous enlargement of the transitional and central zones was observed. Seminal vesicles were without abnormalities.

In line with the European Association of Urology Guidelines, due to the presence of a high-grade neoplasm in the original TURT the patient underwent cystoscopy every 3 months. Liquid-based urine cytology was also regularly performed due to the original diagnosis of *carcinoma in situ*.

In histopathological examination of samples taken during flexible cystoscopy low-grade intraurothelial neoplasia was found in a 1-millimeter sample taken from the neck/left wall

niczności wypełniające strefę obwodową po stronie lewej. W badaniu histopatologicznym w płacie prawym stercza stwierdzono wieloogniskowo LG-PIN (*prostatic intraepithelial neoplasia, low-grade* – neoplazja śródnabłonkowa stercza niższego stopnia), natomiast w wycinkach z płata lewego *prostatitis chronica granulomatosa cum necrosi coagulativa telarum* – poważne podejrzenie tła gruczolowego zmian. Pacjent był konsultowany w poradni leczenia gruźlicy, nie znaleziono jednak wskazań do leczenia przeciwgruźliczego.

Pacjentowi zalecono przyjmowanie ofloksacyny 2 razy dziennie przez 3 tygodnie. Osiem miesięcy po TURT wykonano cystoskopię, DRE i TRUS; pobrano wycinki z ognisk podejrzanych o wznowę nowotworową. W badaniu *per rectum* wykonanym 2 miesiące po biopsji stwierdzono, że lewy płat stercza jest bardzo twardy, o nierównej powierzchni, niebolesny. W badaniu TRUS wykonanym w ośrodku referencyjnym stwierdzono powiększony stercz, o objętości 45,6 ml. Strefa obwodowa po stronie lewej, szczyt stercza pośrodkowo oraz okolica cewki błonistej po stronie lewej hipoechogeniczne (ryc. 1, 2, 3, 4, 5). Drobne ogniska hiperechogeniczne z rewerberacjami (prawdopodobnie gaz) w największym ognisku (ryc. 6). Strefy przejściowa i centralna gruczolakowato powiększone. Pęcherzyki nasienne bez zmian.

Zgodnie z wytycznymi Europejskiego Towarzystwa Urologicznego ze względu na obecność nowotworu *high-grade* w pierwotnej TURT pacjent był poddawany ocenie cystoskopowej co 3 miesiące. Wykonywano również regularnie cytologię cienkowsarstwową moczu z uwagi na pierwotnie stwierdzone *carcinoma in situ*.

W badaniu histopatologicznym wycinków pobranych w trakcie cystoskopii giętkiej stwierdzono w 1-milimetro-

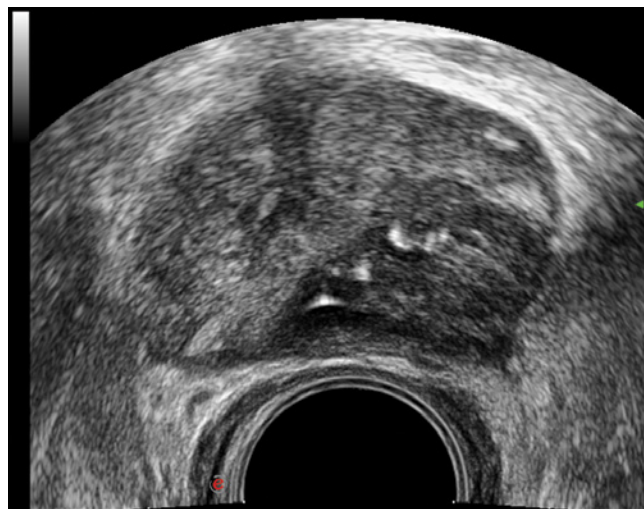

Fig. 6. Transrectal ultrasound of the prostate. Endorectal 9 MHz end-fire probe. Transverse view. Reverberation bands found within the nodule

Ryc. 6. Ultrasonografia przezodbytnicza stercza. Głowica end-fire 9 MHz. Obraz w projekcji poprzecznej. Ogniska rewerberacji w obrębie guza

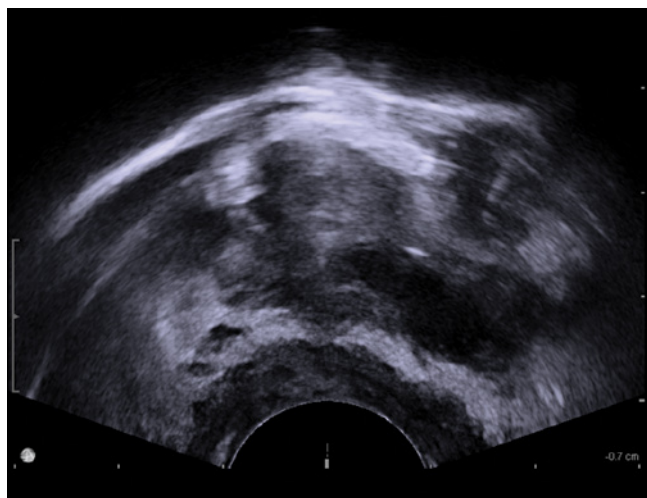

Fig. 7. Transrectal ultrasound of the prostate. Endorectal 12 MHz probe. Transverse view. Extraprostatic infiltration at the prostatic apex on the left side

Ryc. 7. Ultrasonografia przezodbytnicza stercza. Głowica 12 MHz. Obraz w projekcji poprzecznej. Nacieki pozasterczowy w okolicy szczytu stercza po stronie lewej

and posterior wall. A relatively intense chronic inflammatory infiltration with epitheloid cell granuloma was observed in a sample from a polypous mucosa of the prostatic urethra.

In rectal examination performed 9 months after TURT the prostate was very hard on the left side. Transrectal ultrasound scan revealed a peripheral zone on the left side filled with hypoechoic foci with signs of extraprostatic infiltration (Fig. 7, 8). A core biopsy of the prostate was conducted under neurovascular bundle block. Three samples each were taken bilaterally from the base and four samples each were taken bilaterally from the apex (Fig. 9, 10).

The histopathological report stated the following: “*Inflammatione chronica partim granulomatosa et cum necrose focali* in samples from the base of the left lobe. *Inflammatione chronica partim granulomatosa et cum necrose focali* in the apex of the left lobe” (Fig. 11).

During a follow-up visit in a clinic 14 months after TURT rectal examination revealed a very hard, non-painful left lobe of the prostate. The patient did not report complaints associated with the lower urinary tract. Cystoscopy did not reveal any foci with suspected neoplastic hyperplasia. Blood PSA level was 2.4 ng/ml. The result of a liquid-based cytology of urine sediment was negative.

Discussion and conclusions

BCG therapy is currently the most effective immunotherapy method used for the treatment of non-muscle-invasive transitional cell carcinoma of the bladder. Due to the common use of this type of therapy urologists are aware of the most frequent adverse reactions occurring during the therapy, both local and systemic ones⁽²⁾.

wym wycinku pobranym z szyi/ściany lewej oraz ze ściany tylnej *low-grade intraurothelial neoplasia*. W wycinku z polipowatej śluzówki cewki sterczowej wykazano dość znacznie nasilony nacieki przewlekłego zapalenia z ziarninakiem nabłonkowatokomórkowym.

W badaniu *per rectum* wykonanym 9 miesięcy po TURT stercz bardzo twardy po stronie lewej. W USG przezodbytniczym strefa obwodowa po stronie lewej wypełniona przez ogniska hipoechogeniczne, z cechami nacieku pozasterczowego (ryc. 7, 8). W znieczuleniu pęczków naczyniowo-nerwowych wykonano biopsję rdzeniową stercza. Pobrano po trzy wycinki z podstawy obustronnie oraz po cztery wycinki ze szczytu obustronnie (ryc. 9, 10).

W raporcie histopatologicznym podano: w wycinkach z podstawy płata lewego *inflammatione chronica partim granulomatosa et cum necrose focali*. W szczycie płata lewego *inflammatione chronica partim granulomatosa et cum necrose focali* (ryc. 11).

Podczas wizyty kontrolnej w poradni 14 miesięcy po podaniu TURT w badaniu *per rectum* stwierdzono bardzo twardy, niebolesny lewy płat stercza. Pacjent nie zgłaszał dolegliwości z dolnych dróg moczowych. W cystoskopii bez obecności ognisk podejrzanych o rozrost nowotworowy. Stężenie PSA we krwi – 2,4 ng/ml. Cytologia osadu moczu LBC (*liquid base cytology* – metoda cytologii cienkowarstwowej na podłożu płynnym) – ujemna.

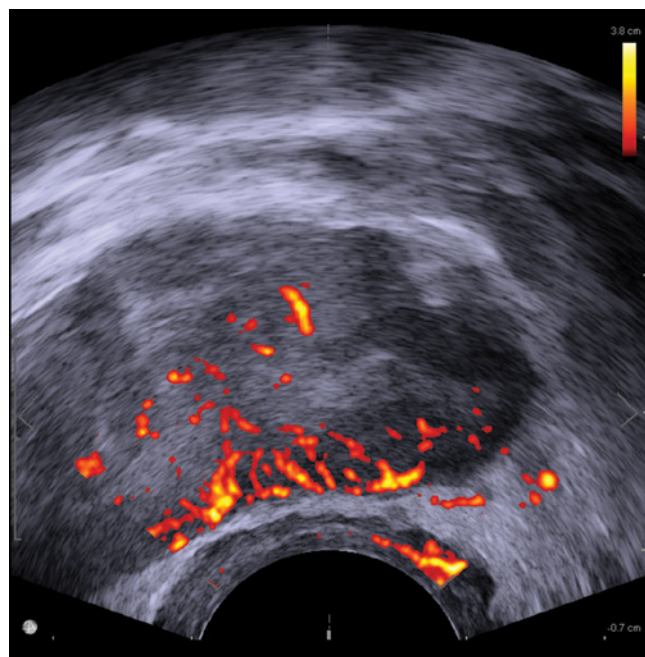

Fig. 8. Transrectal ultrasound of the prostate. Endorectal 12 MHz probe. Transverse view. Power Doppler image before the second biopsy

Ryc. 8. Ultrasonografia przezodbytnicza stercza. Głowica 12 MHz. Obraz w projekcji poprzecznej. Obraz w opcji dopplera mocy przed drugą biopsją

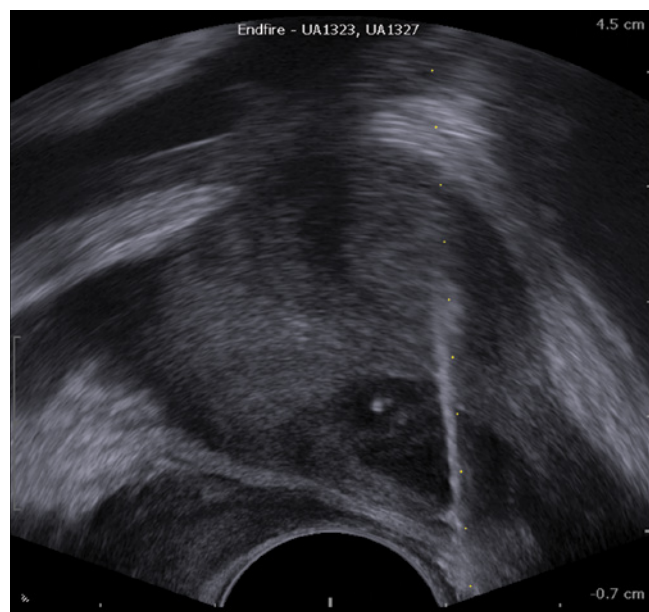

Fig. 9. Transrectal ultrasound of the prostate. Endorectal 12 MHz end-fire probe. Sagittal view. Biopsy of the suspicious lesion

Ryc. 9. Ultrasonografia przezodbytnicza stercza. Głowica end-fire 12 MHz. Obraz w projekcji strzałkowej. Biopsja ogniska podejrzanego

Granulomatous prostatitis of tuberculosis origin is an exceptionally rare complication of intravesical therapy. In approximately 40% of cases an increased PSA level is observed as a result of intravesical instillations⁽³⁾. Symptomatic, mycobacterial prostatitis, which requires a 3-month antimycobacterial drug therapy, may be accompanied by symptoms of irritation in the lower urinary tract, pain in the perineum, episodes of hematuria towards the end of micturition, sterile purulent discharge from the urethra and compromised fertility. Histopathological assessment of samples taken from the prostate is recommended if elevated PSA levels persist for more than 3 months. However, no algorithm of optimal treatment has been determined for the cases in which granulomatous prostatitis with little or no symptoms is diagnosed⁽⁴⁾. Immunotherapy should be stopped and antimycobacterial treatment should be considered⁽⁵⁾.

In the present case the patient was referred for a core biopsy of the prostate due to a justified suspicion of concomitant bladder and prostate cancer. In the early follow-up period the presence of a hard or even very hard, non-painful lesion was determined already after an induction course of BCG, while no signs of prostatitis were observed.

Gray-scale, Doppler and elastography ultrasound scans showed a hypoechoic lesion with irregular contours, distinct blood flow and significantly increased density, which did not lose sonographic signs of malignant hyperplasia and even seemed to infiltrate the extraprostatic area despite the discontinuation of the intravesical therapy.

An atypical finding for a prostate ultrasound image were fine hyperechoic foci with reverberation bands dispersed in the hypoechoic lesion, which could have corresponded to necrotic foci found in biopsy specimens.

Omówienie i wnioski

Terapia BCG jest obecnie najskuteczniejszą metodą immunoterapii stosowaną w leczeniu nienaciekającego mięśniówki przejściowonabłonkowego raka pęcherza moczowego. Ze względu na jej powszechne stosowanie urolodzy są świadomi najczęstszych objawów niepożądanych towarzyszących terapii, zarówno miejscowych, jak i ogólnych⁽²⁾.

Ziarniniakowe zapalenie stercza o podłożu gruźliczym jest wyjątkowo rzadkim powikłaniem immunoterapii dopęcherzowej. W około 40% przypadków w związku z wlewkami dopęcherzowymi obserwuje się wzrost PSA⁽³⁾. Symptomatycznemu, prątkowemu zapaleniu stercza, które wymaga 3-miesięcznej kuracji lekami przeciwprątkowymi, mogą towarzyszyć objawy podrażnieniowe z dolnych dróg moczowych, ból w kroczu, epizody krwiomoczu pod koniec mikcji, jałowy ropny wyciek z cewki moczowej oraz upośledzenie płodności. Zaleca się przeprowadzenie oceny histopatologicznej wycinków ze stercza w przypadku utrzymywania się podwyższonego PSA przez ponad 3 miesiące. Nie ustalono jednak schematu optymalnego leczenia w przypadku stwierdzenia bez- lub skąpoobjawowego ziarniniakowego zapalenia stercza⁽⁴⁾. Należy zakończyć immunoterapię oraz rozważyć leczenie przeciwprątkowe⁽⁵⁾.

W opisywanym przypadku kierowano pacjenta na biopsję rdzeniową stercza z powodu uzasadnionego podejrzenia współistnienia raka pęcherza moczowego oraz raka stercza. We wczesnym okresie obserwacji tylko po indukcyj-

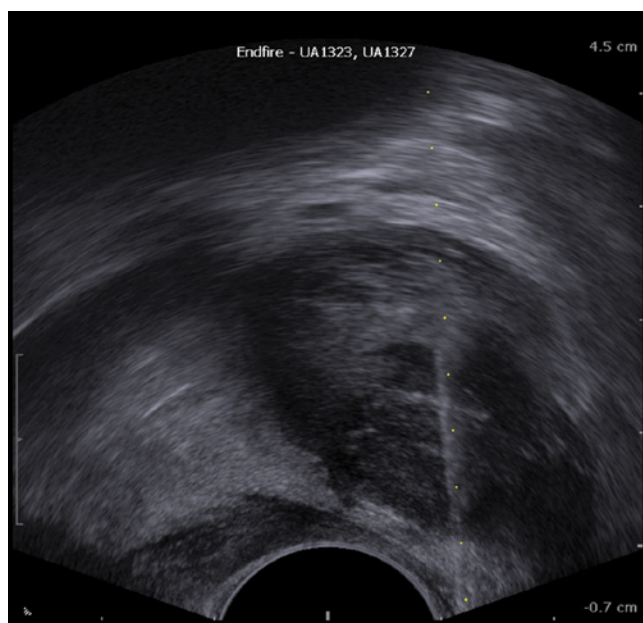

Fig. 10. Transrectal ultrasound of the prostate. Endorectal 12 MHz end-fire probe. Sagittal view. Biopsy of the suspicious lesion infiltrating periprostatic fatty tissue

Ryc. 10. Ultrasonografia przezodbytnicza stercza. Głowica end-fire 12 MHz. Obraz w projekcji strzałkowej. Biopsja ogniska podejrzanego, które nacieka tkankę tłuszczową okołosterczową

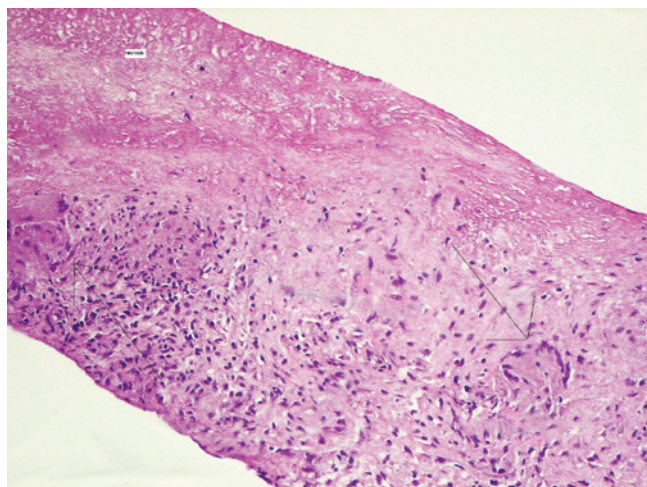

Fig. 11. Core biopsy of the prostate. Necrosis (upper left) and two multinucleated Langhans-type giant cells (arrows) are visible

Ryc. 11. Wycinek z biopsji rdzeniowej stercza. Ognisko martwicy w lewym górnym rogu preparatu oraz dwa ogniska wielojądrowych komórek olbrzymich typu Langhansa

Unfortunately, transrectal ultrasound imaging does not offer sufficient ability to differentiate between hypoechoic lesions of inflammatory and/or neoplastic nature⁽⁶⁾.

Although rectal examination performed before the instillations demonstrated only enlargement of the prostate that suggested benign, adenomatous hyperplasia, unfortunately, a transrectal ultrasound scan was not performed at the time which could have been the point of reference for images of the prostate obtained after induction BCG therapy. Therefore, in our opinion, not only thorough physical examination, but also imaging of the prostate is justified in patients referred for intravesical therapy, since it allows for comparison of the condition of the prostate with the image from before the therapy.

Conflict of interest

Authors do not report any financial or personal connections with other persons or organizations, which might negatively affect the contents of this publication and/or claim authorship rights to this publication.

References / Piśmiennictwo

1. Heidenreich A, Bastian PJ, Bellmunt J, Bolla M, Joniau S, van der Kwast T *et al.*: European Association of Urology: EAU guidelines on prostate cancer. Part 1: screening, diagnosis, and local treatment with curative intent-update 2013. *Eur Urol* 2014; 65: 124–137.
2. Koya MP, Simon MA, Soloway MS: Complications of intravesical therapy for urothelial cancer of the bladder. *J Urol* 2006; 175: 2004–2010.
3. Leibovici D, Zisman A, Chen-Levy Z, Cypel H, Siegel YI, Fajtelovich S *et al.*: Elevated prostate specific antigen serum levels after intravesical instillation of bacillus Calmette-Guerin. *J Urol* 2000; 164: 1546–1549.
4. LaFontaine PD, Middleman BR, Graham SD Jr, Sanders WH: Incidence of granulomatous prostatitis and acid-fast bacilli after intravesical BCG therapy. *Urology* 1997; 49: 363–366.
5. Joaquim A, Custódio S, Pimentel FL, Matos JF, Peixoto V, Faria AL *et al.*: Bacillary prostatitis after intravesical immunotherapy: a rare adverse effect. *Case Rep Oncol* 2012; 5: 80–83.
6. Szopiński T, Nowicki A, Záfura F, Gołabek T, Chłosta P: Novel trends in transrectal ultrasound imaging of prostate gland carcinoma. *J Ultrason* 2014; 14: 306–319.

nym kursie BCG stwierdzono obecność twardego lub nawet bardzo twardego niebolesnego ogniska, nie obserwując cech zapalenia stercza.

W badaniu ultrasonograficznym w skali szarości, w opcji dopplerowskiej oraz elastograficznej, obserwowano hipoechogeniczną zmianę o nieregularnych obrysach, z wyraźnym przepływem krwi, o znacznie wzmożonej spoistości, która pomimo zaprzestania terapii dopęcherzowej nie traciła ultrasonograficznych cech rozrostu złośliwego, a nawet wydawała się naciekać pozasterczowo.

Nietypowym dla stercza znaleziskiem ultrasonograficznym były drobne ogniska hiperechogeniczne z pasmami rewerberacji rozproszone w zmianie hipoechogenicznej, które mogły odpowiadać ogniskom martwicy znajdowanym w preparatach z biopsji.

Niestety ultrasonografia przezodbytnicza ma zbyt małą zdolność różnicowania zmian o obniżonej echogeniczności o charakterze zapalnym i/lub nowotworowym⁽⁶⁾.

Chociaż w badaniu *per rectum* wykonanym przed wlewami stwierdzano jedynie powiększenie stercza sugerujące jego łagodny, gruczolakowaty rozrost, to niestety nie wykonano wówczas przezodbytniczego badania ultrasonograficznego, do którego można by było później odnosić obrazy stercza uzyskane po indukcyjnej terapii BCG. W naszej opinii wydaje się zatem zasadne wykonywanie nie tylko gruntownego badania fizykalnego, lecz także obrazowania stercza u pacjentów kierowanych na terapię dopęcherzową, aby możliwe było porównywanie stanu stercza z obrazem sprzed terapii.

Konflikt interesów

Autorzy nie zgłaszają żadnych finansowych ani osobistych powiązań z innymi osobami lub organizacjami, które mogłyby negatywnie wpłynąć na treść publikacji oraz rościć sobie prawo do tej publikacji.