

Article

« Nécrolyse épidermique : mécanisme de l'apoptose des kératinocytes »

Jean-Claude Roujeau, Kristel Gélard et Armand Bensussan

M/S : médecine sciences, vol. 22, n° 2, 2006, p. 188-191.

Pour citer cet article, utiliser l'information suivante :

URI: <http://id.erudit.org/iderudit/012390ar>

DOI: 10.7202/012390ar

Note : les règles d'écriture des références bibliographiques peuvent varier selon les différents domaines du savoir.

Ce document est protégé par la loi sur le droit d'auteur. L'utilisation des services d'Érudit (y compris la reproduction) est assujettie à sa politique d'utilisation que vous pouvez consulter à l'URI <https://apropos.erudit.org/fr/usagers/politique-dutilisation/>

Érudit est un consortium interuniversitaire sans but lucratif composé de l'Université de Montréal, l'Université Laval et l'Université du Québec à Montréal. Il a pour mission la promotion et la valorisation de la recherche. Érudit offre des services d'édition numérique de documents scientifiques depuis 1998.

Pour communiquer avec les responsables d'Érudit : info@erudit.org

> Les syndromes de Stevens-Johnson et de Lyell sont regroupés sous le nom de nécrolyse épidermique. Il s'agit de maladies bulleuses mucocutanées aiguës, rares mais extrêmement graves, provoquées le plus souvent par une « allergie » médicamenteuse. Le mécanisme conduisant à la mort par apoptose brutale et disséminée des cellules de l'épithélium de la peau et des muqueuses a longtemps été un mystère. Les connaissances accumulées suggèrent toutefois l'existence d'un phénomène de cytotoxicité lymphocytaire dirigé contre des cellules épidermiques, reconnues comme étrangères après fixation du médicament inducteur de la réaction sur certaines molécules HLA de classe I. Tout semble se passer comme s'il s'agissait d'un rejet aigu d'une greffe d'épiderme. <

Nécrolyse épidermique

Mécanisme de l'apoptose des kératinocytes

Jean-Claude Roujeau, Kristel Gélard,
 Armand Bensussan



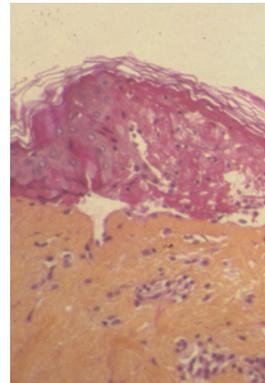

Service de Dermatologie
 et Inserm U.659,
 Hôpital Henri Mondor,
 Université Paris XII,
 Faculté de Médecine,
 8, rue du Général Sarraill,
 94010 Créteil Cedex, France.
jean-claude.roujeau@hmn.ap-hop-paris.fr

atypique à *Mycoplasma pneumoniae*.

Dès les premières descriptions de la nécro-

lyse épidermique toxique (NET) en 1956 [3], Lyell insistait sur l'existence paradoxale d'une nécrose de toute l'épaisseur de l'épiderme sur des surfaces étendues que rien ne semblait expliquer dans l'analyse histologique de la peau malade. Il n'y avait ni altération des vaisseaux du derme, ni infiltrat cellulaire et, plus tard, on ne retrouverait pas non plus de dépôts d'immunoglobulines ou de complément : aucun indice des mécanismes inflammatoires habituellement présents dans les autres maladies cutanées n'était donc visible au site des lésions. De ce paradoxe est née l'hypothèse d'un mécanisme original et mystérieux. Un demi-siècle plus tard, le mystère n'est pas totalement éclairci, mais des progrès importants ont été réalisés dans l'étude de la physiopathologie de la NET, grâce à de nouvelles approches cellulaires et moléculaires.

Le soupçon d'un mécanisme immunologique

Si Lyell avait souligné que « toxique » qualifiait, dans son esprit, le retentissement grave de la maladie et ne préjugait pas de ses mécanismes, la fréquence des origines médicamenteuses de la pathologie a fait évoquer une toxicité directe des médicaments en cause. Cette

La nécrolyse épidermique est une maladie rare et grave, caractérisée par une destruction brutale de l'épithélium des muqueuses et de l'épiderme. Son incidence annuelle est de 2/million en Europe. On parle de syndrome de Stevens-Johnson quand l'atteinte de l'épiderme est limitée, et de syndrome de Lyell quand elle dépasse 30 % de la surface corporelle [1]. La régénération d'un épiderme normal est rapide (15 à 21 jours), mais l'étendue des décollements met en jeu le pronostic vital dans ce laps de temps, surtout en cas d'atteinte muqueuse diffuse atteignant la trachée et les bronches.

Des études d'observation, cas-témoins, ont établi que la cause la plus fréquente de ces réactions est une « allergie » médicamenteuse, bien établie dans environ 60 % des cas, plausible dans environ 30 %. La liste des médicaments impliqués au moins une fois est très longue, mais moins de dix produits rendent compte de près de la moitié des cas survenant en Europe [2]. Il n'existe parfois aucun médicament suspect, ni même aucune exposition médicamenteuse : quelques uns de ces cas d'apparence idiopathique ont été expliqués par l'existence d'une infection, notamment de pneumopathie

Article reçu le 21 juin 2005, accepté le 13 juillet 2005.

hypothèse a facilement été écartée, en raison de l'absence de relation nette avec la dose et surtout de la chronologie de la réaction. Celle-ci débute en moyenne une dizaine de jours après le début de la prise d'un nouveau médicament. Les exceptionnels cas de récurrence sont tous survenus dans les 2 à 3 jours suivant une nouvelle exposition au médicament inducteur. Cette réaction accélérée, malgré une dose cumulée beaucoup plus faible, est incompatible avec une toxicité directe. En revanche, elle est très évocatrice d'un phénomène de mémoire immunologique, et donc d'une réponse lymphocytaire spécifique.

Des cas de NET, compliquant des greffes de moelle osseuse allogénique dans le cadre d'une réaction aiguë du greffon contre l'hôte (aGVH), ont été rapportés dans les années 80 [4] : une réaction immunitaire dirigée contre les cellules épithéliales pouvait donc conduire à un aspect clinique de NET. Dans les années 90, plusieurs équipes ont appliqué des techniques d'immunomarquage de la membrane des lymphocytes sur des biopsies cutanées de NET : les résultats ont montré qu'il existait dans le derme et dans l'épiderme un infiltrat lymphocytaire plus important que ce que laissait soupçonner les colorations en histologie conventionnelle (Figure 1). Ces lymphocytes en excès étaient des lymphocytes T, en majorité CD4⁺ (T auxiliaires) dans le derme, et surtout CD8⁺ (T cytotoxiques) dans l'épiderme [5, 6]. Ces observations, de même que celle de phénomènes de *satellite cell necrosis*, suggéraient que la destruction de l'épiderme pouvait être provoquée par des lymphocytes cytotoxiques, comme dans une GVH [7].

Mort cellulaire par apoptose

En 1996, il était établi que la mort des cellules épidermiques de la NET était due à une apoptose diffuse, déjà détectable

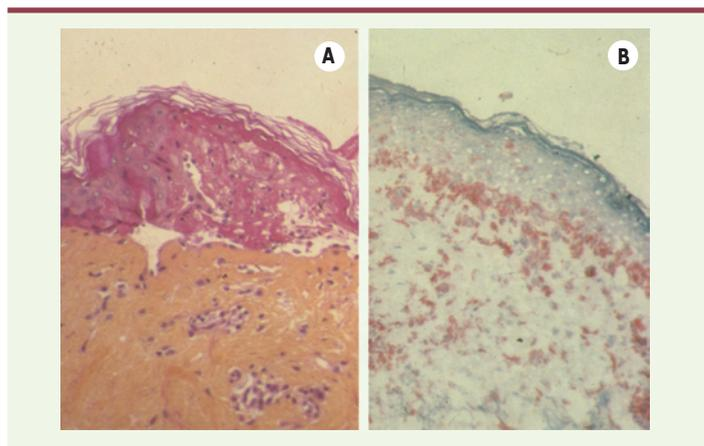

Figure 1. Destruction et détachement de l'épiderme (nécrose épidermique) sans infiltration patente de cellules inflammatoires. Un immunomarquage (anti-CD3) de lésions précoces montre un infiltrat lymphocytaire T plus important que suspecté.

dans l'épiderme périlésionnel d'apparence encore normale [8]. Cela a été confirmé par plusieurs équipes [9-11], mais les opinions quant aux mécanismes de cette apoptose ont rapidement divergé.

Le premier médiateur incriminé a été le TNF α (*tumor necrosis factor α*), retrouvé en concentration élevée au site des lésions par immunomarquage dans l'épiderme [9], dans le liquide de bulles [12] et dans le sang des malades [13]. Cependant, la concentration de TNF dans les bulles de NET était plus faible que dans des bulles provoquées par des anticorps antimembrane basale, sans nécrose de l'épiderme [14]. Cette hypothèse a conduit à un essai thérapeutique randomisé, en double aveugle, du thalidomide, considéré comme un puissant anti-TNF : l'essai a dû être prématurément interrompu en raison d'une surmortalité significative chez les patients traités par thalidomide [13]. Ce résultat clinique négatif n'excluait cependant pas totalement une implication possible du TNF, dont les concentrations sériques n'avaient pas été abaissées chez les malades de cet essai.

Plus récemment, c'est à Fas/CD95, récepteur membranaire de mort programmée et à son ligand, Fas-L, que l'on a attribué l'apoptose de la NET. L'équipe de Lars French à Genève (Suisse) a en effet montré que des fragments d'épiderme nécrosé de malades atteints de NET induisaient *in vitro* l'apoptose de la lignée lymphocytaire T Jurkat, très sensibles à l'apoptose médiée par Fas [10]. Les cellules épidermiques exprimaient anormalement Fas-L sur leur membrane, et l'apoptose des cellules Jurkat était inhibée par un anticorps bloquant Fas. On savait déjà que les cellules épidermiques expriment normalement Fas, et qu'elles sont capables d'exprimer également Fas-L après stimulation par l'interféron γ et/ou diverses situations de « stress ». La même étude trouvait des concentrations anormalement élevées de Fas-Ligand soluble (sFas-L) dans le sérum de malades atteints de NET ; elle montrait également que des kératinocytes en culture, exprimant normalement Fas, entraient en apoptose sous l'effet de Fas-Ligand recombinant [10]. En leur temps, ces résultats ont été considérés comme la preuve du rôle essentiel de Fas dans l'apoptose de la NET : l'hypothèse privilégiée était alors celle d'une apoptose contagieuse conduisant au « suicide collectif » des kératinocytes, qui expriment simultanément Fas et son ligand.

Il manquait cependant un point important pour que cette hypothèse puisse être acceptée d'enthousiasme comme elle le fût : s'il était établi que l'expression de Fas-L sur la membrane des kératinocytes leur permettait de tuer des cellules lymphoïdes très sensibles, il n'était pas établi qu'ils puissent pour autant induire leur propre apoptose ou celle d'autres kératinocytes.

Comme celle du TNF, l'hypothèse de Fas a induit immédiatement la réalisation d'un essai de traitement capable de bloquer l'interaction Fas-Fas-L ; *in vitro*, les immunoglobulines humaines normales inhibaient l'apoptose des cellules Jurkat par l'épiderme nécrotique de NET. On a donc traité plusieurs dizaines de patients atteints de NET par des perfusions de fortes doses d'immunoglobulines humaines normales. Les premiers résultats ont été considérés comme très encourageants [10, 15], mais n'ont pas été confirmés dans les études ultérieures mieux structurées [16-18].

Des résultats contradictoires ont par ailleurs été obtenus sur le rôle de Fas et Fas-L. Une équipe n'a pas retrouvé la présence de

Fas-L sur les cellules épidermiques, mais du sFas-L dans le sérum de malades atteints de NET, tandis que, *in vitro*, une préparation commerciale de sFas-L de même que de faibles dilutions du sérum des malades induisaient l'apoptose de kératinocytes en culture [11]. Les auteurs n'expliquaient cependant pas un étrange paradoxe de leurs résultats : la concentration de sFas-L dans le sérum était 10^3 fois plus faible que celle nécessaire pour que sFas-L purifié entraîne l'apoptose des kératinocytes.

D'autres équipes ont suggéré que l'expression de Fas-L sur la membrane des kératinocytes était plus un mécanisme de défense contre les cellules inflammatoires qu'une source de dissémination de l'apoptose dans l'épiderme [19]. En outre, l'expression de Fas/CD95 n'était pas retrouvée constamment dans l'épiderme lésionnel de NET, et sa présence était le plus souvent restreinte aux seules cellules basales [20]. Ces observations étaient difficilement compatibles avec un rôle majeur de Fas dans une apoptose qui affecte l'épiderme sur toute sa hauteur, et pas seulement dans les couches basales.

Cytotoxicité spécifique

La dernière décennie a été marquée par la production de nombreux clones de lymphocytes T humains spécifiques de médicaments. Ces clones ont été obtenus à partir des lymphocytes sanguins de malades ayant présenté divers types de réactions « allergiques » médicamenteuses. Après stimulation répétée en culture, des clones ont pu être obtenus contre une grande variété de médicaments. C'est la preuve indéniable que ces molécules, habituellement de petite taille, peuvent être immunogènes chez l'homme. C'est aussi un outil incomparable pour étudier les mécanismes de reconnaissance et de réponse des lymphocytes au médicament [21].

Pour notre part, nous avons travaillé sur les lymphocytes présents dans le liquide s'accumulant sous l'épiderme nécrotique. Ce liquide de bulle, malheureusement peu abondant, est un outil précieux, car riche en cellules

inflammatoires dont il est légitime de penser qu'elles contribuent ou viennent de contribuer aux lésions [7]. Ces cellules sont des monocytes/macrophages et des lymphocytes T, en proportion variable. Les lymphocytes T ont très majoritairement un phénotype de cellules effectrices cytotoxiques [7, 22] ; nous avons montré qu'elles sont effectivement fonctionnellement cytotoxiques et, chez 4 sur 6 malades explorés, nous avons pu démontrer une cytotoxicité spécifique du médicament suspecté [23, 24]. Cette cytotoxicité est analogue à celle induite par des lymphocytes T cytotoxiques classiques (CTL) : restriction par les molécules HLA de classe I et médiation par le système perforine/granzyme. Sans aucune stimulation préalable, ces CTL tuent, en présence du médicament, aussi bien les kératinocytes que les lymphocytes autologues (Figure 2). À la différence des cellules cibles lymphocytaires, les kératinocytes ne sont sensibles à la lyse qu'après activation par l'interféron γ , qui permet d'augmenter significativement l'expression des molécules HLA de classe I. On retrouve donc au site des lésions des cellules effectrices identiques à celles d'un rejet aigu de greffe ou d'une GVH aiguë. L'originalité est celle d'une réaction spécifique du médicament, et non des molécules HLA allogéniques. Elle est aussi dans l'atteinte prédominante des épithéliums de revêtement, alors que d'autres organes cibles de la GVH aiguë sont peu ou pas touchés.

La question aujourd'hui est de savoir si la cytotoxicité spécifique médiée par le système perforine/granzyme peut, à elle seule, induire une apoptose aussi massive de tout l'épiderme, ou s'il existe un ou plusieurs mécanismes d'amplification impliquant, par exemple, Fas-L, TNF α , TRAIL (*TNF-related apoptosis inducing ligand*) ou d'autres médiateurs de l'apoptose, produits par des cellules immunitaires ou par les kératinocytes. Il n'y a pas encore de réponse claire à cette question. Il y a bien dans le liquide de bulle de NET des concentrations élevées de TNF α , de sFas-L et d'IFN γ , mais les cellules mononucléées présentes dans les bulles, analysées en RT-PCR, ne produisent que de l'IFN γ , à l'exclusion du TNF α et de sFas-L [25] : ces deux cytokines inductrices d'apoptose sont donc probablement issues des kératinocytes.

Les lymphocytes cytotoxiques produits dans un modèle de culture mixte allogénique induisent précocement (2-4 heures) l'apoptose des cellules cibles *via* le système perforine/granzyme, mais également une apoptose plus tardive par un mécanisme dépendant de Fas [26]. Cependant, dans des modèles murins de GVH aiguë, la cytotoxicité restreinte par le CMH de classe I est presque exclusivement dépendante du système perforine/granzyme [26] : Fas et Fas-L ne semblent pas y jouer de rôle.

Enfin, une équipe japonaise a montré, dans un modèle de souris transgéniques, que des CTL dirigées contre un antigène anormalement exprimé par les kératinocytes pou-

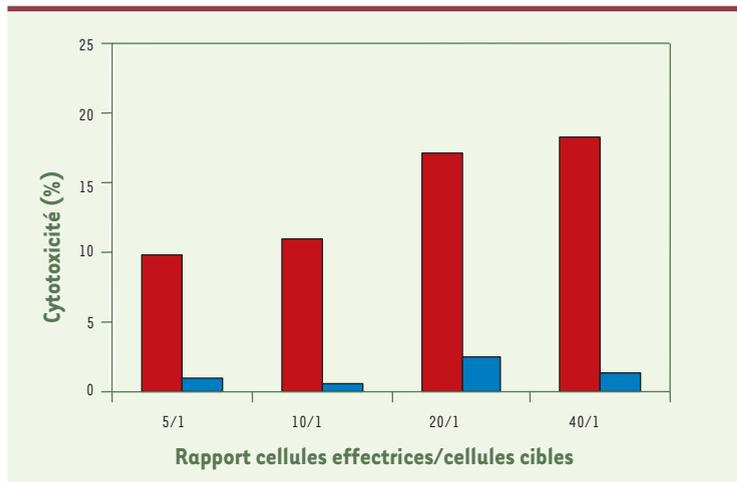

Figure 2. Une cytotoxicité spécifique du médicament. Des cellules présentes dans le liquide de bulles d'un patient atteint de nécrose épidermique sont mises en présence de lymphocytes du même patient : ces derniers sont cytotoxiques en présence du médicament inducteur (barres rouges), mais pas en son absence (barres bleues).

vaiant induire des lésions épidermiques en tous points semblables à la nécrolyse épidermique [27].

Si l'on ne peut donc pas exclure l'intervention dans la NET de cytokines pro-apoptotiques, ces cytokines ne semblent pas indispensables aux hypothèses que l'on peut proposer aujourd'hui pour le mécanisme de la NET.

Conclusions et perspectives

Les réactions enregistrées au cours de la nécrolyse épidermique semblent fortement liées à certaines molécules HLA de classe I, relativement rares, sans doutes variables selon le médicament inducteur, comme cela a été suggéré par deux publications montrant une association extrêmement forte entre la nécrolyse épidermique et HLA B : B1502 pour la carbamazépine [28], B5801 pour l'allopurinol [29]. Le médicament pourrait se fixer à ces molécules au sein de l'épiderme, et déclencher alors une réaction « allogénique » à un HLA qui n'est plus reconnu comme appartenant au soi, expliquant en cela la violence de la réponse CTL. L'IFN γ produit par ces CTL augmenterait la sensibilité à la lyse des kératinocytes devenus « étrangers », entraînant la production de TNF α par les kératinocytes et l'expression de Fas-L sur leur membrane. Il est ainsi probable que, plutôt que de participer uniquement au « suicide collectif » des cellules épidermiques, le TNF α et Fas-L pourraient contribuer à la limitation du processus en induisant l'apoptose des lymphocytes cytotoxiques. Si cela se confirmait, il pourrait être plus dangereux qu'utile de traiter la NET en cherchant à inhiber le TNF α ou Fas-L, l'approche thérapeutique de la NET s'orientant alors plutôt vers la neutralisation fonctionnelle des lymphocytes T cytotoxiques spécifiques du médicament. \diamond

SUMMARY

Epidermal necrolysis : mechanisms of keratinocyte apoptosis

Toxic epidermal necrolysis and Stevens-Johnson syndrome are acute and severe adverse reaction to drugs, characterized by the widespread destruction of the epithelium of the skin and mucous membranes. This destruction by massive apoptosis leads to a clinical pattern of epidermal necrolysis resembling second degree burns, with sheets of necrotic epidermis detached from the underlying dermis. The mechanisms of acute and extensive destruction of the skin are not yet fully understood. At the onset of the reaction blisters develop from the fluid that accumulates between the dead epidermis and the dermis. High concentrations of mononuclear cells are present in this blister fluid, principally CD8 T-lymphocytes that may exhibit a drug specific MHC class I restricted cytotoxicity against autologous cells. The intervention of soluble mediators such as TNF α , perforin/granzyme, or Fas-Ligand may be necessary for amplifying the apoptosis of keratinocytes. A strong association between epidermal necrolysis to certain drugs and rare HLA-B genotypes suggests that direct interaction between these drugs and HLA-B molecules may initiate a reaction resembling the acute rejection of allogeneic epidermis. \diamond

RÉFÉRENCES

1. Bastuji-Garin S, Rzany B, Stern RS, et al. Clinical classification of cases of toxic epidermal necrolysis, Stevens-Johnson syndrome, and erythema multiforme. *Arch Dermatol* 1993 ; 129 : 92-6.
2. Roujeau JC, Kelly JP, Naldi L, et al. Medication use and the risk of Stevens-Johnson syndrome or toxic epidermal necrolysis. *N Engl J Med* 1995 ; 333 : 1600-7.
3. Lyell A. Toxic epidermal necrolysis : an eruption resembling scalding of the skin. *Br J Dermatol* 1956 ; 68 : 355-61.
4. Merat Y, Saurat JH. Clues to pathogenesis of toxic epidermal necrolysis. *Int J Dermatol* 1985 ; 24 : 165-8.
5. Miyauchi H, Hosokawa H, Akaeda T, et al. T-cell subsets in drug-induced toxic epidermal necrolysis. Possible pathogenic mechanism induced by CD8-positive T cells. *Arch Dermatol* 1991 ; 127 : 851-5.
6. Villada G, Roujeau JC, Clerici T, et al. Immunopathology of toxic epidermal necrolysis. Keratinocytes, HLA-DR expression, Langerhans cells, and mononuclear cells : an immunopathologic study of five cases. *Arch Dermatol* 1992 ; 128 : 50-3.
7. Correia O, Delgado L, Ramos JP, et al. Cutaneous T-cell recruitment in toxic epidermal necrolysis, further evidence of CD8+ lymphocyte involvement. *Arch Dermatol* 1993 ; 129 : 466-8.
8. Paul C, Wolkenstein P, Adle H, et al. Apoptosis as a mechanism of keratinocyte death in toxic epidermal necrolysis. *Br J Dermatol* 1996 ; 134 : 710-4.
9. Paquet P, Nikkels A, Arrese JE, et al. Macrophages and tumor necrosis factor alpha in toxic epidermal necrolysis. *Arch Dermatol* 1994 ; 130 : 605-8.
10. Viard I, Wehrli P, Bullani R, et al. Inhibition of toxic epidermal necrolysis by blockade of CD95 with human intravenous immunoglobulin. *Science* 1998 ; 282 : 490-3.
11. Abe R, Shimizu T, Shibaki A, et al. Toxic epidermal necrolysis and Stevens-Johnson syndrome are induced by soluble Fas Ligand. *Am J Pathol* 2003 ; 162 : 1515-20.
12. Paquet P, Pierard GE. Soluble fractions of tumor necrosis factor alpha, interleukin-6 and their receptors in toxic epidermal necrolysis : a comparison with second-degree burns. *Int J Mol Med* 1998 ; 1 : 459-62.
13. Wolkenstein P, Latarjet J, Roujeau JC, et al. Randomised comparison of thalidomide versus placebo in toxic epidermal necrolysis. *Lancet* 1998 ; 352 : 1586-9.
14. Rhodes LE, Hashim IA, McLaughlin PJ, Friedmann PS. Blister fluid cytokines in cutaneous inflammatory bullous disorders. *Acta Dermatol Venereol* 1999 ; 79 : 288-90.
15. Trent JT, Kirsner RS, Romanelli P, Kerdel FA. Use of SCORTEN to accurately predict mortality in patients with toxic epidermal necrolysis in the United States. *Arch Dermatol* 2004 ; 140 : 890-2.
16. Bachot N, Revuz J, Roujeau JC. Intravenous immunoglobulin treatment for Stevens-Johnson syndrome and toxic epidermal necrolysis. *Arch Dermatol* 2003 ; 139 : 33-6.
17. Brown KM, Silver GM, Halerz M, et al. Toxic epidermal necrolysis : does immunoglobulin make a difference ? *J Burn Care Rehabil* 2004 ; 25 : 81-8.
18. Shortt R, Gomez M, Mittman N, et al. Intravenous immunoglobulin does not improve outcome in toxic epidermal necrolysis. *J Burn Care Rehabil* 2004 ; 25 : 246-55.
19. Berthou C, Michel L, Soulie A, et al. Acquisition of granzyme B and Fas ligand proteins by human keratinocytes contributes to epidermal cell defense. *J Immunol* 1997 ; 159 : 5293-300.
20. Paquet P, Pierard GE. Keratinocyte injury in toxic epidermal necrolysis : simultaneous but distinct topographic expression of CD95R and calprotectin. *Int J Mol Med* 2002 ; 10 : 145-7.
21. Gerber BO, Pichler WJ. Cellular mechanisms of T cell mediated drug hypersensitivity. *Curr Opin Immunol* 2004 ; 16 : 732-7.
22. Le Cleach L, Delaire S, Boumsell L, et al. Blister fluid T lymphocytes during toxic epidermal necrolysis are functional cytotoxic cells which express human natural killer (NK) inhibitory receptors. *Clin Exp Immunol* 2000 ; 119 : 225-30.
23. Nassif A, Bensussan A, Dorothee G, et al. Drug specific cytotoxic T-cells in the skin lesions of a patient with toxic epidermal necrolysis. *J Invest Dermatol* 2002 ; 118 : 728-33.
24. Nassif A, Bensussan A, Boumsell L, et al. Toxic epidermal necrolysis : effector cells are drug-specific cytotoxic T cells. *J Allergy Clin Immunol* 2004 ; 114 : 1209-15.
25. Nassif A, Moslehi H, Le Gouvello S, et al. Evaluation of the potential role of cytokines in toxic epidermal necrolysis. *J Invest Dermatol* 2004 ; 123 : 850-5.
26. Shresta S, Pham CTN, Thomas DA, et al. How do cytotoxic lymphocytes kill their targets ? *Curr Opin Immunol* 1998 ; 10 : 581-7.
27. Azukizawa H, Kosaka H, Sano S, et al. Induction of T-cell-mediated skin disease specific for antigen transgenically expressed in keratinocytes. *Eur J Immunol* 2003 ; 33 : 1879-88.
28. Chung WH, Hung SI, Hong HS, et al. A marker for Stevens-Johnson syndrome. *Nature* 2004 ; 428 : 86.
29. Hung SL, Chung WH, Liou LB, et al. HLA-B*5801 allele as a genetic marker for severe cutaneous adverse reactions caused by allopurinol. *Proc Natl Acad Sci USA* 2005 ; 102 : 4134-9.

TIRÉS À PART

J.C. Roujeau