La foto del mese



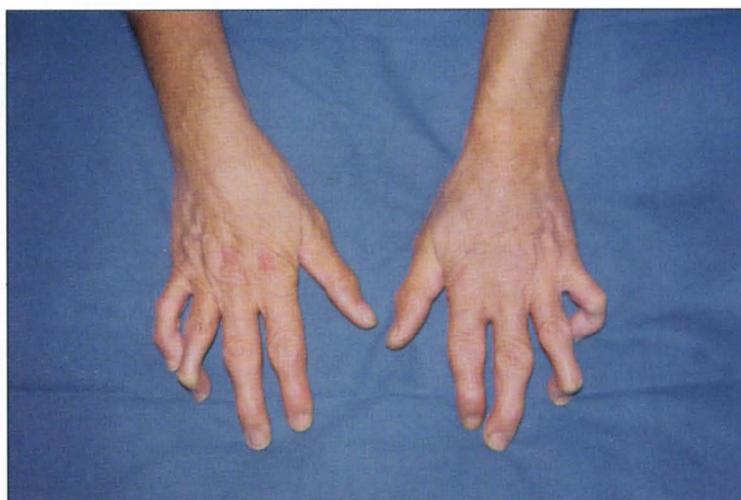

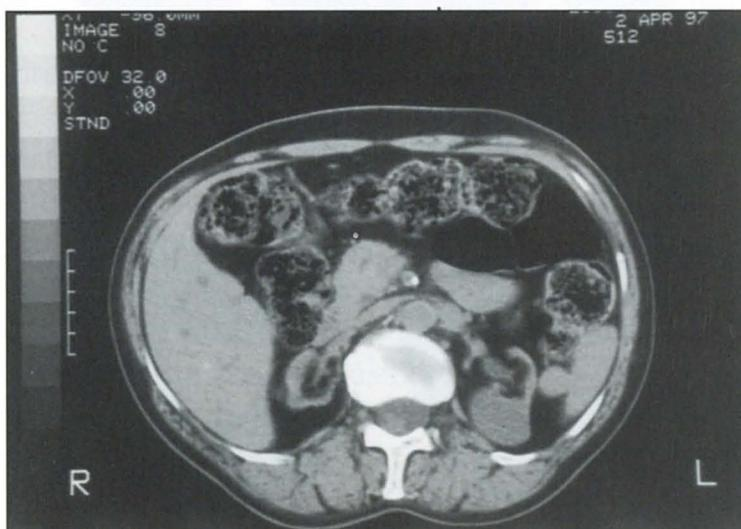

Paziente di 58 anni, di sesso femminile, affetta da insufficienza renale cronica (creatininemia 2 mg/dl), difetto cardiaco (lieve insufficienza mitralica), difetto scheletrico, (Fig. 1: mani con contratture articolari: artrogriposi), difetti renali e delle vie urinarie presenti nel 50-75% dei casi (Fig. 2: TAC renale che mostra alterazioni diffuse del parenchima renale con netto assottigliamento settoriale, cisti da ritenzione diffusa), anemia macrocitica e eosinofilia. Lo studio genetico ha evidenziato una rara anomalia del cromosoma 8 a mosaico.

G. Petrini e N. Di Paolo

UO Nefrologia - Policlinico Le Scotte - Siena