INTRODUÇÃO

A otomastoidite é a complicação supurativa mais comum da otite média aguda. Pode cursar com complicações intracranianas em 17% dos casos, como a meningite ou trombose venosa do seio lateral (TVSL). A abordagem nem sempre é consensual e a hipertensão craniana secundária pode ser uma complicação.

CASO CLÍNICO



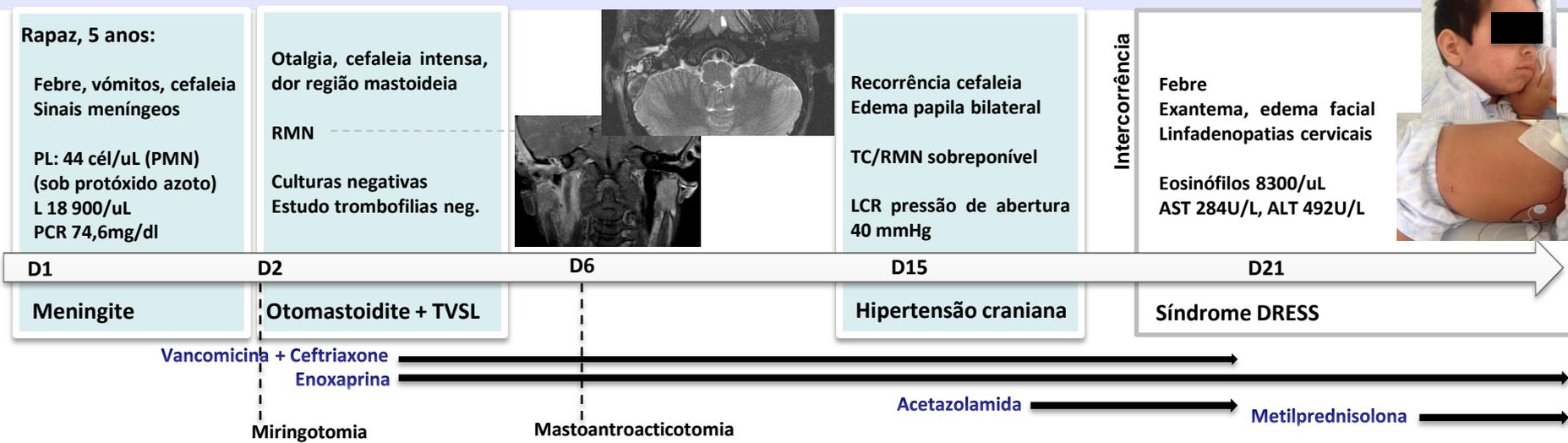

CONCLUSÃO

O presente caso pretende alertar para as complicações raras de uma patologia comum. A prevenção e tratamento destas complicações assenta no tratamento da mastoidite, incluindo, instituição de antibioterapia precoce e intervenção cirúrgica mais agressiva, na ausência de apirexia em 24h. Na TVSL, o uso de anticoagulantes é, ainda, controverso.

A síndrome de DRESS, embora rara, é uma patologia grave, potencialmente fatal, pelo que deve ser considerada perante um quadro febril, exantema e sintomas sistémicos sem agente infeccioso identificado, 2-6 semanas após exposição a fármaco de risco.