

Case report

Association pityriasis rubra pilaire et myasthénie

Fatima Zahra Agharbi^{1,*}, Amal Elbekkal¹, Hanane Baybay¹, Mariame Meziane¹, Ouafae Mikou¹, Fatima Zahra Mernissi¹

¹Service de dermatologie CHU HASSAN II, Fès, Maroc

^{*}Corresponding author: Corresponding authors Fatima Zahra Agharbi, Service de dermatologie CHU HASSAN II, Fès, Maroc

Key words: Pityriasis rubra pilaire, myasthénie, maladies auto-immunes, infections, anti TNF alpha

Received: 08/01/2011 - Accepted: 14/08/2011 - Published: 21/09/2011

Abstract

Le pityriasis rubra pilaire est un trouble de kératinisation rare dont l'étiopathogénie reste inconnue mais dont l'association avec autres pathologies a été déjà rapportée. Nous rapportons l'observation d'une jeune patiente qui présente un pityriasis rubra pilaire associé à une myasthénie. Traitée par Néostigmine et thymectomie avec bonne évolution sur le plan neurologique. Vu son désir de grossesse un traitement systémique de son pityriasis rubra pilaire n'a pas pu être instauré et l'évolution sous dermocorticoïdes n'était pas très favorable.

Pan African Medical Journal. 2011 10:7

This article is available online at: <http://www.panafrican-med-journal.com/content/article/10/7/full/>

© Fatima Zahra Agharbi et al. The Pan African Medical Journal - ISSN 1937-8688. This is an Open Access article distributed under the terms of the Creative Commons Attribution License (<http://creativecommons.org/licenses/by/2.0>), which permits unrestricted use, distribution, and reproduction in any medium, provided the original work is properly cited.

Introduction

Le pityriasis rubra pilaris (PRP) est un trouble de kératinisation rare, caractérisé par des papules folliculaires kératosiques qui confluent en plaques avec hyperkératose palmoplantaire jaune orangée. C'est une pathologie dont l'étiopathogénie reste inconnue, cependant nombreux cas d'association PRP et autres maladies notamment auto-immunes ont été rapportés.

Patient et observation

Il s'agit de Mme O.N âgée de 33 ans, nullipare, sans antécédents pathologiques notables. Elle présentait depuis 5 ans une éruption érythémato squameuse non prurigineuse au niveau du tronc, membres supérieurs et inférieurs, associée à une fatigabilité fluctuante s'aggravant à l'effort, une lenteur de parole, une dysphagie et une chute des paupières. L'examen trouvait de multiples papules érythémateuses folliculaires confluentes par endroits en plaques hérissées de papules folliculaires en périphérie ([Figure 1](#)), une kératodermie palmo-plantaire jaune orangée, un état squameux avec des papules folliculaires érythémateuses du cuir chevelu et un effluvium télogène, dystrophie unguéale diffuse. Le reste de l'examen somatique avait objectivé un déficit musculaire distal des deux membres supérieurs, un ptosis bilatéral avec une dysarthrie. La biopsie cutanée était non spécifique. L'électromyogramme avait objectivé un bloc myasthénique post synaptique. Le test à la prostigmine après 30 minutes et les AC anti récepteurs à l'acétylcholine étaient positifs. Le diagnostic de PRP type I associé à une myasthénie a été retenu sur l'aspect typique des lésions cutanées, les résultats de l'électromyogramme, la réponse à la prostigmine et la positivité du bilan immunologique. La patiente a été mise sous dermocorticoïdes et Néostigmine puis elle a bénéficié d'une thymectomie dont l'étude anatomopathologique était sans particularité. La patiente a refusé tout traitement systémique de son PRP vu son désir de grossesse.

Discussion

Le pityriasis rubra pilaris (PRP) est un syndrome cutané particulier qui associe des lésions érythémato-squameuses et une kératodermie palmo-plantaire jaune orangée. C'est une affection rare qui touche les 2 sexes à la même fréquence. Deux pics de fréquence sont observés : les dix premières années de vie et entre 40 et 60 ans. Griffiths a décrit 5 types de PRP selon l'âge de survenue, la clinique et le pronostic : type I : PRP classique de l'adulte, type II : la forme atypique de l'adulte, type III : PRP juvénile classique, type IV : PRP juvénile circonscrit, type V : PRP juvénile atypique [1,2]. Récemment un sixième type de PRP a été proposé c'est le PRP associé au HIV. Le PRP classique de l'adulte est la forme la plus fréquente, elle réalise des papules folliculaires érythémateuses de la taille d'une tête d'épingle qui vont confluer en plaques érythémateuses ou érythémato-squameuses psoriasiformes hérissées de papules folliculaires bien visibles en périphérie. A cette éruption cutanée est associée une kératodermie palmo-plantaire lisse, particulière par sa couleur jaune orangée. Le cuir chevelu est le siège d'une importante desquamation [1]. L'aspect histologique est souvent non spécifique. La papule cornée folliculaire est constituée d'une importante hyperkératose s'enfonçant dans l'infundibulum pileux et engainant le poil qui peut être atrophié. L'épiderme adjacent est le siège d'une acanthose modérée et d'une hyperkératose comportant souvent des foyers de parakératose. Dans le derme un infiltrat lymphohistiocytaire modéré, périfolliculaire et périvasculaire peut être observé. L'étiopathogénie de cette affection qui est considérée comme idiopathique reste inconnue, cependant l'association PRP et autres pathologies a été déjà décrite notamment les infections comme les hépatites [2] et le HIV [3], les néoplasies [4], les arthrites inflammatoires et les pathologies auto-immunes telles que la dermatomyosite [5], le vitiligo [6], le lupus sous-aigu [7], l'hypothyroïdie, la maladie coeliaque et le diabète [8]. L'association PRP et myasthénie comme dans notre observation est rare. D'après notre connaissance un seul cas de PRP myasthénie grave a été rapporté dans la littérature avec une bonne évolution après traitement par vitamine A [9]. Ces associations sont en faveur d'une réponse immunitaire anormale vis-à-vis des antigènes et des agents microbiens avec diminution de l'activité des lymphocytes T suppresseurs et augmentation de celle des lymphocytes T helper [6]. La bonne réponse de PRP à l'Azathioprine et au Calcipotriol qui inhibent l'activation des lymphocytes T conforte cette hypothèse [3] et récemment certains cas de PRP ont été traités par les anticorps anti TNF alpha avec bonne évolution suggérant son rôle important dans la physiopathologie de PRP [10].

Conclusion

La coexistence de PRP et maladies auto-immunes soulève l'hypothèse d'une origine auto-immune de cette pathologie. Cependant vu la rareté de cette pathologie il reste difficile d'établir avec précision l'explication de cette association.

Conflit d'intérêt

Les auteurs ne déclarent aucun conflit d'intérêts.

Contribution des auteurs

Tous les auteurs ont contribué à la rédaction de ce manuscrit et lu et approuvé la version finale du manuscrit.

Figures

Figure 1: papules érythémateuses folliculaires confluentes en plaques chez une patiente présentant un pityriasis rubra pilaris associé à une myasthénie et prise en charge au CHU Hassan II de Fès, Maroc.

Références

1. Griffiths WAD. Pityriasis rubra pilaris. Clin Exp Dermatol. 1980; 5:105-112. [This article on PubMed](#)
2. Teoman Erdem, Mustafa Atasoy, Cihangir Aliagaoglu, Mehmet Melikoglu, Umran Yildirim. Pityriasis rubra pilaris in association with hepatitis A. Saudi Med J. 2006; 27(9). [This article on PubMed](#)
3. Blauvelt A, Nahass GT, Pardo RJ, Kerdel FA. Pityriasis rubra pilaris and HIV infection. J Am Acad Dermatol. 1991; 24:703-705. [This article on PubMed](#)
4. Sharma S, Weiss GR, Paulger B. Pityriasis rubra pilaris as an initial presentation of hepatocellular carcinoma. Dermatology. 1997; 194(2):166-7. [This article on PubMed](#)
5. Polat M, Lenk N, Ustun H, Oztas P, Artuz F, Alli N. Dermatomyositis with a pityriasis rubra pilaris-like eruption: an uncommon cutaneous manifestation in dermatomyositis. Pediatr Dermatol. 2007; 24:151-154. [This article on PubMed](#)
6. Hazini AR, Rongioletti F, Rebora A. Pityriasis rubra pilaris and vitiligo in Down's syndrome. Clin Exp Dermatol. 1988; 13:334-335. [This article on PubMed](#)
7. Boyd AS, Zemtsov A, Neldner KH. Pityriasis rubra pilaris presenting as subacute cutaneous lupus erythematosus. Cutis. 1993 Sep;52(3):177-9. [This article on PubMed](#)
8. Stamatis Gregoriou, Zoe Chioulou, Christina Stefanaki, Niki Zakopoulou, Dimitrios Rigopoulos et George Kontochristopoulos. Pityriasis rubra pilaris presenting with an abnormal autoimmune profile: two case reports. Journal of Medical Case Reports. 2009; 3:123. [This article on PubMed](#)
9. Waldorf DS, Hambrick GW. Vitamin A responsive pityriasis rubra pilaris with myasthenia gravis. Arch Dermatol. 1965; 92:424-427. [This article on PubMed](#)
10. Rigopoulos D, Korfitis C, Gregoriou S, Katsambas AD. Infliximab in dermatological treatment: beyond psoriasis. Expert Opin Biol Ther. 2008 Jan;8(1):123-33. [This article on PubMed](#)



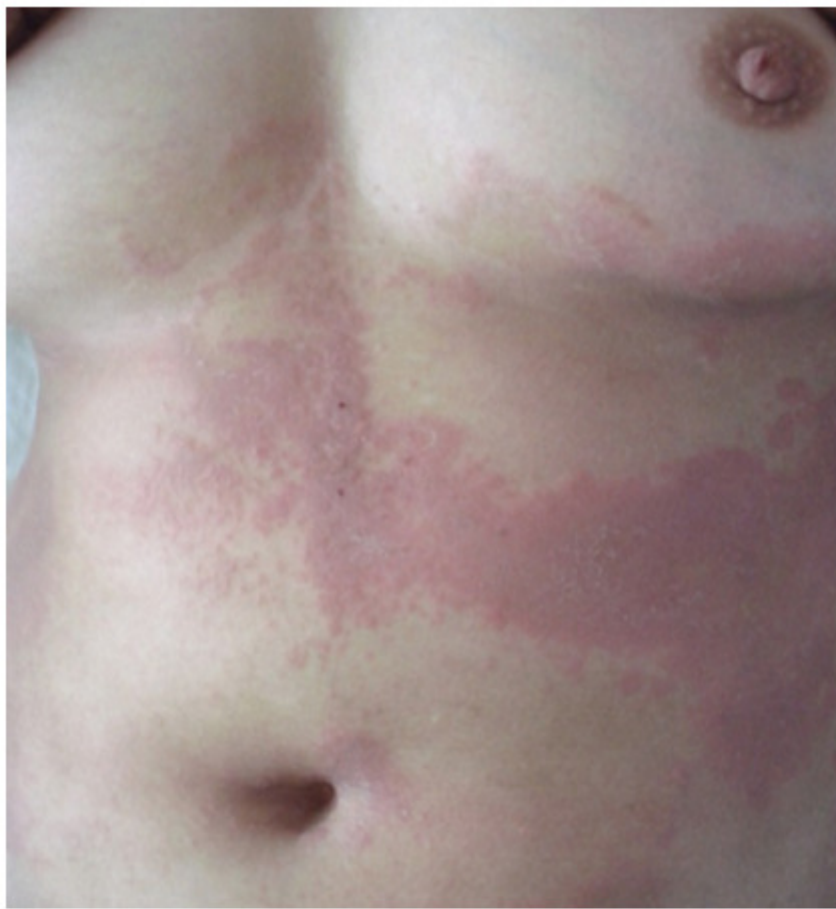

Figure 1

Papules érythémateuses folliculaires confluentes en plaques chez une patiente présentant un pityriasis rubra pilaire associé à une myasthénie et prise en charge au CHU Hassan II de Fès, Maroc