



東京女子医科大学学術リポジトリ
<https://twinkle.repo.nii.ac.jp>



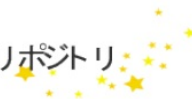

テュートリアル課題 どうしよう、、、

著者名	東京女子医科大学
雑誌名	テュートリアル課題
巻	2017
号	S6
発行年	2017-10-30
URL	http://hdl.handle.net/10470/00032917

2017年度 Segment. 6

課 題 No.6

課題名： どうしよう、、、

課題作成者： 皮膚科学
皮膚科学
皮膚科学
皮膚科学

竹中祐子
常深祐一郎
石黒直子
福屋泰子



無断で複写・複製・転載すると著作権侵害となることがありますのでご注意ください。

シート1

山本さんは53歳の女性です。3日前に体に赤い発疹がでているのに気付きました。顔面や手足にもかゆみを伴う発疹が広がってきました。

シート2

なんだか体がだるく、熱を測ってみたら39℃ありました。かかりつけである大学病院の内科を受診しました。医師による問診、診察が行われた。

内科医師 今日はどうされましたか？
山本さん 熱があつて。全身が真っ赤なんです。

内科医師 いつごろからですか？

山本さん 3日前位から、体が赤いのに気づきました。どんどん広がってきたので不安になり病院にきました。こんな症状ははじめてです。

内科医師 ずいぶんつらそうですね。

山本さん だるいし、のどが痛くて。ごはんが食べにくいです。

内科医師 同じような症状の人は周りにいましたか？

山本さん いなかったと思います。

内科医師 ほぼ全身の皮膚に発疹がありますので、診断をして治療方針を決めるために皮膚科に診てもらい、早急に検査をすすめましょう。

シート3

皮膚科にかかりました。

皮膚科医師 飲んでいるお薬が悪さをしていて、皮膚や全身に症状が出ている可能性があります。
すぐにその飲み薬を中止します。

山本さん えー？薬の影響ですか？

皮膚科医師 検査をしましょう。皮膚を小さく切りとる検査も行います。これが大切です。

山本さん 皮膚を取ることで何がわかるのですか？

シート4

皮膚がはがれてきてしまいました。

皮膚科医師 見た目もそうですが、皮膚を取った検査の結果から重症になる可能性が高いです。だいぶ
具合が悪いので、入院をして治療を開始しましょう。眼科の先生にも診てもらいます。

山本さん このまま進むとどうなってしまうのでしょうか？

皮膚科医師 後遺症を残してしまったり、生命にかかわる可能性がありますので十分な治療が必要です。

症状をおさえるために治療としてステロイド内服が開始されました。