

Title	腎細胞癌と内分泌非活性副腎腺腫を合併した1例
Author(s)	小林, 秀一郎; 尾関, 全; 町田, 竜也; 石坂, 和博; 木原, 和徳
Citation	泌尿器科紀要 (2003), 49(10): 607-609
Issue Date	2003-10
URL	http://hdl.handle.net/2433/115060
Right	
Type	Departmental Bulletin Paper
Textversion	publisher

腎細胞癌と内分泌非活性副腎腺腫を合併した1例

公立学校共済組合関東中央病院泌尿器科 (部長: 石坂和博)
小林秀一郎, 尾関 全, 町田 竜也, 石坂 和博

東京医科歯科大学大学院尿路生殖機能学教室 (主任: 木原和徳教授)
木 原 和 徳

A CASE OF NON-FUNCTIONING ADRENOCORTICAL ADENOMA
ASSOCIATED WITH RENAL CELL CARCINOMA

Shuichiro KOBAYASHI, Zen OZEKI, Tatsuya MACHIDA and Kazuhiro ISHIZAKA

From the Department of Urology, Kanto Central Hospital

Kazunori Kihara

*From the Department of Urology and Reproductive Medicine, Graduate School,
Tokyo Medical and Dental University*

Left renal and left adrenal masses were incidentally found by computerized tomography (CT) in a 56-year-old man who was admitted to our hospital for treatment of upper digestive tract hemorrhage. Apparently no clinical signs suggestive of Cushing's syndrome existed. The renal tumor was diagnosed as renal cell carcinoma based on the findings on enhanced CT. ^{131}I -adosterol uptake in the examination of adrenal scintigraphy under dexamethasone suppression was definitely increased in the left adrenal gland, although hormonal examinations of serum and urine for adrenal functions were within the normal range. Plasma adrenocorticotrophic hormone (ACTH) and serum cortisol were suppressed by administration of 2 mg dexamethasone for 2 days. The left kidney was radically removed by surgery together with the left adrenal gland. Histological diagnoses were left renal cell carcinoma and adrenocortical adenoma.

(Acta Urol. Jpn. 49 : 607-609, 2003)

Key words: Renal cell carcinoma, Adrenocortical adenoma

緒 言

近年の画像診断法の発達とともに、臨床的に何も症状を示さない副腎腫瘍が発見されるようになり、副腎偶発腫瘍と呼ばれる。それらの多くは内分泌非活性であるが、副腎組織において生理活性物質にかかわる代謝の亢進を認めるものが存在する¹⁾。今回われわれは、腎細胞癌と合併した内分泌非活性副腎腺腫の1例を経験したので報告する。

症 例

患者: 56歳, 男性

既往歴: 十二指腸潰瘍, 高血圧, 糖尿病

家族歴: 特記すべき事項なし

現病歴: 2001年12月, 消化管出血の疑いにて当院内科に入院した。消化管内視鏡検査では出血源の特定ができず, 造影CTで左腎腫瘍および左副腎腺腫が発見された。消化管出血は経過観察にて軽快したため, 当院泌尿器科に転科となった。

転科時現症: 身長 173 cm, 体重 71 kg, 血圧 138/

92 mmHg, 脈拍74/分で整。皮膚脆弱感が軽度感じられた以外に身体所見に異常はなかった。

転科時一般検査所見: 血算, 血液生化学検査では空腹時血糖が145 g/dlと軽度上昇していた以外に異常所見は認めず, BUN 7 mg/dl, Cr 0.8 mg/dlと総腎機能は良好であった。尿検査は異常を認めなかった。尿細胞診はclass IIであった。

内分泌学的検査所見: 血漿 ACTH 15 pg/ml (9~52), 血清コルチゾル 8.2 $\mu\text{g/dl}$ (5.0~17.9), アルドステロン 55.2 pg/ml (28~136), 血漿レニン活性 0.41 ng/ml/hr (0.1~2.0) は正常範囲内であり, 尿中アドレナリン 23 $\mu\text{g/day}$ (<15) のみ軽度上昇していたが, ノルアドレナリン 100 $\mu\text{g/day}$ (10~150), VMA 4.3 mg/day (1.9~5.9) は正常範囲内であった (Table 1)。しかし, 血清コルチゾルの日内変動は消失していた (Table 2)。デキサメサゾン抑制試験では, 2 mg 二日間投与で抑制を認めた (Table 3)。

画像所見: 造影CTでは左腎下極に径2.9 cmの不整に造影される腫瘍を, 左副腎には径2.2 cmの軽度造影される腫瘍を認めた (Fig. 1)。デキサメサゾン

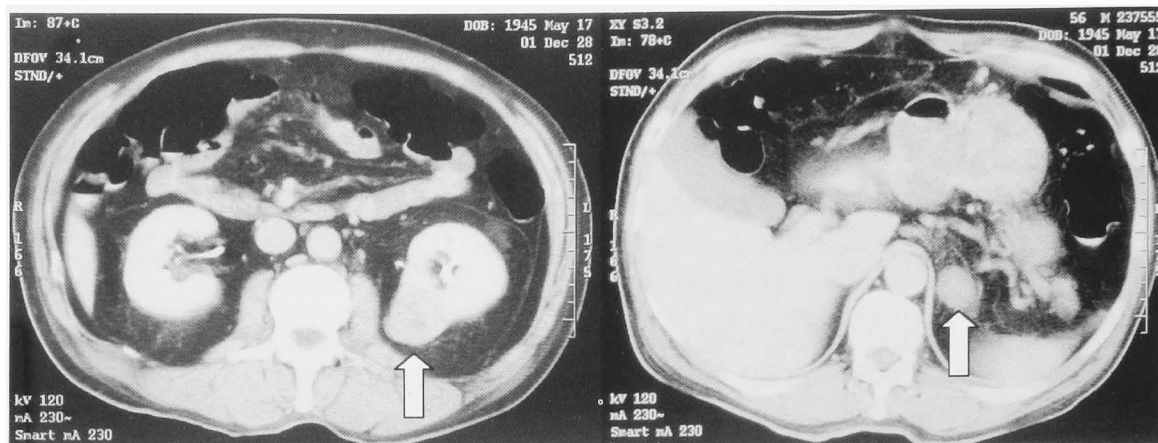

Fig. 1. CT findings. Arrows show left renal and adrenal masses.

Table 1. Endocrinological examinations

p-ACTH (pg/ml) : 15 (9-52)
p-renin activity (ng/ml/hr) : 0.41 (0.1-2.0)
s-aldosterone (pg/ml) : 55.2 (28-136)
s-cortisol (μ g/dl) : 8.2 (5.0-17.9)
u-noradrenaline (μ g/day) : 100 (10-150)
u-adrenaline (μ g/day) : 23 (<15)
u-VMA (mg/day) : 4.3 (1.9-5.9)

p : plasma, s : serum, u : urinary, () : normal value.

Table 2. Circadian rhythm (cortisol and ACTH)

		6°	17°
Pre operation	p-ACTH (pg/ml)	15	12
	s-cortisol (μ g/dl)	8.2	12.9
Post operation	p-ACTH (pg/ml)	54.6	30.5
	s-cortisol (μ g/dl)	20.3	9.6

Table 3. Dexamethazone suppression test

	Pre	2 mg
u-OHCS (mg/day)	ND	1.5
p-ACTH (pg/ml)	15	5
s-cortisol (μ g/dl)	8.2	1.3

ND : not determined.

2 mg 抑制下 ^{131}I アドステロールシンチでは左副腎の up take が右副腎より明らかに高かった (Fig. 2). 以上より左腎細胞癌および内分泌非活性副腎腺腫と診断し, 2002年2月28日, 経腰の根治的左腎摘および左副腎全摘術を施行した. 術後のホルモン検査では, コーチゾルの日内変動の回復を認めた (Table 2). また, 術後に副腎不全症状は示さなかったため, ステロイド補充は行わなかった.

摘出標本: 左腎腫瘍は $3 \times 3 \times 2.5$ cm 大の黄色の充実性で, Renal cell carcinoma, Clear cell type, Grade 2, pT1, INF β , pNx, pMx, 被膜内への浸潤を認めた. 左副腎腫瘍は淡明細胞が増生した副腎皮

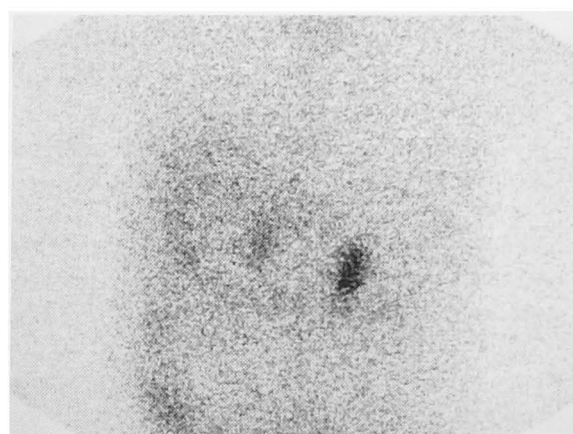

Fig. 2. ^{131}I adosterol scintigraphy shows up-take of ^{131}I in the left adrenal gland.

質腺腫で, $5 \times 5 \times 2$ cm 大の副腎内に最大径 $2 \times 2 \times 1.5$ cm の球状, 橙色腺腫を認めた.

考 察

腎細胞癌と合併した副腎腺腫として, 非機能性副腎腺腫, 褐色細胞腫, 副腎皮質過形成, 副腎骨髓脂肪腫, 腎癌の副腎転移などが報告されている²⁻⁵⁾ また, 腎癌患者は非腎癌患者に比べ副腎腺腫や副腎過形成の合併する頻度が高い²⁾が, 合併する理由は明らかにされていない.

内分泌非活性副腎腺腫は, 臨床症状をきたさないことから偶然発見される腫瘍である. 内分泌非活性副腎腺腫はさらに, 生理活性物質にかかわる代謝を全く認めない代謝不活性腫瘍と, 代謝活性はあるものの生理活性のあるステロイドやカテコールアミンなどの分泌量が増大しない代謝活性腫瘍に分類される⁶⁻⁷⁾ 本症例のようにデキサメサゾン抑制下副腎皮質シンチで患側に強い集積を示すことは, この代謝活性と自律性を示すものと考えられる.

プレクッシング症候群という概念は, 無症状で血中コーチゾル基礎値が正常であっても, デキサメサゾン

2 mg 抑制試験では抑制されず, コーチゾルの日内変動が消失しており, 副腎シンチにて患側のみに集積を認めるといった症例を指している⁸⁻¹⁰⁾ 本症例は内分泌的検査の基礎値において正常範囲内で, コーチゾルの日内変動の消失を認め, アドステロールシンチで集積を認めたものの, デキサメサゾン抑制試験での 2 mg で抑制された. したがって, 報告されているプレクッシング症候群のさらに前段階にあたる内分泌非活性代謝活性副腎腺腫という位置づけが妥当だと考えられる.

内分泌非活性副腎腺腫の治療は径 3 cm 未満のものは原則的に経過観察となる⁶⁾ 小切開手術¹¹⁾や腹腔鏡手術により, 低侵襲で摘出可能になってはいるものの手術の適応は慎重にするべきである. 本症例は径 2.2 cm と小さいが, 腎腫瘍と同側性であるので侵襲の増大なく同時摘出可能であり, かつコーチゾルの日内変動が消失していたので摘出した. 副腎腫瘍が同側性に存在したものの, 腎腫瘍は 2.9 cm と小さくかつ下極に存在していたこと, シンチグラフィーで集積も認められ一般的な転移性副腎腫瘍とは異なっていたことから副腎転移の可能性は低いと考えられた. 内分泌非活性副腎腺腫で経過観察していたところ, 6 カ月で大きさは変わらないもののプレクッシング症候群の基準を満たすようになった例¹²⁾の報告もみられる. 自験例のように腺腫の自律性や代謝活性を示す所見のある症例では, 内分泌活性となっていく可能性が否定できない. 内分泌活性を示さないうちに摘出すれば合併症が少なく安全に手術を施行できると考えられる.

結 語

56歳, 男性に発症した, 腎細胞癌に合併した内分泌非活性副腎腺腫の 1 例を報告した.

本論分の要旨は第551回日本泌尿器科学会東京地方会にて報告した.

文 献

- 1) 石坂和博, 大島博幸: 副腎偶発腫瘍の診断と治療. 泌尿器外科 **12**: 555-560, 1999
- 2) 海老名俊明, 梅村 敏, 杉本孝一, ほか: 腎癌に合併した副腎腫瘍. 日腎会誌 **32**: 841-847, 1990
- 3) 大垣憲司, 近藤幸尋, 木村 剛, ほか: 褐色細胞種を合併した腎細胞癌の 2 例. 泌尿紀要 **44**: 167-170, 1998
- 4) 工藤誠治, 川口俊明, 鈴木唯司: 腎癌に併発して発見された片側性副腎皮質過形成の 2 例. 日泌尿会誌 **91**: 565-569, 2000
- 5) 松本和久, 高橋 修, 矢嶋久徳, ほか: 腎細胞癌に合併した副腎骨髄脂肪腫の 1 例. 泌尿紀要 **39**: 29-32, 1993
- 6) 大島博幸: 副腎の内分泌疾患. エッセンシャル泌尿器科学. 大島博幸, 河辺香月, 河村信夫, ほか: 第 6 版, pp 221-238, 医歯薬出版, 東京, 1995
- 7) 角田一男, 阿部圭志, 村上 治, ほか: 内分泌非活性を示した副腎腺腫の 6 例と副腎結節性過形成の 2 例. ホルモンと臨 **10**: 1007-1018, 1990
- 8) Charbonnel B, Chatal JF and Ozanne P: Does the corticoadrenal adenoma with "Pre-Cushing's syndrome" exist? J Nucl Med **22**: 1059-1061, 1981
- 9) 市川智彦, 始関吉生, 角谷秀典, ほか: Pre-Cushing 症候群の 1 例. 泌尿紀要 **38**: 1031-1035, 1992
- 10) 林 哲夫, 山内昭正, 細田和成, ほか: 早期一過性血圧上昇を呈したプレクッシング症候群の 2 例. 泌尿紀要 **40**: 597-600, 1994
- 11) 木原和徳: ミニマム創内視鏡下泌尿器手術, 第 1 版, pp 2-19, 医学書院, 東京, 2002
- 12) Rossi R, Tauchmanova L, Luciano A, et al.: Subclinical Cushing's syndrome in patients with adrenal incidentaloma: clinical and biochemical features. J Clin Endocrinol Metab **85**: 1440-1448, 2000

(Received on March 6, 2003)

(Accepted on July 10, 2003)