

|             |   |
|-------------|---|
| Title       | 目次 (泌尿器科紀要 第12巻第4号)   |
| Author(s)   |   |
| Citation    | 泌尿器科紀要 (1966), 12(4)  |
| Issue Date  | 1966-04   |
| URL         | <a href="http://hdl.handle.net/2433/112931">http://hdl.handle.net/2433/112931</a> |
| Right       |   |
| Type        | Others  |
| Textversion | publisher   |

# 泌 尿 器 科 紀 要



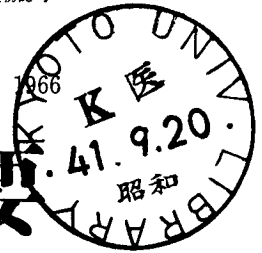

第 12 巻 第 4 号

昭和 41 年 4 月

|   |   |     |
|---|---|-----|
| 随想 アメリカ泌尿器科学始めの頃.....   | 東福寺 英之  | 319 |
| 病理剖検例よりみた膀胱癌の転移について.....  | 稲田 務・酒徳 治三郎・吉田 修・清水 幸夫・宮川美栄子・小松 洋輔・原田 卓   | 321 |
| 膀胱腫瘍の手術成績.....  | 加藤 篤二・石部 知行・田辺 泰民・竹中 生昌・福重 満・白石 恒雄・平川 十春・数田 稔・藤本 洋治・溝口 勝・嶋田 孝宏・田中 広見・小川 昌彦・梶尾 克彦・伊藤 順勉  | 333 |
| Hydroflux について.....   | 水本 竜助・身吉 隆雄・刈田 宏作・片庭 義雄   | 341 |
| 腎、腎盂及び尿管奇形の統計的観察.....   | 加藤 篤二・田辺 泰民・白石 恒雄・福重 満・嶋田 孝宏・数田 稔・小川 昌彦・田中 広見   | 349 |
| 結石を合併せる腎杯憩室の1例.....   | 三橋 慎一・伊藤 晴夫   | 359 |
| Wilms 腫瘍を合併した孤立性腎囊腫の1例.....   | 加藤 篤二・柳原 正志・白石 恒雄・田中 広見   | 368 |
| 上部尿路結石合併尿管ポリープの5例.....  | 池上 奎一・緒方 二郎・瀬田 仁一・岡 道基・行徳 雄平  | 377 |
| Adenomatoid Tumor の2症例.....   | 野坂昭一郎・家森 幸男・森沢 格・狭間 章忠  | 391 |
| 経皮の大動脈撮影について.....   | 小川 正見・中村 宏・高橋 正敏  | 395 |
| 前立腺肥大症に対する Eviprostat の使用経験.....  | 稲田 務・酒徳治三郎・蛭多 量令・北山 太一  | 403 |
| 泌尿器科領域に於けるセファロジンの臨床的応用.....   | 重松 俊・古野 干城・三原 謙・大熊 謙彰・新井 亨  | 410 |
| 尿路感染症に対する Urobiotic の使用経験.....  | 楠 隆光・河西 稔・永原 篤  | 415 |
| 編集後記・購読要項・投稿内規.....   |   | 420 |
| Metastasis of Carcinoma of the Bladder.....   | T. Inada, J. Sakatoku, O. Yoshida, Y. Shimizu, M. Miyakawa, Y. Komatsu and T. Harada  | 321 |
| Results of Operations for Urinary Bladder Tumor.....  | T. Kato, T. Ishibe, Y. Tanabe, I. Takenaka, M. Fukushima, T. Shiraishi, T. Hirakawa, M. Kazuta, Y. Fujimoto, M. Mizoguchi, T. Shimada, H. Tanaka, M. Ogawa, K. Kajio and J. Ito | 333 |
| Hydroflux.....  | R. Mizumoto, T. Miyoshi, K. Karita and Y. Kataniwa  | 341 |
| Statistical Studies on Malformations of the Kidney, Renal Pelvis and Ureter.....  | T. Kato, Y. Tanabe, T. Shiraishi, M. Fukushima, T. Shimada, M. Kazuta, M. Ogawa and H. Tanaka   | 349 |
| Kasuistik von Nierenkelchdivertikel.....  | S. Mitsuhashi und H. Ito  | 359 |
| A Case of Solitary Renal Cyst Associated with Wilms' Tumor.....   | T. Kato, M. Yanagihara, T. Shiraishi and H. Tanaka  | 368 |
| Five Cases of Ureteral Polyps Associated with Calculi of the Upper Urinary Tract: Review and Discussion on Reported Cases of Ureteral Polyps..... | K. Ikegami, J. Ogata, Y. Seta, M. Oka and Y. Gytoku   | 377 |
| Two Cases of Adenomatoid Tumor: Histological and Histochemical Studies with a Discussion on the Histogenesis.....                                 | S. Nosaka, Y. Yamori, T. Morisawa and F. Hazama   | 391 |
| Percutaneous Retrograde Femoral Arteriography.....  | M. Ogawa, H. Nakamura and M. Takanashi  | 395 |
| Clinical Use of Eviprostat for Hypertrophy of Prostate.....   | T. Inada, J. Sakatoku, K. Ebisuta and T. Kitayama   | 403 |
| Clinical Use of Cephaloridine for Urological Infections.....  | S. Shigematsu, T. Furuno, K. Mihara, Y. Ohkuma and T. Arai  | 410 |
| Clinical Experience of "Urobiotic" for Urinary Infections.....  | T. Kusunoki, M. Kasai and A. Nagahara   | 415 |