

Analisis Histologis Ginjal Ikan Asang (*Osteochilus hasseltii*) di Danau Maninjau dan Singkarak, Sumatera Barat

Histological Analysis of Kidney of Silver Sharkminnow (*Osteochilus hasseltii*) from Maninjau and Singkarak Lakes, West Sumatra

Sayati Mandia¹⁾, Netti Marusin¹⁾ dan Putra Santoso²⁾

¹⁾Laboratorium Struktur Perkembangan Hewan, Jurusan Biologi, FMIPA Universitas Andalas, Padang, Sumatera Barat 25163

²⁾Laboratorium Fisiologi Hewan, Jurusan Biologi, FMIPA Universitas Andalas, Padang, Sumatera Barat 25163

Koresponden: sayatimandia@ymail.com

Abstract

A study on kidney histology of Silver Sharkminnow (*Osteochilus hasseltii*) sampled from Maninjau and Singkarak Lakes, West Sumatra has been done from December 2012 to April 2013 at Animal Structure and Development Laboratory, Department of Biology, Andalas University, Padang. Direct observation and purposive sampling were conducted at four locations around Singkarak Lake (Sumani, Paninggahan, Sumpur, Ombilin) and one location in Maninjau Lake (Tanjung Sani). Histological samples of kidneys were isolated, fixated, dehydrated and embedded on paraffin and stained using Haematoxylin-Eosin. The results showed some histological alterations of kidney samples from all locations. Those alteration varied from cell hypertrophy, lysis, necrosis and emerging of scrape tissues. There were no significant differences on the degree of alteration among all populations. Those result indicated that both lakes had been experienced organic pollutions.

Keywords: Silver Sharkminnow (*Osteochilus hasseltii* C.V), Histopatology, Kidney, Singkarak Lake, Maninjau Lake.

Pendahuluan

Ikan Asang (*Osteochilus hasseltii*) merupakan salah satu jenis ikan air tawar yang memiliki nilai ekonomis cukup tinggi. Ikan tersebut tersebar di pulau Jawa, Kalimantan, Sulawesi dan Sumatera. Di Sumatera, ikan Asang dapat ditemui di berbagai sungai dan danau (Kottelat *et al.*, 1993). Danau-danau yang menjadi habitat spesies tersebut di Sumatera Barat diantaranya adalah danau Singkarak dan Maninjau.

Danau Singkarak dan Danau Maninjau memiliki beberapa perbedaan mendasar secara geologis dan ekologis. Danau Singkarak merupakan danau tektonik (Syandri, 1996), sedangkan Danau Maninjau merupakan danau kaldera (KLH, 2011). Temperatur air di Singkarak berkisar antara 25°C–27°C, sedangkan di Maninjau berkisar antara 28,13°C–28,47°C. Aktivitas

perikanan dengan sistem keramba jala apung (KJA) di Singkarak masih tergolong sedikit dibandingkan dengan Maninjau yang secara kuantitatif telah melampaui daya dukung lingkungan (KLH, 2011; Syandri, 2008).

Penurunan kualitas perairan yang terjadi akibat pencemaran dapat memicu kerusakan secara struktural dan fungsional pada berbagai organ ikan. Salah satu organ yang sensitif terhadap pencemaran adalah ginjal. Ginjal melakukan fungsi penting yang berkaitan dengan elektrolit dan keseimbangan air serta mempertahankan lingkungan internal yang stabil (osmoregulasi). Organ ginjal dapat di jadikan indikator adanya pencemaran perairan (Hinton and Lauren, 1990).

Pathan dkk (2010) melaporkan bahwa ginjal ikan air tawar mengalami kerusakan pada perairan yang tercemar limbah kertas. Kerusakan ginjal berupa

hipertropi nekrosis sel pada jaringan hemetopoitik, tidak terdapat inti piknotik pada tubulus ginjal, nekrosis tubular dan atrofi, serta pembesaran ruang intrakapsular glomerulus. Berdasarkan alasan-alasan yang telah dikemukakan, maka penelitian tentang analisis histologis ginjal ikan asang (*Osteochilus hasseltii* C.V.) di Danau Maninjau dan Singkarak sangat penting untuk dilakukan. Penelitian ini diharapkan dapat menjadi informasi penting bagi evaluasi terhadap kualitas lingkungan danau.

Metode Penelitian

Metode yang digunakan adalah metode survei dan observasi terhadap kondisi histologi ginjal ikan asang (*O. hasseltii*) secara mikroskopis yang dikoleksi langsung di lapangan dengan menggunakan metode *purposive sampling*. Preparat histologi insang dibuat dengan metode parafin dan pewarnaan Haematoxylin-Eosin (Suntoro, 1983).

Hasil dan Pembahasan

Histologi Insang O. hasseltii di Danau Singkarak dan Maninjau

Perubahan histologi yang umum dialami oleh ikan Asang di Singkarak dan Maninjau berupa edema (pembengkakan sel), hipertropi sel, lisis sel, nekrosis sel dan adanya jaringan parut. Kondisi kerusakan histologi ginjal ikan Asang di Danau Singkarak dan Maninjau termasuk tingkat kerusakan terparah berdasarkan pola pembagian tingkat kerusakan histologi ginjal oleh Carmago dan Martinez (2007).

Berdasarkan gambar 1-5 ginjal ikan Asang menunjukkan adanya kerusakan pada tubulus dan glomerulus berupa hipertropi (pembengkakan) sel tubulus dan hipertropi glomerulus sehingga menyebabkan reduksi rongga filtrat, lisis sel, nekrosis sel dan adanya jaringan parut (jaringan ikat). Hipertropi yakni kerusakan jaringan yang ditandai dengan penambahan ukuran organ akibat bertambahnya ukuran sel sehingga sel yang satu dengan yang lainnya saling lepas. Karakteristik dari hipertropi ini dapat dilihat dengan

mengecilnya lumen pada tubulus dan membesarnya sel-sel tubulus. Hipertropi glomerulus terjadi karena adanya penyumbatan senyawa yang bersifat toksik, walaupun konsentrasinya rendah namun terkontaminasi cukup lama dalam tubuh ikan (Takashima dan Hibiya, 1995).

Lisis dan hipertropi merupakan gejala awal nekrosis. Hal demikian berpengaruh terhadap fungsi ginjal dan metabolisme. Kerusakan pada dinding sel atau terhambatnya sintesis dinding sel akibat senyawa tertentu akan mengakibatkan lisis pada sel. Semakin lama ginjal terpapar senyawa toksik, maka jumlah sel jaringan organ ginjal yang mengalami nekrosis semakin besar (Takashima dan Hibiya, 1995).

Nekrosis menggambarkan keadaan terjadinya penurunan aktivitas jaringan yang ditandai dengan hilangnya beberapa bagian sel satu demi satu dari satu jaringan sehingga dalam waktu yang tidak lama akan mengalami kematian. Kematian sel-sel atau jaringan yang menyertai degenerasi sel pada setiap kehidupan hewan merupakan tahap akhir degenerasi yang irreversibel. Gambaran sitoplasma yang mengalami nekrosis mencakup eosinophilia yang parah, hilangnya basophilia dan fragmentasi atau hyalinisasi dari komponen sitoplasma (Takashima dan Hibiya, 1995).

Kerusakan nefron ginjal yang parah menyebabkan gagal ginjal. Kerusakan 70% nefron ginjal menunjukkan bahwa 70% nefron kehilangan fungsi sebagai organ filtrasi. Kerusakan salah satu organ ginjal menyebabkan keseimbangan volume cairan tubuh ikan terganggu (Soemirat, 2003).

Hilangnya fungsi ginjal secara kronis menyebabkan terbentuknya jaringan parut secara progresif pada seluruh ginjal. Jaringan ini terbentuk sebagai reaksi terhadap peradangan (akibat masukan toksik dari dalam darah) juga sebagai pertahanan dari jaringan (Dellman dan Brown, 1992). Menurut Bevelander dan Ramaley (1988) perubahan yang terjadi pada glomerulus dan kapsula akan mengakibatkan terganggunya fungsi produksi filtrat dan kontrol komposisi filtrat sendiri, sementara perubahan pada tubula

mengakibatkan terganggunya proses reabsorpsi dari filtrat.



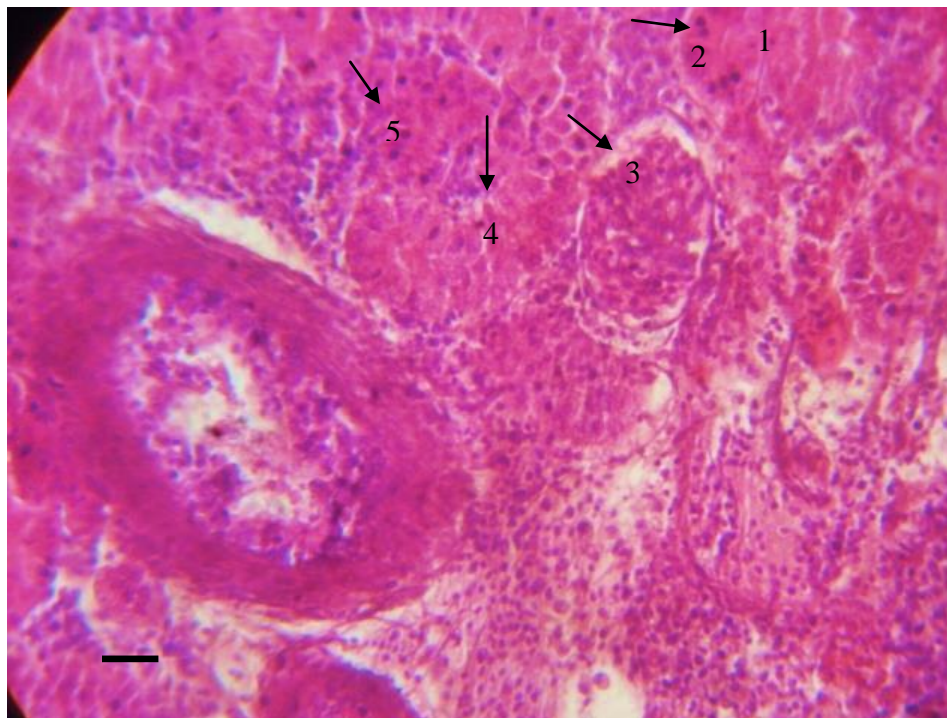

Gambar 1. Histologi Ginjal *O.hasseltii* Pada Lokasi Sumani (Singkarak). Pewarnaan HE (Perbesaran 40x10; Bar = 10 μ m) 1. Hipertropi; 2 lisis; 3 Reduksi rongga filtrat; 4 nekrosis ; 5 jaringan parut.



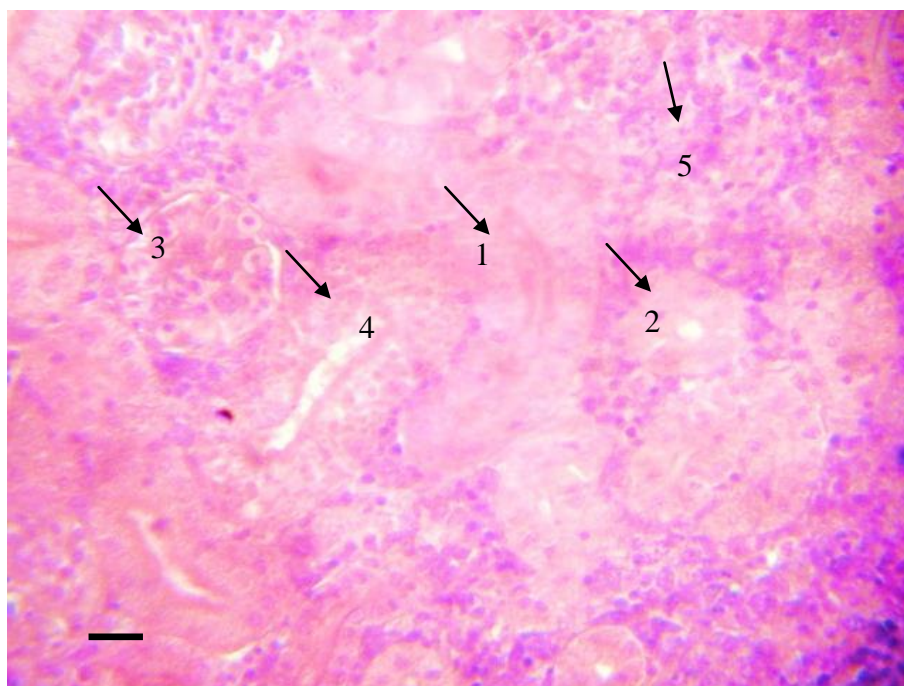

Gambar 2. Histologi Ginjal *O.hasseltii* Pada Lokasi Paninggahan (Singkarak). Pewarnaan HE (Perbesaran 40x10; Bar = 10 μ m) 1. Hipertropi; 2 lisis; 3 Reduksi rongga filtrat; 4 nekrosis ; 5 jaringan parut.



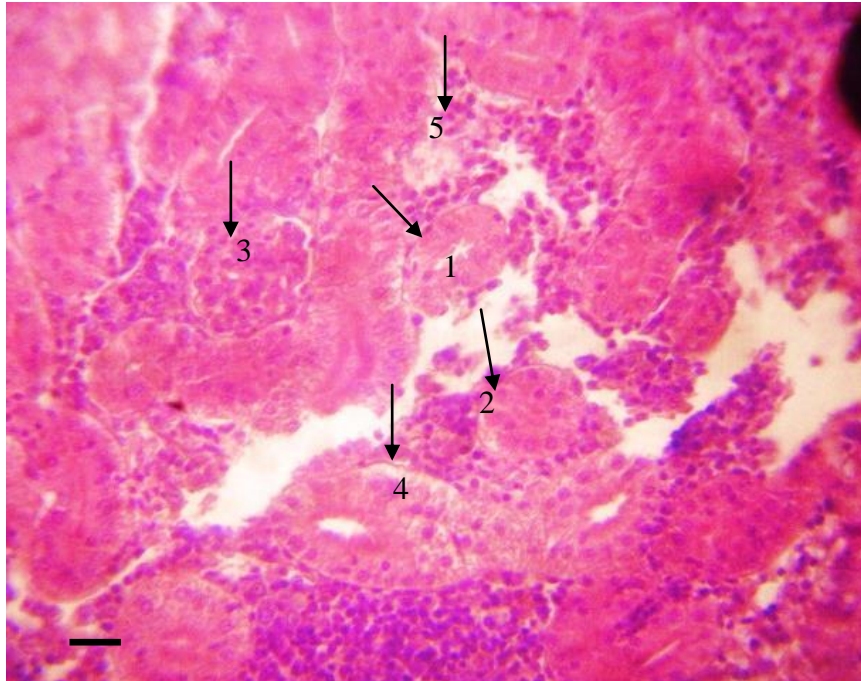

Gambar 3. Histologi Ginjal *O.hasseltii* Pada Lokasi Sumpur (Singkarak). Pewarnaan HE (Perbesaran 40x10; Bar = 10 μ m) 1. Hipertropi; 2 lisis; 3 Reduksi rongga filtrat; 4 nekrosis; 5 jaringan parut.



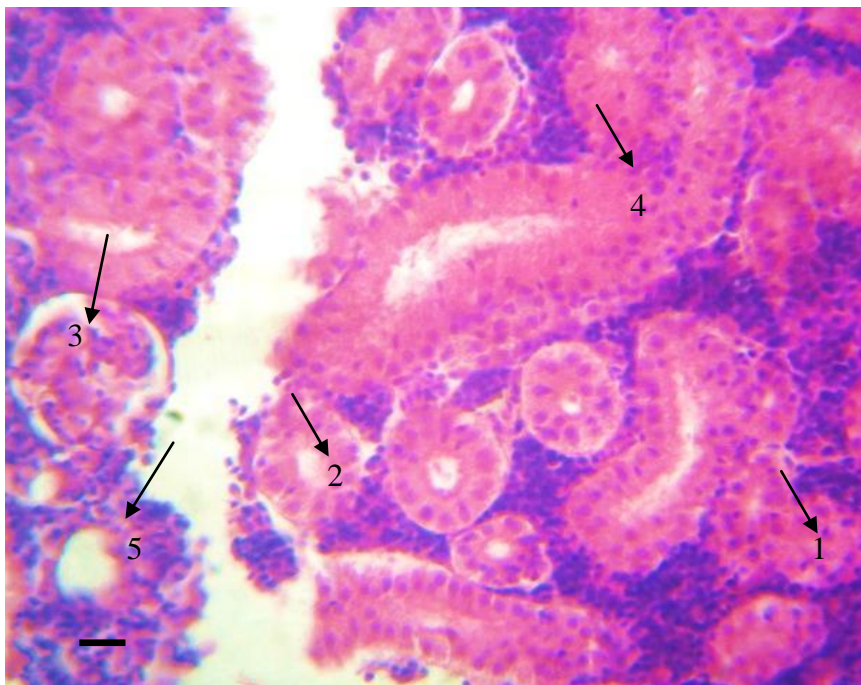

Gambar 4. Histologi Ginjal *O.hasseltii* Pada Lokasi Ombilin (Singkarak). Pewarnaan HE (Perbesaran 40x10; Bar = 10 μ m) 1. Hipertropi; 2. Lisis ; 3 Reduksi rongga filtrate ; 4 nekrosis ; 5 jaringan parut.



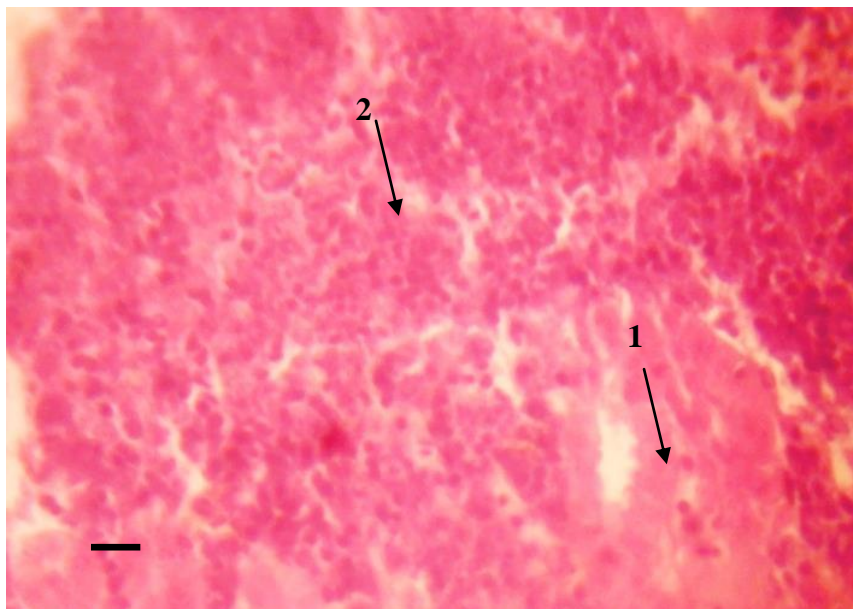

Gambar 5. Histologi Ginjal *O.hasseltii* Pada Lokasi Tanjung Sani (Maninjau). Pewarnaan HE (Perbesaran 40x10; Bar = 10 μ m) 1. Nekrosis sel; 2 jaringan parut.

Pencemaran perairan di Danau Singkarak dan Maninjau diduga oleh kegiatan domestik, perhotelan, keramba jala apung (KJA), pertanian, peternakan, dan pasar. Berdasarkan laporan Kementerian Lingkungan Hidup Strategi (KLHS) Kabupaten Agam (2009), hasil analisis kualitas air menunjukkan kadar amoniak di perairan Danau Maninjau berkisar antara 0,22–0,26 mg/l, dengan nilai rata-rata adalah 0,255 mg/l. Berdasarkan baku mutu air kelas 1 sebagai sumber air baku air minum mensyaratkan kandungan ammonia maksimal 0,5 mg/l. Menurut Sawyer and McCarty (1978) kadar ammonia bebas melebihi 0,02 mg/L bersifat toksik bagi beberapa jenis ikan. Pada jaringan histologis ginjal mengakibatkan kerusakan parah pada sel tubulus proksimal yang sensitif terhadap toksin.

Hasil pengukuran kandungan nitrit di perairan Danau Maninjau berkisar antara 0,07–0,08 mg/l, dengan nilai rata-rata 0,072 mg/l, sedangkan kandungan nitrit di Danau Singkarak berkisar antara 0,85–1,22 ng/l. Tingginya kandungan nitrit di Laporan KLHS Kabupaten Agam perairan danau diduga berasal dari masukan limbah rumah tangga dan limbah KJA. Secara umum nilai nitrit di perairan danau sudah melampaui ambang batas baku mutu air kelas 1 yang mensyaratkan kandungan nitrit < 0,06 mg/l.

Nitrit merupakan senyawa nitrogen beracun yang biasanya ditemukan dalam jumlah yang sangat sedikit. Tingginya senyawa nitrit juga berdampak terhadap kerusakan dan proses metabolisme ginjal. Hal ini disebabkan karena senyawa nitrit dapat mengikat haemoglobin dalam darah, sehingga dapat mengurangi kemampuan haemoglobin sebagai pembawa oksigen dalam darah dan mengakibatkan terjadinya hipoksia. Hipoksia dapat terjadi akibat terganggunya sistem sirkulasi oleh zat toksik yang masuk. Cedera hipoksia bergantung pada kecepatan transport ion di dalam tubulus proksimal dan jerat Henle. Hipoksia dipengaruhi oleh kebutuhan energi dan penggunaan oksigen yang menyebabkan kematian sel (Cheville, 1999).

Pengukuran kadar Posfor dalam air memperlihatkan terjadinya peningkatan kadar posfat meskipun hal tersebut masih dibawah nilai baku mutu. Adanya kadar posfat yang mencapai batas ambang (1 mg/L) membuktikan bahwa adanya aktivitas buangan limbah. Hal ini sejalan dengan pendapat Effendi (2000) Fosfat yang terdapat di perairan bersumber dari air buangan penduduk (limbah rumah tangga) berupa deterjen, residu hasil pertanian (pupuk), limbah industri, hancuran bahan organik dan mineral fosfat. Umumnya

kandungan fosfat dalam perairan alami sangat kecil dan tidak pernah melampaui 0,1 mg/l, kecuali bila ada penambahan dari luar oleh faktor antropogenik seperti dari sisa pakan ikan dan limbah pertanian.

Hal ini menunjukkan bahwa di perairan danau terjadi akumulasi fosfat yang bersumber dari kegiatan KJA. Selain berasal dari sisa pakan ikan, kotoran manusia dan deterjen juga mengandung unsur fosfor yang cukup tinggi yang dapat meningkatkan kandungan fosfat di perairan danau. Fosfat yang terdapat di perairan sungai atau danau bersumber dari kegiatan antropogenik seperti limbah perkotaan dan pertanian serta polifosfat yang terdapat pada deterjen serta akumulasi pestisida di perairan danau Effendi (2000) .

Ginjal ikan merupakan salah satu organ pertama yang terpapar oleh pencemaran perairan (Thophon dkk., 2003). Kebanyakan perubahan yang di temukan pada ginjal ikan di perairan yang tercemar berupa degenarasi tubulus (hipertropi, lisis, nekrosis) dan perubahan pada renal korpuskel seperti hipertropi glomerulus dan reduksi rongga filtrat (Takashima dan Hibia, 1995). Pencemaran logam menyebabkan terjadinya perubahan pada tubulus dan glomerulus, seperti yang telah dijelaskan oleh Thophon dkk (2003) pada ikan merah (*Lates calcarifer*) yang tercemar oleh kadmium; Handy dan Penrince (1993) menemukan terjadinya hipertropi pada sel-sel glomerulus dan melanomacrophages pada ginjal ikan air tawar (*Salmo trutta*) dan tilapia (*Oreochromis mossambicus*) yang tercemar oleh merkuri. Hipertropi glomerulus, reduksi rongga filtrat ginjal *Prochilodus lineatus* juga ditemukan pada penelitian Camargo dan Martinez (2007). Perubahan yang sama juga terjadi pada pencemaran limbah organik (Veiga et al., 1997) dan zat pencemar yang bercampur (Schwaiger dkk., 1997; Pacheco dan Santos, 2002).

Pengamatan perubahan histologi ginjal ikan Asang (*O. Hasseltii*) pada penelitian ini mengindikasikan bahwa ikan Asang telah terpapar oleh pencemaran air di Danau Maninjau dan Singkarak yang diakibatkan oleh tekanan lingkungan berupa

senyawa-senyawa toksik yang di duga dari limbah organik, sisa pakan, limbah rumah tangga ataupun pestisida yang masuk ke badan perairan dan terakumulasi. Pencemaran air di kedua danau tersebut didukung dengan adanya data kuantitatif dari kondisi histologi ginjal berupa jumlah glomerulus, diameter glomerulus serta persentasi tingkat kerusakan glomerulus. Hasil dari penelitian ini dapat mengkonfirmasi bahwa perubahan histopatologi merupakan indikator yang baik untuk kualitas perairan. Hal ini menegaskan bahwa histopatologi dapat dijadikan sebagai evaluasi dari pencemaran awal pada perairan terhadap senyawa kimia yang menyebabkan stress pada organisme akuatik.

Kesimpulan

Berdasarkan hasil penelitian terhadap analisis struktur histologi ginjal ikan Asang (*Osteochilushasseltii* C.V) pada beberapa lokasi di Danau Singkarak dan Maninjau didapatkan kesimpulan sebagai berikut:

1. Kerusakan histologi ginjal yang dialami oleh ikan Asang di Danau Singkarak dan Maninjau adalah hipertropi sel pada tubulus, reduksi rongga filtrat, lisis sel, nekrosis sel, dan jaringan parut.
2. Terdapat perbedaan nilai skor kerusakan ginjal ikan Asang yang signifikan di Danau Singkarak dan Maninjau.

Ucapan Terima Kasih

Terima kasih kepada Dr. Djong Hon Tjong selaku reviewer dan semua pihak yang telah membantu.

Daftar Pustaka

- Bevelander, G dan J. Ramaley. 1988. *Dasar-dasar Histologi*. Penerbit Erlangga :Jakarta
- Camargo, M. M. P dan C. B. R. Martinez. 2007. *Histopathology of Gills, Kidney and Liver of a neotropical fish caged in an urban stream*.

- Neotropical Ichthyology*, 5(3):327-336, 2007.
- Cheville N. F. 1999. *Introduction to Veterinary Pathology*. 2nd ed. United State of America: Iowa State University Press.
- Dellman, D and Brown, E. M.. 1992. *Buku Teks Histologi Veteriner II*. Penerbit Universitas Indonesia. Jakarta.
- Effendi, Hefni. 2000. *Telaahan kualitas air*. IPB: Bogor
- Handy, R. D. and W. S. Penrice. 1993. The influence of high oral doses of mercuric chloride on organ toxicant concentrations and histopathology in rainbow trout, *Oncorhynchus mykiss*. *Comparative Biochemistry and Physiology (C)*, 106: 717-724.
- Hinton, D. E. and Lauren, D. J. 1990. Integrative Histopathological Approaches to Detecting Effects of Environmental Stressors on Fishes. In: *Biological Indicators of Stress in Fish*, Adams, S.M. (Ed.). American Fisheries Society, Bethesda, MD.
- Kementerian Lingkungan Hidup [KLH]. 2011. *Profil 5 Danau Prioritas Nasional 2010-2014*. Kementrian Lingkungan Hidup. Jakarta.
- _____. 2009. *Laporan KLHS Kabupaten Agam*. Kementrian Lingkungan Hidup. Jakarta.
- Kottelat M., Whitten A. J., Kartikasari S. N., Wirdjoadmodjo S. 1993. *Freshwater fishes of Western Indonesia and Sulawesi*. Periplus. Jakarta.
- Pacheco, M. & M. A. Santos. 2002. Biotransformation, genotoxic and histopathological effects of environmental contaminants in European eel (*Anguilla anguilla* L.). *Ecotoxicology and Environmental Safety*, 53: 331-347.
- Pathan T. S., Shinde, S. E., Thete, P. B., and Sonawane, D. L. 2010. *Histopathology of Liver and Kidney of Rasbora daniconius Exposed to paper Mill Effluent*. Department of Zoology, Kalikadevi Arts, Commerce and Science College, Shirur (K.A.) Shirur, District Beed (M.S), India.
- Price, S. A., Wilson, L. M. 1992. *Clinical Concepts of Diseases Processes*. Mosby Year Book, Inc.
- Sawyer, C. N and McCarthy, P. L. 1978. *Chemistry for Environment Engineering*. Third Edition. McGraw-Hill Book Company. Tokyo. 532p.
- Schwaiger, J., Wanke, R., Adam, S. Pawert, M., Honnen, W. & Triebskorn, R. 1997. The use of histopatological indicators to evaluate contaminant-related stress in fish. *Journal of Aquatic Ecosystem, Stress and Recovery*, 6:75-86.
- Soemirat, J. (2003). *Toksikologi Lingkungan*. Gaja Mada University Press. Yogyakarta.
- Suntoro, S. H. 1983. *Metode Pewarnaan; Histologi dan Histokimia*. Bhartara Karya Aksara. Jakarta.
- Syandri H. 1996. *Aspek reproduksi ikan bilih, Mystacoleuseus padangensis Bleeker dan Kemungkinan Pembenihannya di Danau Singkarak* [Tesis]. Program Pascasarjana, Institut Pertanian Bogor. Bogor.
- Syandri, H. 2008. *Ancaman Terhadap Plasma Nutfah Ikan Bilih (Mystacoleuseus padangensis Blkr) dan Upaya Pelestariannya di Danau Singkarak*. Fakultas Perikanan dan Ilmu Kelautan. Universitas Bung Hatta. 29 hlm.
- Takashima, F. and Hibya, T. 1995. *An atlas of fish histology: normal and pathological features*, 2nd ed. Tokyo, Kodansha.
- Thophon, S., M. Kruatrachue, Upathan, E. S., Pokethitiyook, P., Sahaphong, S., Jarikhuan, S. 2003. Histopathological alteration of white seabass, *Lates calcarifer* in acute and subchronic cadmium exposure. *Environmental Pollution*, 121: 307-320.