

Szegedi Tudományegyetem, Általános Orvostudományi Kar, Arc-, Állcsont- és Szájsebészeti Klinika\*  
Dr. Kocsis András Fogszabályzó Centrum, Szeged\*\*  
dicomLAB Kft., Szeged\*\*\*  
Szegedi Tudományegyetem, Általános Orvostudományi Kar, Traumatológiai Klinika\*\*\*\*

## Virtuális modell-műtét és az okklúziós lemez háromdimenziós nyomtatása súlyos mandibula aszimmetria esetében

DR. SERES LÁSZLÓ\*, DR. KOCSIS ANDRÁS\*\*, DR. IFJ. VARGA ENDRE\*\*\*, DR. RASKÓ ZOLTÁN\*,  
DR. VARGA VIRÁG\*\*, BAGÓ BALÁZS\*\*\*, DR. VARGA ENDRE\*\*\*\*, DR. PIFFKÓ JÓZSEF\*

A hagyományos, kétdimenziós kefalometriai elemzések kevés segítséget nyújtanak az aszimmetrikus fejlődési rendellenességek kezelésének tervezéséhez. A modell-műtét sokszor időigényes, bonyolult és tévedésekhez is vezethet. Tanulmányunk célja egy olyan, súlyos arc-aszimmetriával járó eset bemutatása, ahol a műtétet és az okklúziós lemezt virtuálisan terveztük. Egy 26 éves férfit jobboldali hemimandibularis elongációval és a maxilla okklúziós síkjának kompenzatórikus dőlésével diagnosztizáltunk. A fogszabályozó előkészítést követően nagy felbontású komputertomográf felvételeket készítettünk. A háromdimenziós struktúrák rekonstrukcióját és a virtuális műtétet saját fejlesztésű tervezőprogrammal végeztük. A műtétet virtuálisan terveztük, majd háromdimenziós nyomtatóval készítettük el. A valós műtét a számítógépes tervezés alapján történt. Az okklúziós sín a műtét közben tökéletesen illeszkedett. Az arc szimmetriája a műtétet követően nagymértékben javult. Esetünk azt mutatja, hogy a háromdimenziós tervezőprogramok komoly segítséget adhatnak az állcsontkorrekciós műtétek tervezéséhez és elvégzéséhez. Feleslegessé tehetik a fogtechnikai hátteret, a bonyolult modell-műtét elvégzését.

Kulcsszavak: virtuális modell-műtét, arc-aszimmetria, komputervezérelt sebészet, virtuális műtétí sín, háromdimenziós nyomtatás

### Bevezetés

A fogazat, az arc csontjai és a körülöttük lévő lágyrészek összetett geometriai tulajdonságai miatt az arc-aszimmetria kezelése komoly kihívás elé állítja az ellátó orvosokat. A mandibula aszimmetriája általában együtt jár a maxilla kompenzatórikus dőlésével és ferde okklúziós síkkal, ezért a legtöbb esetben bimaxilláris oszteotómiára van szükség [1].

A hagyományos kefalometriai analízisek az aszimmetria okát korlátozott mértékben magyarázzák, mivel komplex háromdimenziós struktúrákat vetítenek le kétdimenziós felületekre. Egy aszimmetrikus eset kezelési terve háromdimenziós szemléletet igényel – szagittális, vertikális és horizontális síkban egyaránt. A sok és időigényes laboratóriumi lépést igénylő modell-műtét nélkülözhetetlen része a preoperatív előkészítésnek. Bimaxilláris műtét esetén az arcíves regisztrációt követően az egyéni értékű artikulátorban levő gipszmodellen végezzük el a maxilla megfelelő pozícióba történő áthelyezését, majd egy műtétí sít készítenk, amely a valós műtét alatt az intakt mandibulához állítja be a maxilla új helyzetét. A második, vagy végleges lemez a mobilizált mandibula végleges helyzetét rögzíti a már fixált maxillához [2].

A modell-műtét során kiemelkedően fontos, hogy azt a műtétí tervnek megfelelően a lehető legpontosabban végezzük. Bármilyen eltérés a terv és a modell-műtét között az okklúziós lemez pontatlanságához vezet, aminek a végeredmény szempontjából súlyos következményei lehetnek. Komplex bimaxilláris műtét esetén a modell-műtét bonyolult lehet, és esetleges hibákat hordozhat magában [3].

A nagyfelbontású CT vizsgálat és a számítógépezérelt sebészet új utat nyitott a maxillofaciális deformitások korrekciós kezelésében. A háromdimenziós nyomtatás egy figyelemreméltó, gyorsan fejlődő technológia, amely sok területen forradalmasította a különböző, ezelőtt hagyományos módszerekkel készített anyagok előállítását. Az állcsontkorrekciós sebészetben az ezzel a technológiával készített sínek a mobilizált állcsontok pontosabb beállítását segíthetik [4, 5].

Tanulmányunkban azt vizsgáltuk, hogy egyrészt a virtuális háromdimenziós modell-műtét alkalmas lehet-e bonyolult bimaxilláris beavatkozások tervezésére, másrészt pedig, hogy az így megtervezett és háromdimenziós nyomtatóval előállított okklúziós lemezek kiválthatják-e a fogtechnikai laboratóriumban hagyományos technológiával készülő síneket.



1a., b., c. ábra: Kezelés előtti arcfotók



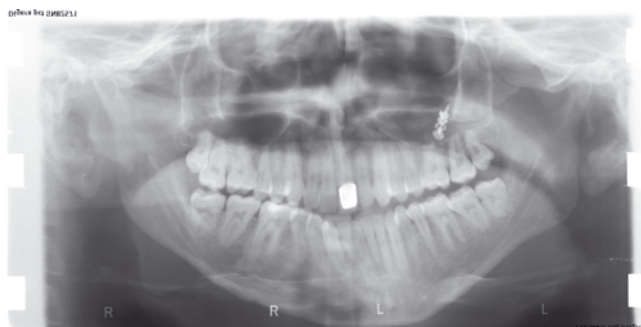

2. ábra: Kezelés előtti panorámaröntgen



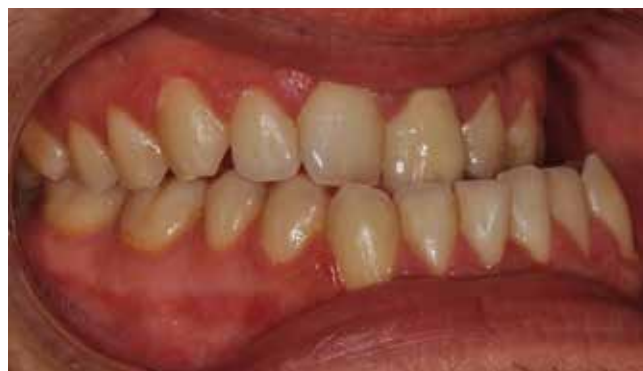

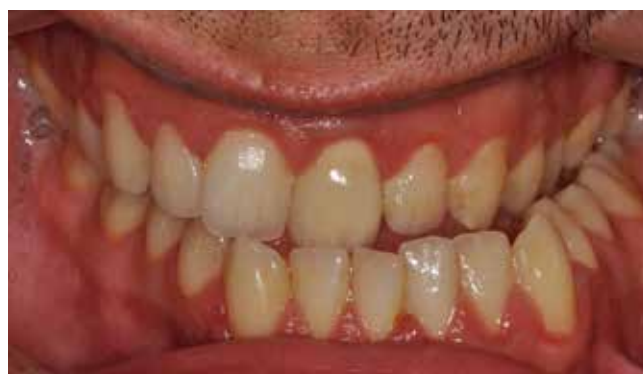

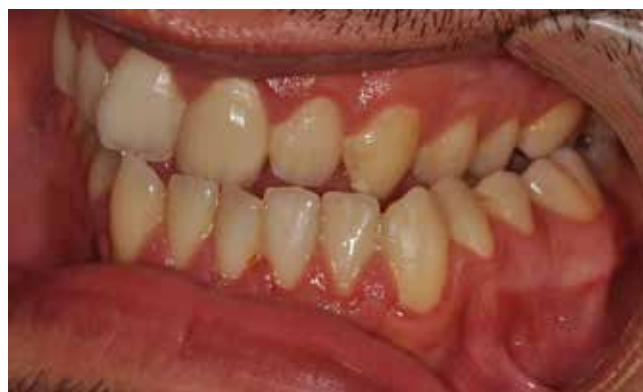

3a., b., c. ábra: Kezelés előtti intraorális felvételek

Egy súlyos arc-aszimmetriával járó esetet mutatunk be, ahol a műtétet és a műtési sít virtuálisan terveztük, majd az utóbbit háromdimenziós nyomtatóval készítettük el.

### Beteg és módszer

26 éves férfit beteg jelentkezett klinikánkon súlyos arc-aszimmetriával (1a., b., c. ábra) és rágási nehézséggel. A klinikai és radiológiai vizsgálatok súlyos jobb oldali hemimandibuláris elongációt és az okklúziós sík mérsékelt fokú kompenzatórikus ferdeségét mutatták. A szagittális síkban a jobb oldalon Class III, míg a bal oldalon Class I okklúziós viszonyokat észleltünk a molárisok és a szemfogak területén. Az alsó frontfogak, a bal oldali alsó premolárisok és molárisok linguál felé dőltek. A bal oldalon keresztharapás volt látható. A felső metszők középvonala az arc középvonalaival egybeesett. A mandibula dentális középvonala 11,8 mm-rel, a mentum 15 mm-rel deviált balra (2., 3., 4a. ábra). Mindkét fogíven mérsékelt torlódás volt észlelhető. A technécium izotóp vizsgálat nem mutatott fokozott aktivitást a kondiláris régióban.



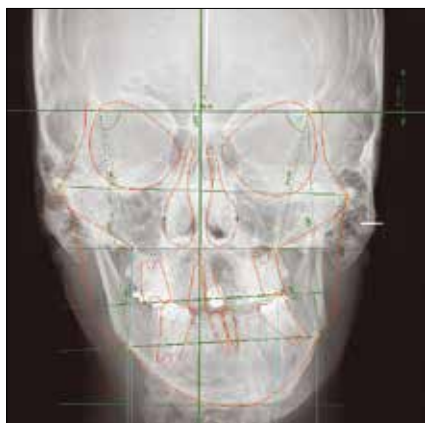

4a. ábra: Kezelés előtti  
PA teleröntgen mutatja  
a maxilla kompenzatórikus dőlését



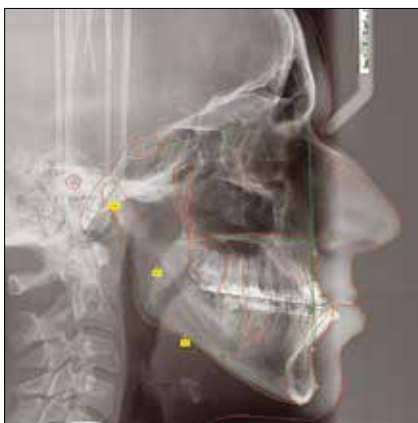

4b. ábra: Műtét előtti  
oldalirányú kefalometriai elemzés



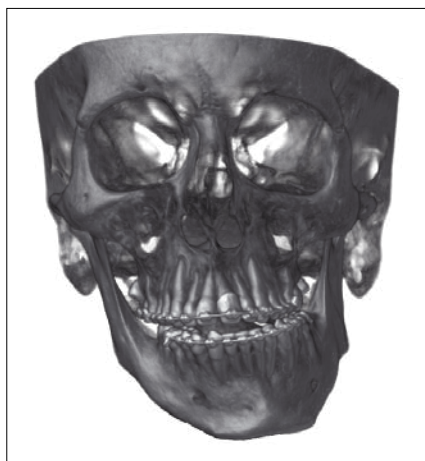

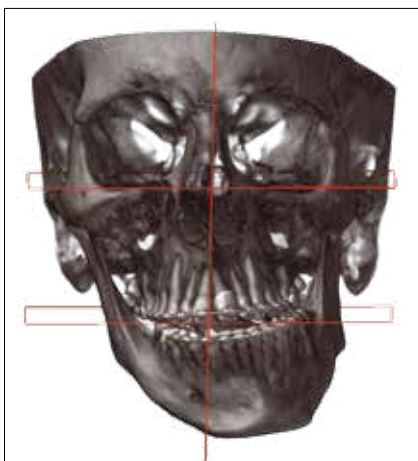

5a., b. ábra: Preoperatív CT rekonstrukció; referencia-síkokkal



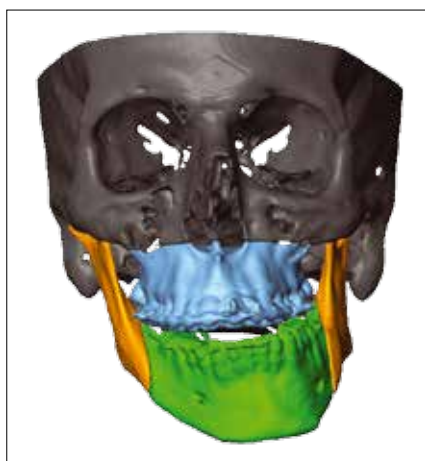

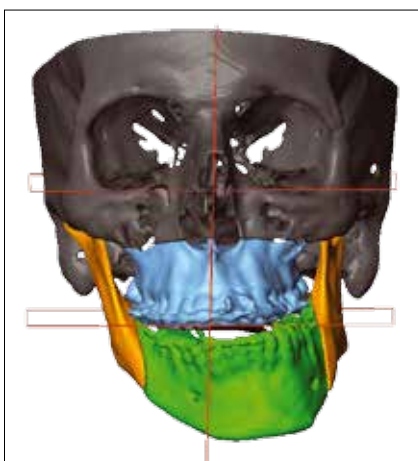

6a., b. ábra: A csontos struktúrák kiválasztása; referencia-síkokkal

mert volt, de az ortodonciai-sebészti kezelést ezt megelőzően nem vállalta, a járomcsont-műtétet követően azonban beleegyezett a kezelésbe.

A preoperatív ortodonciai kezelés 18 hónapig tartott, a transzverzális és szagittális dentális kompenzáció megszüntetéséből, szabályos fogívek kialakításából és a fogívek harmonizációjából állt. Ebben a szakaszban nem törekedtünk a vertikális diszkrepancia megoldására.

Az oldalirányú kefalometriai elemzéseket Hasund szerint végeztük OnyxCeph (Image Instruments GmbH, Chemnitz, Németország) program segítségével (4b. ábra). Ezt követően nagy felbontású, 0,3 mm-es szeletvastagsággal készült CT vizsgálatot végeztünk standard paraméterekkel (60kVp / 40keV / 900  $\mu$ A). A beteget hanyatt fekvő helyzetben vizsgáltuk meg, a vizsgálóasztal teljesen vízszintes helyzetében. A DICOM formátumú adatokat személyi számítógépre vittük fel és saját fejlesztésű háromdimenziós tervezőszoftvert (JMed szoftver, dicomLAB Kft., Szegedi Tudományegyetem) használtunk a háromdimenziós struktúrák rekonstrukciójához, valamint a preoperatív műtéti tervezéshez. A felszíni modellek rekonstrukcióját a JMed program „Get Surface” parancsa alapján végeztük el [6] (5a., b. ábra).

A csontos struktúrák kiválasztása félautomata szegmentációs algoritmus alkalmazásával a szoftver szegmentációs eszközkészletével történt [7] (6a., b. ábra). Háromdimenziós kefalometriai elemzést követően a modellen virtuális Le Fort I oszteotómiát végeztünk. A mobilizált szegmentumot úgy rotáltuk, hogy a maxilla szimmetrikus helyzetbe kerüljön (7a., b. ábra). Ezt követően virtuális sebészti okklúziós lemezt terveztünk: a felső és alsó állcsont között a Le Fort I oszteotómiát követően megváltozott viszonyokat mentettük el, majd Amira® rendszerbe vittük át, ami egy kereskedelmi forgalomban el-

Kórtörténetéből kiemelendő, hogy 25 éves korában bal oldali járomcsonttörést szenvedett, melyet klinikánkon láttunk el. Arc-aszimmetriája ekkor már több éve is-

érhető, kép megjelenítésére és adat analizálására alkalmas programcsomag (Visage Imaging GmbH, Berlin, Németország).





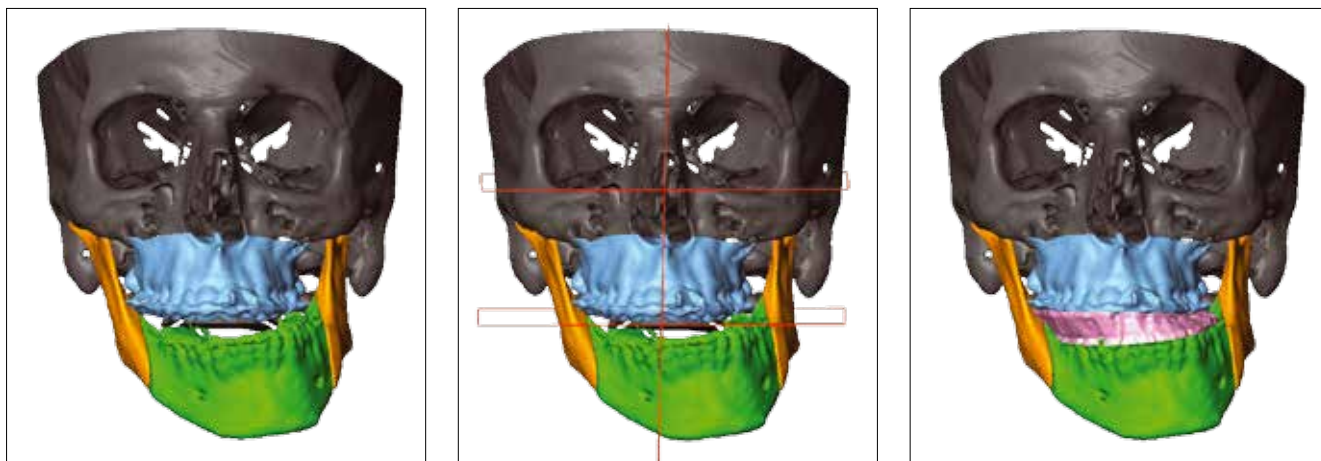

7a., b., c. ábra: A maxilla új helyzetében; referencia-síkokkal; a virtuális okklúziós lemez a Le Fort I oszteotómia után



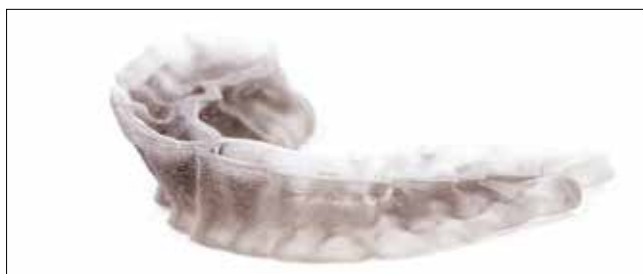

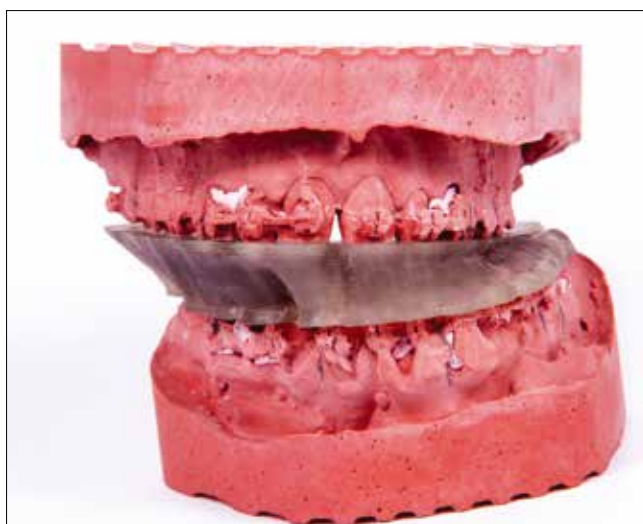

8a., b., c. ábra: A virtuális okklúziós lemez;  
a valódi okklúziós lemez; a valódi okklúziós lemez a gipszmintában

A fogak okklúziós felszíneit kijelöltük, majd további képfeldolgozási lépéseket végeztünk. A műtési sín vég-ső felületi modellje a szoftver „Boolean operation” funk-ciójának használatával készült és \*.stl file-ként lett el-mentve (7c. ábra).

Az \*.stl file-t háromdimenziós nyomtatóra (Objet Poly-jet technology, Objet Geometry Ltd., Tel Aviv, Izrael) küldtük át, ami egy biokompatibilis anyagból (Objet MED610) – ami alkalmas rövid távú nyálkahártya kon-taktusra – elkészítette a valódi okklúziós lemezt. A nyom-tatási pontosságot a legmagasabb értékre állítottuk, ami a Z-tengelyen 16 mikron nagyságrendű (8a., b., c. ábra).

A virtuális műtét következő részeként a mandibula bilaterális szagittális oszteotómiáját és megfelelő hely-zetbe történő rotációját végeztük azzal a céllal, hogy az oszteotomizált szegmentumok mozgathatóságát vizualizál-juk (9a., b. ábra).

A sebészi fázisban a Le Fort I oszteotómiát köve-tően a mobilizált maxillát a tervnek megfelelően rotál-tuk, majd a virtuálisan megtervezett okklúziós lemez és mandibulo-maxilláris fixáció segítségével reponáltuk. Az oszteoszintézist minilemezek segítségével végeztük el. Ezután a mandibulo-maxilláris fixációt oldottuk, és kétoldali szagittális oszteotómiát végeztünk a mandi-bulán. A mandibula testét jobbra forgattuk és a kívánt okklúziós helyzetbe hoztuk. Vég-ső okklúziós lemezt nem használtunk, mivel a fogak jó, egyértelmű, stabil okklúziós helyzetben illeszkedtek. Titán minilemezekel és csavarokkal oszteoszintézist végeztünk. A poszt-operatív intermaxilláris rögzítést két hétig tartottuk fenn. További tíz hétig rugalmas gumihúzást végeztünk a mandibula kezdetben minimális, majd egyre növekvő mozgathatóságával.

A műtét után az ortodonciai kezelés folytatódott. A fog-ívek végleges harmonizációja és az okklúzió pontos beállítása 6 hónapig tartott. Egy évvel az első beavat-kozás után állcsúcsplasztikát és orrsövényműtétet vé-geztünk a behelyezett rögzítő fémanyagok eltávolítá-sával egy időben. Sablont nem használtunk, standard



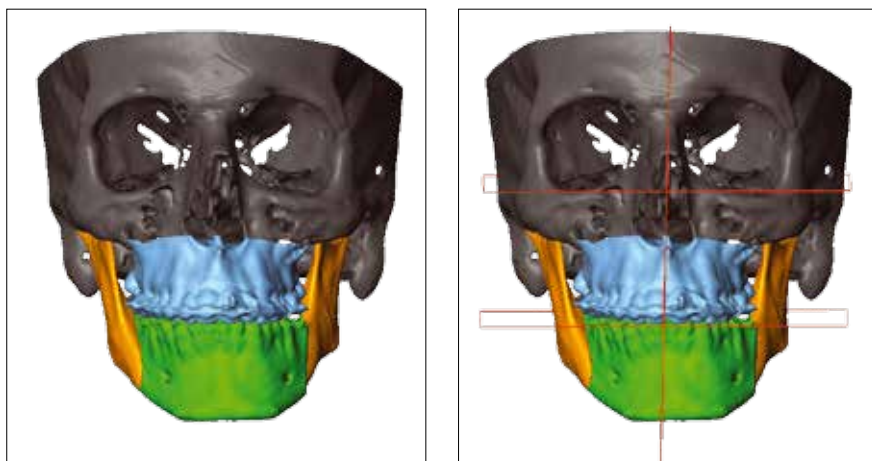

9a., b. ábra: A mandibula új helyzetében; referencia-síkokkal

ból, hogy össze tudjuk hasonlítani a virtuális és a valós műtét eredményét. A két rekonstrukció szuperimpozícióját végeztük, a terv és a valós eredmény közötti eltéréseket szintériképen ábrázoltuk.

### Eredmények

A bimaxilláris műtét a virtuális műtét tervnek megfelelően zajlott le. A sín a műtét alatt tökéletesen illeszkedett (10. ábra). Az arc szimmetriája jelentősen javult a műtét után. Az okklúzió kiegyensúlyozott,



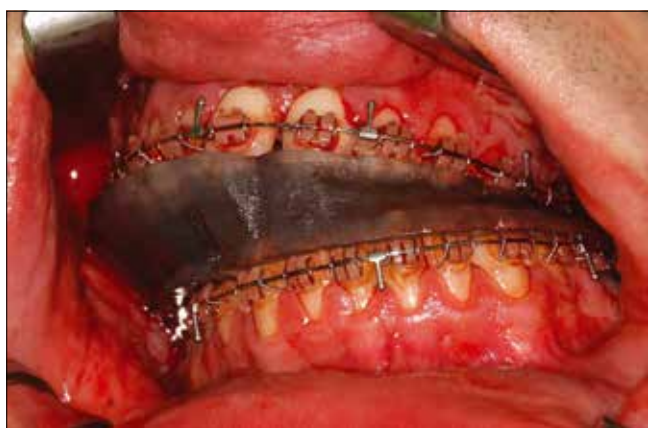

10. ábra: Műtét közben az okklúziós lemez tökéletesen illeszkedett az alsó és a felső fogsorra



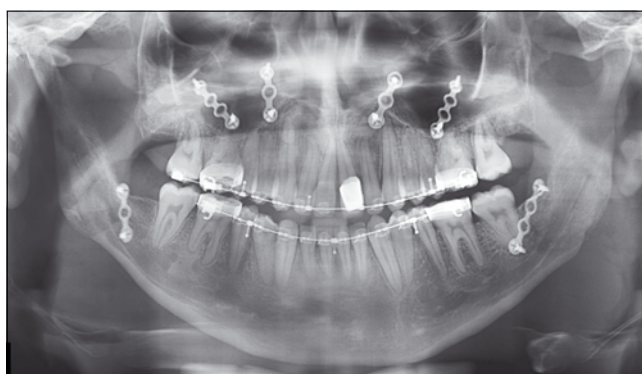

11. ábra: Panorámaröntgen a bimaxilláris műtétet követően



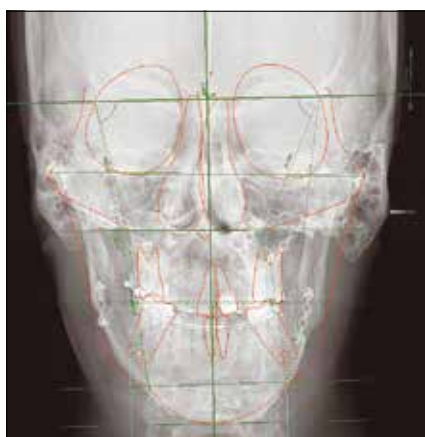

12a. ábra: A műtétet követően készült PA teleröntgen az arc aszimmetriájának lényeges javulását mutatja



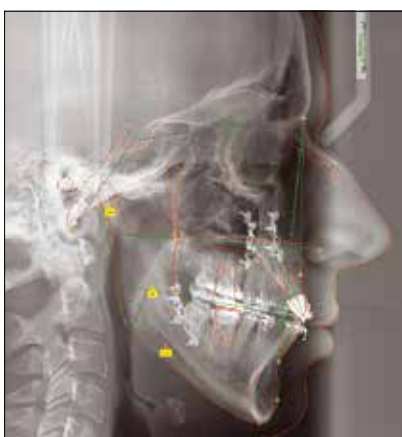

12b. ábra: A műtétet követő oldalirányú kefalometriai elemzés

stabil, a dentális középvonal egybeesik. A beteg elégedett arcának megjelenésével. Relapszusra utaló klinikai jel 18 hónappal az első műtėti beavatkozás után nem észlelhető (11., 12., 13., 14., 15. ábra). A CT-felvételek szuperimpozíciója a terv és a valós eredmény közötti minimális eltérést ábrázolt (16a., b. ábra).

### Megbeszélés

A kranio-maxillo-faciális deformitások korrekciója a helyes diagnózis és kezelési terv felállításán múlik. Ha egy szimmetrikus vagy mérsékelt aszimmetrikus arc műtétjéről van szó, amikor az állcsontokat főleg anteroposterior és vertikális irányban mozgatjuk, a kétdimenziós analízis és tervezés általában elegendő. Azonban még ezekben az esetekben is össze-

preoperatív mérések alapján az állcsúcsot 4 mm-rel jobbra forgattuk.

Posztoperatív CT vizsgálatot végeztünk abból a cél-





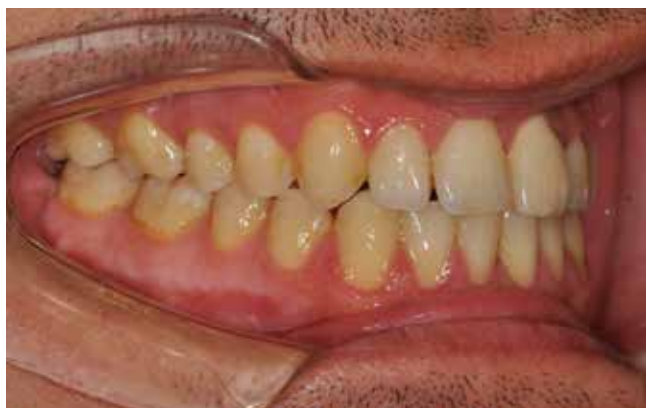

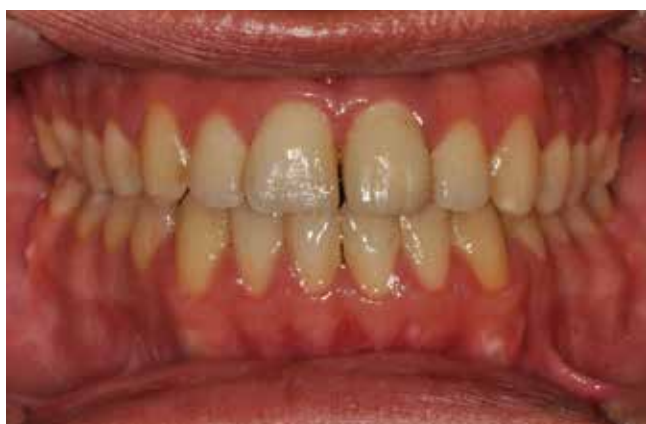

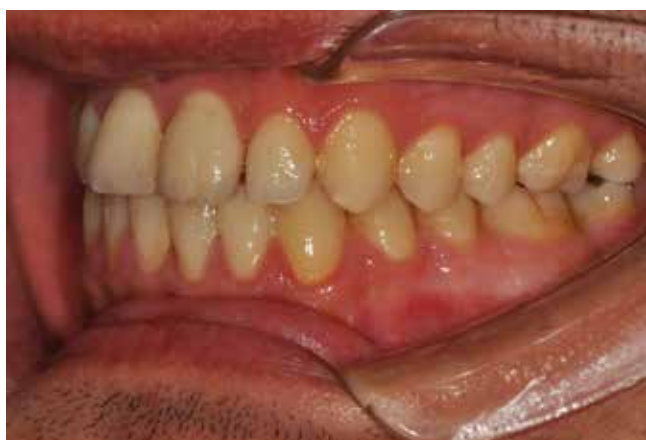

13a., b., c. ábra: Okklúzió a kezelés után



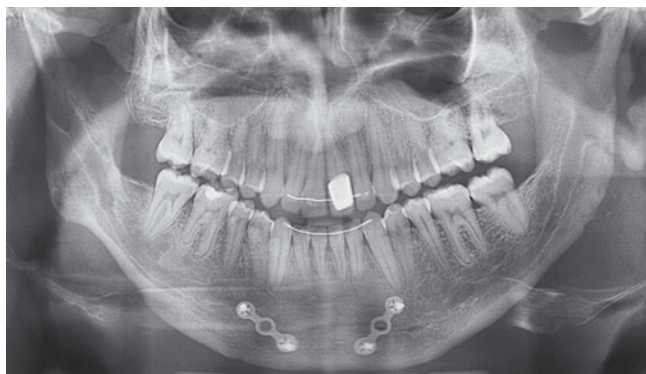

14. ábra: Panorámaröntgen a kezelés után

adódhatnak a modell-műtét egyes lépéseinél fellépő apró hibák, és pontatlan eredményhez vezethetnek [7, 8].

Súlyosabb aszimmetria, amely mind az alsó, mind a felső állcsontot érinti, gyakran komplikált, esetleg több lépésből álló bimaxilláris műtétet tesz szükségessé. Ilyen esetben a háromdimenziós tervezés alapvető követelmény. A probléma kettős: egyrészt, hogyan érhető el a legpontosabb tervezés; másrészt, hogyan lehet a műtėti tervet a sebészi beavatkozás során minél tökéletesebben megvalósítani. Kétdimenziós röntgenfelvételek alapján pontos analízis és tervezés aligha lehetséges [10, 11, 12].

A képalkotó eljárások és a tervező szoftverek fejlődése a háromdimenziós számítógépes modellezést a kutatás és fejlesztés szintjéről a rutin klinikai alkalmazás szintjére emelték [13, 14, 15]. A háromdimenziós rekonstrukciós képek minden irányba forgathatók, minden szögből elemezhetők. Pontos mérések végezhetők, így nemcsak a faciális aszimmetria etiológiáját segítenek megérteni, hanem az oszteotómiák megtervezését és a szegmentumok mozgását is.

Aszimmetrikus arc bimaxilláris műtétjének tervezésekor a felső állcsont térbeli mozgátása sokkal bonyolultabb, mint az alsó állcsonté. A maxilla helyzetét meghatározó műtėti sínek használata sokkal gyakoribb, mint a mandibula helyzetét pozicionáló végleges lemezeké [16].

Esetünkben is a maxilla pontos repozíciója volt a folyamat kulcsfontja. A Le Fort I oszteotómia segítségével mobilizált szegmentum elfogadható belső szimmetriát mutatott, ezért további maxilláris oszteotómiákra nem volt szükség. Az okklúziós sík kompenzatórikus dőlésének korrigálására a mobilizált maxillát a transzverzális síkban az óramutató járásának megfelelően addig forgattuk, míg a maxilláris okklúziós sík az orbitális síkkal párhuzamos lett. Ezzel egy időben további rotációt végeztünk a horizontális síkban azért, hogy a maxillát szimmetrikus helyzetbe hozzuk. Többek között az ilyen komplex rotációs mozgás lehet a manuális modell-műtét pontatlanságainak forrása. Amíg a hagyományos módszer esetén a kezelési terv felállítása és a modell-műtét elvégzése két különálló lépés, a virtuális műtėti technikánál ez a két folyamat egy időben történhet, nincs információvesztés a két lépés között. A legbonyolultabb mozgatási műveletek is precízen elvégezhetők, és a legpontosabb mérések is kivitelezhetők ezzel egy időben. A virtuális modell-műtét végső terméke, az okklúziós lemez létrehozható háromdimenziós nyomtató segítségével. A technika sikerességének alapja a virtuális modell és az okklúziós lemez kivitelezésének pontossága [16]. Esetünkben a nyomtatási pontosságot a legmagasabb értékre állítottuk; az így létrehozott műtėti sín minden szempontból alkalmasnak bizonyult a virtuális tervnek a valós műtétre való átvitelére.

A mandibula új pozícióját a már új helyére került maxilla határozta meg. A virtuális sebészeti tervnek megfelelően a mandibula testét a bal oldalon 8,6 mm-rel mozdítottuk előre.



15a., b., c. ábra: Kezelés utáni arcfotók

Végső lemezt nem használtunk, mivel a mandibulát egyszerűen maximális interkuspidális okklúzióba helyeztük, de a virtuális sebészet segített bennünket

a mandibula rotációs mozgatásának vizualizálásában és megértésében. A hagyományos modell-műtét a fogazatra és az okklúzióra összpontosít, azonban a csontos struktúrákban létrejövő változásokat nem képes kimutatni.



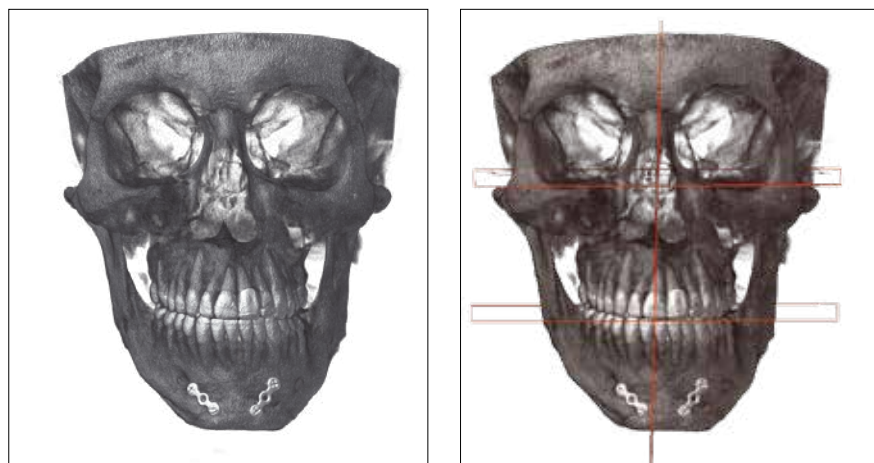

16a., b. ábra: Posztoperatív CT rekonstrukció; referencia-síkokkal



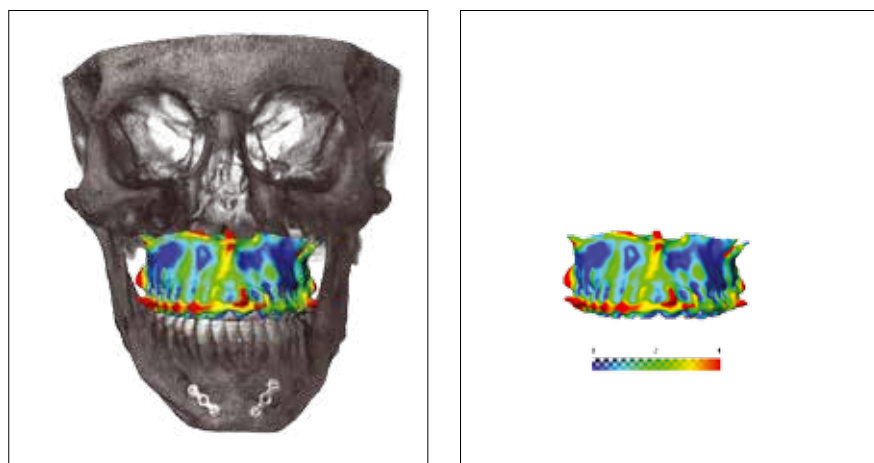

17a., b. ábra: A virtuális terv és a műtét utáni állapot szuperimpozíciója; távolságértékek (mm)

### Összegzés

A számítógépes tervezőprogramok és a háromdimenziós nyomtatás komoly segítséget adhatnak az állcsontkorrekciós műtétek megtervezéséhez és elvégzéséhez. Fellelegessé tehetik a fogtechnikai hátteret, a bonyolult modell-műtét elvégzését. Az információ nem vesz el az ortodontus–sebész–fogtechnikus háromszögben. Olyan mérésekre is lehetőség van, amelyeket a hagyományos modell-műtét során nem tudunk elvégezni. A tervezés minimális anyagi és időbeli ráfordítással tetszőleges számban ismételhető. Az okklúziós lemez virtuálisan megtervezhető és háromdimenziós nyomtató segítségével elkészíthető. Ugyan tanulmányunkban csak egy esetet mutatunk be, de ez rámutat arra, hogy a számítógépes szimulációs sebészet különösen hasznos lehet súlyos aszimmetriával járó eseteknél, amikor a kezelés pontos megtervezése hagyományos módszerekkel nehezen lenne lehetséges.

## Irodalom

- CHEONG YW, LO LJ: Facial asymmetry: etiology, evaluation, and management. *Chang Gung Med J* 2011; 34: 341–351.
- BAMBER M, VACHIRAMON A: Surgical wafers: a comparative study. *J Contemp Dent Pract* 2005; 6: 99–106.
- CHOI JY, SONG KG, BAEK SH: Virtual model surgery and wafer fabrication for orthognathic surgery. *Int J Oral Maxillofac Surg* 2009; 38: 1306–1310.
- METZGER MC, HOHLWEG-MAJERT B, SCHWARZ U, TESCHNER M, HAMMER B, SCHMELZEISEN R: Manufacturing splints for orthognathic surgery using three-dimensional printer. *Oral Surg Oral Med Oral Pathol Oral Radiol Endod* 2008; 105: e1–7.
- LEVINE JP, PATEL A, SAADEH PB, HIRSCH DL: Computer-aided design and manufacturing in craniomaxillofacial surgery: the new state of the art. *J Craniofac Surg* 2012; 23: 288–293.
- LORENSEN WE, CLINE HE: Marching cubes: A high resolution 3D surface construction algorithm. *Computer Graphics* 1987; 21: 163–169.
- ERDŐHELYI B, VARGA E, KUBA A: Surgical Planning Tool with Biomechanical Simulation. *Proceedings of the International Conference on Computer Assisted Radiology and Surgery (CARS)*. *Int J Comput Assist Radiol Surg* 2007; 2: S262–S263.
- CEVIDANES LH, TUCKER S, STYNER M, KIM H, CHAPUIS J, REYES M, PROFFIT W, TURVEY T, JASKOLKA M: Three-dimensional surgical simulation. *Am J Orthod Dentofacial Orthop* 2010; 138: 361–371.
- ELLIS E 3RD: Accuracy of model surgery: evaluation of an old technique and introduction of a new one. *J Oral Maxillofac Surg* 1990; 48: 1161–1167.
- EDLER R, WERTHEIM D, GREENHILL D: Outcome measurement in the correction of mandibular asymmetry. *Am J Orthod Dentofacial Orthop* 2004; 125: 435–443.
- HWANG HS, HWANG CH, LEE KH, KANG BC: Maxillofacial 3-dimensional image analysis for the diagnosis of facial asymmetry. *Am J Orthod Dentofacial Orthop* 2006; 130: 779–785.
- GATENO J, XIA JJ, TEICHGRAEBER JF: A new three-dimensional cephalometric analysis for orthognathic surgery. *J Oral Maxillofac Surg* 2011; 69: 606–622.
- BAEK SH, KANG SJ, BELL WH, CHU S, KIM HK: Fabricating a surgical wafer splint by three-dimensional virtual model surgery. In: Bell WH, Guerrero CA. eds. *Distraction Osteogenesis of the Facial Skeleton*. Hamilton, Ontario: BC Decker, 2006: 115–130.
- SWENNEN GR, MOLLEMANS W, SCHUTYSER F: Three-dimensional treatment planning of orthognathic surgery in the era of virtual imaging. *J Oral Maxillofac Surg*. 2009; 67: 2080–2092.
- HSU SS, GATENO J, BELL RB, HIRSCH DL, Markiewicz MR, Teichgraeber JF, Zhou X, Xia JJ. Accuracy of a computer-aided surgical simulation protocol for orthognathic surgery: a prospective multicenter study. *J Oral Maxillofac Surg* 2013; 71: 128–142.
- PARBATANI R, WILLIAMS AC, IRELAND AJ, SANDY JR: The process of orthognathic care in an NHS region. *Ann R Coll Surg Engl* 2010; 92: 34–39.
- VARGA E JR, HAMMER B, HARDY BM, KAMER L: The accuracy of three-dimensional model generation. What makes it accurate to be used for surgical planning? *Int J Oral Maxillofac Surg* 2013; 42: 1159–1166.

SERES L, KOCSIS A, VARGA E, RASKÓ Z, VARGA V, BAGÓ B, VARGA E, PIFFKÓ J

**Virtual model surgery and fabrication of a surgical wafer by rapid prototyping technology for correction of a severe mandibular asymmetry**

Correction of a severe facial asymmetry presents a challenge due to the geometric complexity of the dentition, the bony structures and the soft tissues. In most asymmetric cases two-jaw surgery is recommended. Manual model surgery is an essential part of treatment planning but it can be complicated, time-consuming and may contain potential errors. We present a case of a 26-year-old male with a severe right-sided hemimandibular elongation when computerized simulation surgery was performed instead of manual model surgery. High-resolution computer tomography scan was done following presurgical orthodontics and the stack images were reformatted into a three-dimensional structure. The symmetry of the maxilla was corrected via a virtual Le Fort I osteotomy with the help of a three-dimensional planning software. A virtual intermediate surgical wafer was designed and fabricated with a three-dimensional printer. Virtual bilateral sagittal split osteotomy was performed and the mandible was rotated into the correct position to visualize the movements of the osteotomized segments. Real surgery was accomplished according to the virtual plan. The splint fitted well. There is a significant improvement in the facial symmetry; the occlusion is good and stable. This case supports the usage of computer-aided surgical planning and three-dimensional rapid prototyping for the correction of facial asymmetries.

**Keywords:** virtual model surgery, facial asymmetry, digital intermediate wafer, three-dimensional rapid prototyping