

Erratum

Gastroenterologie 2010 · 5:451
DOI 10.1007/s11377-010-0471-3
© Springer-Verlag 2010

S. Nobbe · S. Lächli
Dermatologische Klinik, UniversitätsSpital Zürich

Erratum zu: Dermatologische Proktologie Eine Übersicht anhand des Pruritus ani

Der Gastroenterologe (2010) 5:340–347
<http://dx.doi.org/10.1007/s11377-010-0403-2>

Die Abbildungen 6–8 wurden in diesem Beitrag leider vertauscht. Wir bitten, dies zu entschuldigen und die folgende, korrekte Zuordnung der Abbildungen und Legenden zu berücksichtigen.

Korrespondenzadresse

Dr. S. Lächli
Dermatologische Klinik, UniversitätsSpital Zürich
Gloriastr. 31, 8091 Zürich, Schweiz
severin.laeuchli@usz.ch



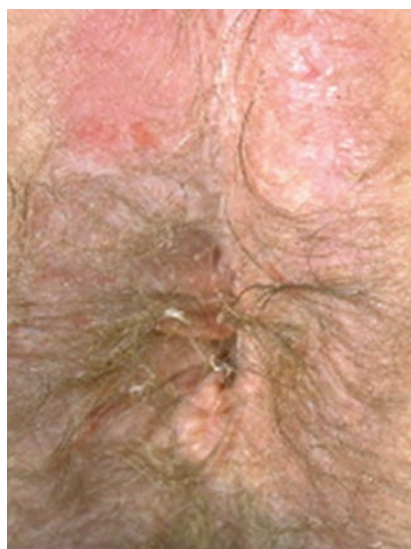

Abb. 6 ▲ Oxyuriasis



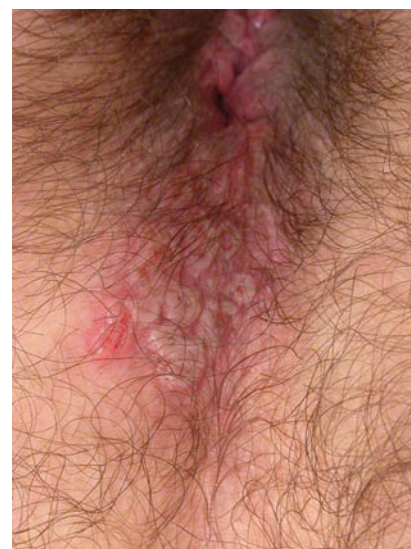

Abb. 7 ▲ Perianaler Herpes simplex. (Mit freundl. Genehmigung von C. Riess, dermatologische Praxis, Zürich)

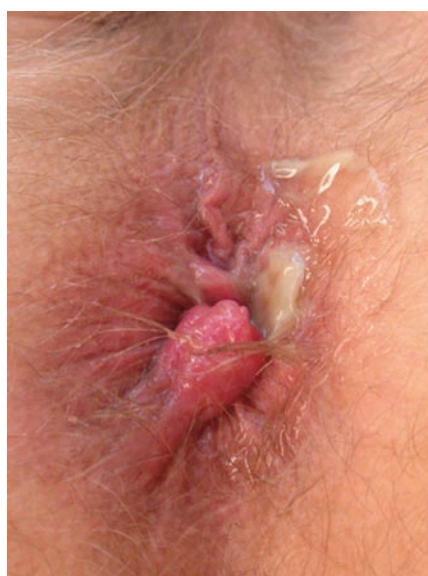

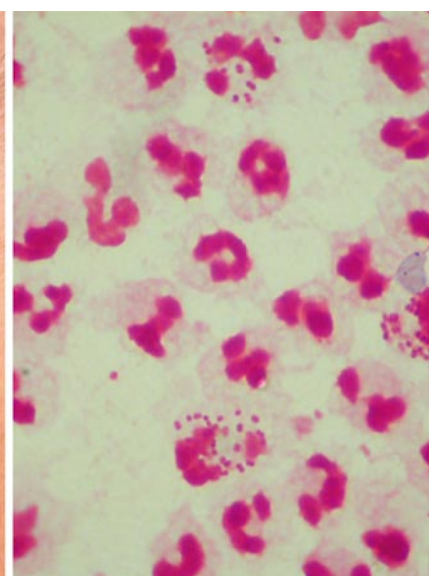

Abb. 8 ▲ Anorektale Gonorrhö mit analer eitriger Sekretion (*links*) und Nachweis von intrazellulären Diplokokken in der Gramfärbung (*rechts*). (Mit freundl. Genehmigung von C. Riess, dermatologische Praxis, Zürich)