

Leitthema

Nephrologe 2007 · 2:6–13
 DOI 10.1007/s11560-006-0050-2
 Online publiziert: 15. Dezember 2006
 © Springer Medizin Verlag 2006

Redaktion

R.P. Wüthrich, Zürich

D. Varga¹ · M. Körner² · H.-P. Marti¹

¹ Klinik und Poliklinik für Nephrologie und Hypertonie, Inselspital Bern

² Institut für Pathologie, Universität Bern

Diagnostik bei Glomerulonephritis

Rationaler Abklärungsgang

Die fortgeschrittene Niereninsuffizienz stellt für die Betroffenen eine schwere Belastung dar. Die Nierensatztherapie ist zwar lebensrettend, bedeutet für den Patienten jedoch eine einschneidende Veränderung seiner Lebensgewohnheiten und eine deutliche Beeinträchtigung seiner Lebensqualität.

Glomeruläre entzündliche Erkrankungen – die Glomerulonephritiden im engeren Sinn – liegen in westlichen Ländern mit etwa 15% an 3. Stelle der führenden Ursachen eines fortgeschrittenen Nierenversa-



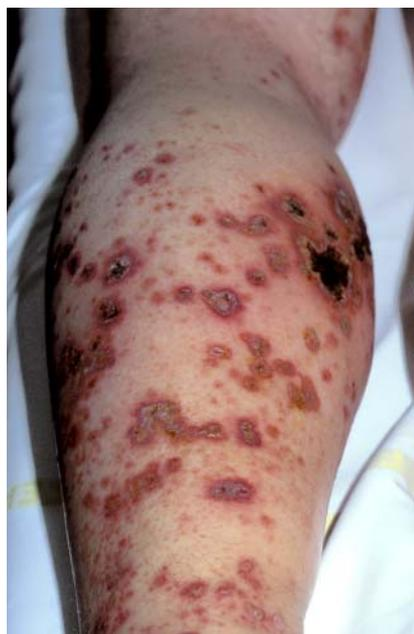

Abb. 1 ▲ Allopurinol-induzierte, nekrotisierende Vaskulitis der Haut

gens, nur übertroffen von diabetischer Nephropathie und Nephroangiosklerose als Folge von arterieller Hypertonie [11, 19]. Eine korrekte und frühzeitige Behandlung kann in manchen Fällen die Entwicklung einer dialysepflichtigen Niereninsuffizienz verzögern oder gar verhindern, weshalb die rasche und genaue Diagnosestellung entscheidend zur Verbesserung der Prognose beiträgt [14, 15].

Klinische Präsentation

Glomerulonephritiden gehen mit entzündlichen, d. h. strukturellen und funktionellen Alterationen der Glomeruli einher. Pathogenetisch spielt das Immunsystem eine zentrale Rolle [20]. Von den eigentlichen Glomerulonephritiden abgrenzbar sind die primär nicht entzündlichen Glomerulopathien, wie beispielsweise die diabetische Nephropathie oder die Amyloidose mit glomerulärem Befall. Diese Unterscheidung ist aber nicht immer klar, und es gibt Überschneidungen.

Die Glomerulonephritiden können sich akut, chronisch, weitgehend asymptomatisch oder mit ausgeprägten klinischen Zeichen und Beschwerden äußern [8]. Die **Tab. 1** fasst die wichtigsten klinischen Erscheinungsformen der Glomerulonephritiden zusammen. Die rezidivierende Makrohämaturie kann meist der IgA-Nephropathie (evtl. im Rahmen einer Henoch-Schönlein-Purpura) zugeordnet werden.

Im Zentrum der Befunde stehen Hypertonie, Ödeme, Proteinurie und Hämaturie sowie Niereninsuffizienz (Ab-

nahme der glomerulären Filtrationsrate mit erhöhtem Kreatinin im Serum/Plasma). Hinzu kommen Symptome allfälliger Systemerkrankungen, wie z. B. leukozytoklastische Vaskulitis mit Purpura der Haut, oder Arthritiden.

Zur Definition des nephrotischen Syndroms gehören Proteinurie, Ödeme, Hypoalbuminämie, Hyperlipidämie und Lipidurie [8, 11]. In der klinischen Praxis wird für ein nephrotisches Syndrom meistens eine 24-h-Proteinurie >3 g verlangt; andere Definitionen sprechen von >3 g/1,73m² oder >3,5 g/1,73m² [11, 17].

Eine Proteinurie im nephrotischen Bereich spiegelt definitiv eine glomeruläre Schädigung wider und ist ein ungünstiges prognostisches Zeichen [6, 8]. Wichtige Risikofaktoren für eine raschere Progression einer Nephropathie nebst Proteinurie sind arterielle Hypertonie, Niereninsuffizienz, Nikotinkonsum und männliches Geschlecht [3, 5, 6, 11, 15, 17].

Abklärungsgang

Glomerulonephritiden können mannigfaltige Ätiologien aufweisen. Die meisten Formen dieser Erkrankungen manifestieren sich als erworbene, in der Regel immunologisch bedingte Störungen, die idiopathisch oder aufgrund erkennbarer Ursachen im Verlauf des Lebens auftreten.

Die Glomerulonephritiden können familiär gehäuft (z. B. fokal-segmentale Glomerulosklerose (FSGS) oder IgA-Nephropathie) oder kongenital (z. B. memb-

Hier steht eine Anzeige.



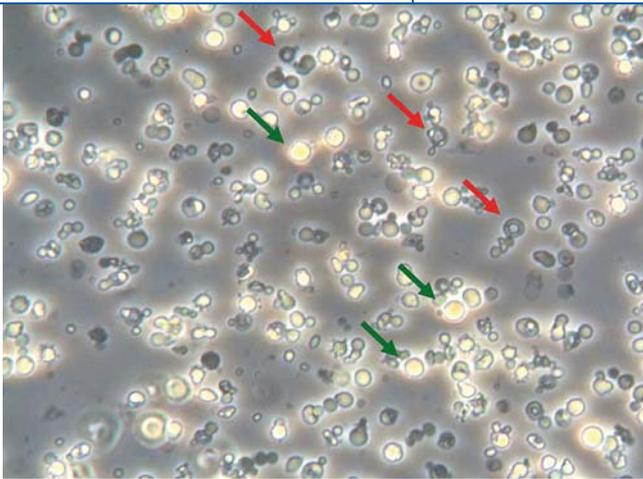

Abb. 2 ◀ Glomeruläre Hämaturie in der Urinuntersuchung mittels Phasenkontrastmikroskopie. Grüne Pfeile: intakte, glatt begrenzte Erythrozyten. Rote Pfeile: dysmorphe, glomeruläre Erythrozyten (Ruth Russi, Foto PH 40×10)

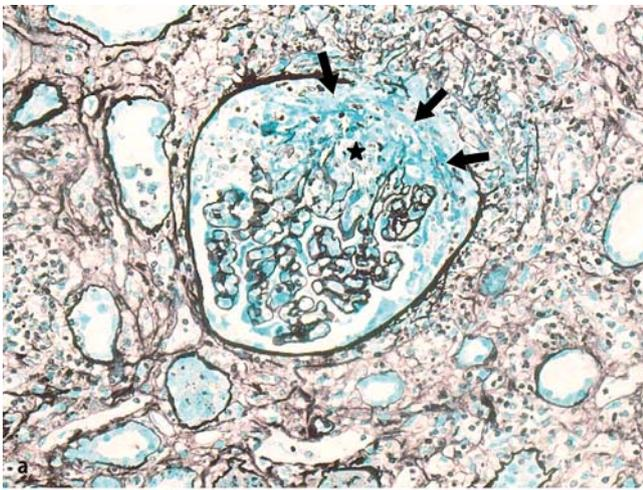

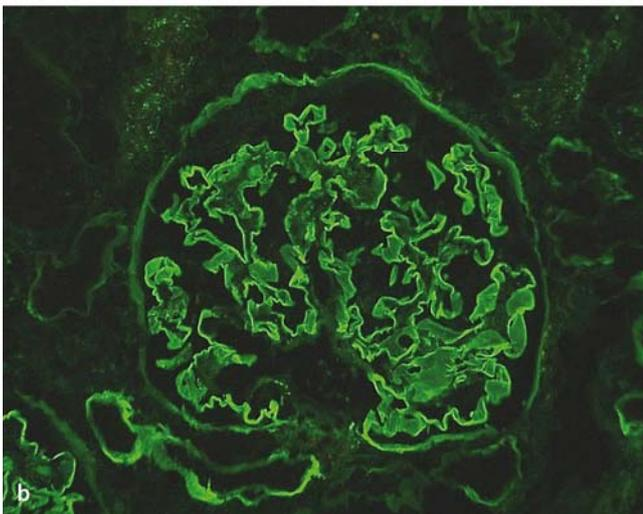

Abb. 3 ◀ Anti-Glomeruläre Basalmembranantikörper-vermittelte Glomerulonephritis. **a** Glomerulus mit segmentaler Nekrose (Stern) und angrenzendem zellulärem Halbmond (Pfeile) (Silber-Methenamin, Vergr. 200:1). **b** Lineare Positivität der glomerulären Basalmembran für IgG (Anti-IgG-Immunfluoreszenz, Vergr. 200:1)

ranöse Nephropathie als Folge von anti-Endopeptidase-Antikörpern) auftreten [4, 8, 12, 18]. Ferner können glomeruläre entzündliche Erkrankungen als primäre Glomerulonephritiden auf die Niere beschränkt ablaufen oder als sekundäre Glomerulonephritiden im Rahmen von Systemerkrankungen auftreten.

Zusammen mit den klinischen Zeichen bedingt die vielfältige Pathogenese den rationalen Abklärungsgang dieser Erkrankungen. In diesem Zusammenhang ist ein nicht nur auf die Niere begrenzter systemischer Ansatz, beginnend mit sorgfältiger Anamnese und klinischer Untersuchung, unerlässlich. Die wichtigsten

Laboruntersuchungen und bildgebenden Abklärungen sind in der **Tab. 2** zusammengefasst.

Besonders die rasch progrediente Glomerulonephritis (nekrotisierende Glomerulonephritis mit Halbmondbildung) muss in diesem Zusammenhang als Notfall betrachtet und entsprechend dringlich abgeklärt und behandelt werden (**Tab. 2, 3**). Ansonsten besteht die Gefahr der irreversiblen Zerstörung der Glomeruli mit Sklerosierung und Funktionsverlust innerhalb weniger Wochen bis Monate.

Anamnese

Bei der Erhebung der Anamnese ist besonders auf folgende Punkte zu achten: Sehr wichtig ist die Exposition von Medikamenten. Die Einnahme von nichtsteroidalen Antirheumatika (NSAR) kann zu Glomerulonephritiden wie „minimalchange“ Nephropathie oder membranöser Glomerulonephritis führen [5]. Allopurinol kann in seltenen Fällen zu einer schweren nekrotisierenden Vaskulitis der Haut mit Nierenbefall im Sinn einer begleitenden Glomerulonephritis führen, wie anhand einer eigenen Patientenbeobachtung in **Abb. 1** dargestellt. Grundsätzlich muss jedes Medikament hinsichtlich solcher renaler Nebenwirkungen in Erwägung gezogen werden.

Akute und chronische Infekte bakterieller (z. B. Streptokokken) oder besonders viraler (z. B. Hepatitis B/C, HIV) Ursache können mit Glomerulonephritiden assoziiert sein.

Insbesondere beim Vorliegen von Allgemeinsymptomen wie Fieber, Inappetenz, Müdigkeit und Gewichtsverlust müssen systemische Vaskulitiden, Kollagenosen und maligne Tumoren gesucht werden. Speziell sollte in diesem Zusammenhang auch nach blutig tingiertem Nasensekret oder Auswurf gefragt werden – dies als Hinweise für die besonders gefährlichen pulmorenalen Syndrome etwa im Rahmen einer ANCA-positiven Vaskulitis oder des Goodpasture-Syndroms.

Die Familienanamnese muss beachtet werden, da familiäre oder vererbte Formen der Glomerulonephritiden ebenfalls gesucht werden müssen. Beispiele sind das Alport-Syndrom oder familiär auftretende Glomerulonephritiden wie IgA-Ne-

phropathie, hämolytisch-urämisches Syndrom oder fokal-segmentale Glomerulosklerose (FSGS; [5, 18]).

Klinische Untersuchung

Eine arterielle Hypertonie ist ein wichtiges, aber nicht obligates Zeichen, das besonders bei akuten Glomerulonephritiden mit nephritischem Verlauf oder bei chronischen Formen mit ausgeprägter Niereninsuffizienz und Hypervolämie auftritt. Bezüglich der Evaluation der Hypertonie gehört – neben der Abklärung der Nephropathie – die Suche nach hypertensiver Retinopathie und linksventikulärer Hypertrophie als weitere Endorganschäden dazu.

— Die Ödembildung steht beim nephrotischen Syndrom klinisch im Vordergrund.

Typischerweise treten initial morgendliche Lidödeme, gefolgt von Ödemen in den Extremitäten sowie später Aszites und Pleuraergüsse auf. Allerdings kommt es grundsätzlich bei allen Glomerulonephritiden mit deutlicher Niereninsuffizienz im Verlauf zur Bildung von Ödemen. Eine asymmetrische Beinschwellung kann aber ein Zeichen einer tiefen Venenthrombose darstellen, besonders bei Patienten mit nephrotischem Syndrom und Hyperkoagulabilität.

Schließlich müssen auch Zeichen von malignen, infektiösen oder entzündlichen Systemerkrankungen gesucht werden, wie z. B. Hauteffloreszenzen, Arthritiden, Mononeuritis multiplex, vergrößerte Lymphknoten oder Hepatosplenomegalie.

Laboruntersuchungen

Die Standarddiagnostik im Blut und Urin gemäß **Tab. 2** folgt der Anamnese und der körperlichen Untersuchung.

Die Hämaturie als Folge einer Glomerulonephritis ist charakterisiert durch viele dysmorphe Erythrozyten, wie in **Abb. 2** dargestellt. Für diese zudem sehr untersucherabhängige Analyse wird ein Phasenkontrastmikroskop benötigt. Im klinischen Alltag kann davon ausgegangen werden, dass es sich um eine glomeruläre Hämaturie handelt, wenn die Hämaturie

Zusammenfassung · Abstract

Nephrologe 2007 · 2:6–13 DOI 10.1007/s11560-006-0050-2
© Springer Medizin Verlag 2006

D. Varga · M. Körner · H.-P. Marti

Diagnostik bei Glomerulonephritis. Rationaler Abklärungsgang

Zusammenfassung

Glomerulonephritiden sind eine wichtige und häufige Ursache der fortgeschrittenen Niereninsuffizienz. Hinsichtlich Therapierbarkeit und Prognose sind eine frühzeitige Abklärung und Diagnosestellung von entscheidender Bedeutsamkeit. Die wichtigsten klinischen Zeichen der Glomerulonephritis per se sind arterielle Hypertonie, Ödeme, Proteinurie, Hämaturie und Niereninsuffizienz. Dazu kommen Symptome allfälliger Systemerkrankungen. Der Abklärungsgang umfasst Erhebung der Anamnese, klinische Untersuchung, Laboruntersuchungen im Blut und Urin, bildgebende Verfahren wie Sonographie und Magnetresonanztomographie und in den

meisten Fällen die perkutane Nierenbiopsie. Bei der Diagnostik ist es besonders wichtig eine behandelbare Ursache – wie Medikamentennebenwirkung, Infekt, Tumor oder entzündliche Systemerkrankung – zu erkennen. Glomerulonephritiden können einerseits aufgrund ihrer klinischen Präsentation und andererseits basierend auf den histologischen Veränderungen genauer klassifiziert werden.

Schlüsselwörter

Glomerulonephritis · Glomerulopathie · Proteinurie · Hämaturie · Niereninsuffizienz

Diagnostic evaluation of glomerulonephritis. Effective diagnostic strategy

Abstract

Glomerulonephritides represent an important and frequent cause of end-stage renal disease. Early detection and diagnostic evaluation are crucial for the determination of therapy and prognosis. The most important clinical features of glomerulonephritis are arterial hypertension, edema formation, proteinuria, hematuria and renal failure. In addition, there may be signs and symptoms of underlying systemic disease. The diagnostic evaluation of glomerulonephritis contains careful history taking, physical examination, laboratory analyses of blood and urine, and radiological investigations such as ultrasound

and magnetic resonance imaging. In addition, the final diagnosis often requires a kidney biopsy. In terms of the diagnostic work-up of glomerulonephritis, it is of great importance to detect a possible reversible cause of the disease, such as the side-effects of medication, infection, malignancy or systemic inflammatory disease. Finally, the classification of glomerulonephritis can be based on clinical presentation and histological features.

Keywords

Glomerulonephritis · Glomerulopathy · Proteinuria · Hematuria · Kidney failure

Tab. 1 Sechs klinische Erscheinungsbilder der Glomerulonephritiden. (Mod. nach [5])

Kategorie	Klinisches Bild	Laborbefunde (Urin/Blut)
Asymptomatische Urinabnormalitäten	Normale Nierenfunktion, keine Ödeme oder arterielle Hypertonie	Proteinurie im nichtnephrotischen Bereich (<3 g/Tag) und/oder mikroskopische Hämaturie
Rezidivierende makroskopische Hämaturie	Schmerzlose Episoden von Makrohämaturie, oft mit Infektionen assoziiert, dazwischen asymptomatische Urinbefunde	Hämaturie mit/ohne Proteinurie wechselnden Ausmaßes
Nephrotisches Syndrom	Ödeme, arterielle Hypertonie nicht obligat, Prädisposition zu venösen Thromboembolien und Infektionen	Proteinurie im nephrotischen Bereich (≥3 g/Tag), Hypalbuminämie, Hyperlipidämie, Kreatinin normal oder erhöht
Nephritisches Syndrom	Akute Nierenfunktionseinschränkung mit Salz- und Wasserretention, Ödemen und arterieller Hypertonie	Hämaturie mit Erythrozytenzylindern und Proteinurie im nichtnephrotischen Bereich
Rasch progrediente Glomerulonephritis	Rasch zunehmende Niereninsuffizienz, evtl. mit zusätzlichen Symptomen einer Vaskulitis oder Kollagenose (z. B. Haut, Gelenke, Lunge)	Kreatininanstieg innerhalb Tagen bis wenigen Wochen, Mikrohämaturie und oft nichtnephrotische Proteinurie
Chronische Glomerulonephritis	Langsam progrediente Nierenfunktionseinschränkung, arterielle Hypertonie	Persistierende Proteinurie mit oder ohne Mikrohämaturie, langsam zunehmende Erhöhung des Kreatinins über viele Jahre

Tab. 2 Abklärungen bei Glomerulonephritis

Standardlabor	Zusatzuntersuchungen	Radiologische Abklärungen
Blut	Blut	
BSR, CRP, weißes und rotes Blutbild, Haptoglobin, freies Hämoglobin, Gerinnung (Quick-INR, PTT, TZ)	<i>Antikörper:</i> ANA, anti-dsDNA, anti-GBM, anti-Cardiolipin/Phospholipide, anti-Streptokokken (ASO, Streptokinase, DnaseB), pANCA (MPO), cANCA (Proteinase 3)	Konventionelle Aufnahmen Thorax p/a und lateral
Natrium, Kalium, Kalzium, Phosphat, Glukose (HbA1c), Harnstoff, Kreatinin, Gesamtprotein, Albumin, Bilirubin, ALAT, ASAT, γGT, AP, CK, LDH, Cholesterin, Triglyzeride	Proteinelektrophorese Rheumafaktor, Kryoglobuline, Komplementfaktoren (CH50, C3, C4), vWF-spaltende Protease	Sonographie Abdomensonographie, Duplexsonographie der Nieren
	Hepatitis-B/C- und HIV-Serologie, Blutkulturen	Magnetresonanztomographie (MRI) Angio-MRI der Nieren und Nierenarterien
Urin	Urin	
Urinstatus (inklusive Mikroskopie), Urinkultur, Spoturin (Protein/Kreatinin), 24-h-Urin (Kreatinin-clearance, Protein, Albumin)	Urinstatus (Suche nach dysmorphen Erythrozyten), 24-h-Urin (Bence-Jones-Proteinurie)	
	Histologie Nierenbiopsie	

mit Proteinurie und evtl. Erythrozytenzylindern koexistiert. Eine gewisse Unsicherheit besteht in der Weiterabklärung von Patienten mit isolierter, asymptomatischer Hämaturie nach Ausschluss von Urinin-

fektion, Trauma, Urogenitaltumor oder Kristallurie (Kalzium, Harnsäure oder Oxalat) mit und ohne Steinleiden [11]. Besonders bei jüngeren Patienten hat eine beträchtliche Anzahl eine IgA-Nephropathie.

Beim Fehlen von Risikofaktoren wie Proteinurie, Hypertonie oder Niereninsuffizienz sowie in Abwesenheit einer Systemerkrankung oder positiven Familienanamnese kann mit einer Nierenbiopsie noch abgewartet werden [11, 17].

Bezüglich der Bestimmung der Proteinurie genügt in der Praxis die Messung des Protein-Kreatinin-Quotienten in einer Einzelprobe von Spontanurin [7, 11]. Dabei wird die Proteinausscheidung über 24 h in Gramm berechnet; aus dem gemessenen Protein- (g)/Kreatinin- (mmol) Quotienten, multipliziert mit der errechneten täglichen Kreatininausscheidung (Berechnung mit der Formel nach Cockcroft und Gault; [7, 11]).

Erhärtet sich anschließend der Verdacht auf eine Glomerulonephritis und bleibt insbesondere deren Genese unklar, erfolgen die Zusatzuntersuchungen, wie ebenfalls in **Tab. 2** dargestellt.

In Spezialfällen können diese Abklärungen beispielsweise bei jüngeren Patienten (Kindern) mit (therapierefraktärer) fokal-segmentaler Glomerulosklerose (FSGS) durch genetische Analysen wie der Suche nach Mutationen in Proteinen der Podozyten (z. B. Podocin) ergänzt werden [9, 18].

Radiologische Untersuchungen

Mittels einer konventionellen Thoraxaufnahme sollte insbesondere nach Lungeninfiltraten (Differenzialdiagnose: Infekt, Malignom oder insbesondere bei bilateralem Befall auch Blutung), Lungenödem, vergrößerten Lymphnoten und Pleuraergüssen gesucht werden. In der Regel, insbesondere bei entsprechender Risikokonstellation (z. B. ältere Patienten, Patienten mit membranöser oder „minimal-change“ Nephropathie), wird mit einer Abdomensonographie durch die Darstellung von Leber, Milz und Lymphknoten nach einem Malignom gefahndet; evtl. können diese Abklärungen noch durch eine Koloskopie ergänzt werden [1, 11, 16].

Die Duplexsonographie der Nieren analysiert und bestimmt in 1. Linie folgende Parameter: Nierengröße, Echodichte der Nierenrinde (erhöht bei Glomerulonephritis), Missbildungen (z. B. Zysten bei autosomal dominanter polyzystischer Nierenerkrankung, ADPKD),

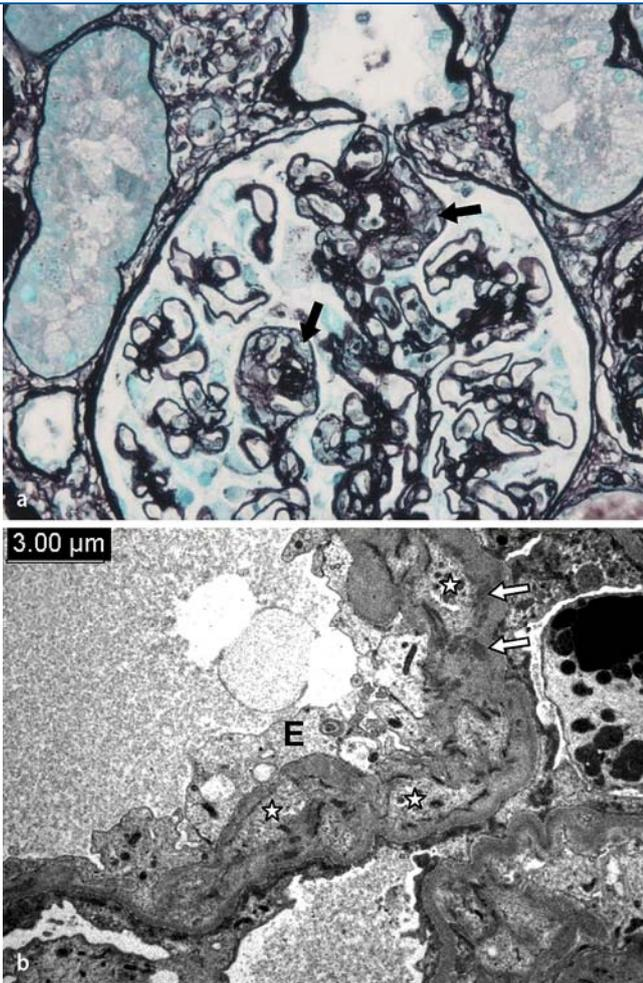

Abb. 4 ▲ Segmentale Lupusglomerulonephritis. **a** Verbreiterte Kapillarschlingen (Pfeile) mit Basalmembranbildung im Sinn eines membranproliferativen Reaktionsmusters (Silbermethenamin, Vergr. 400:1). **b** Die entsprechende Elektronenmikroskopie zeigt subendotheliale Depots (Pfeile), einen verbreiterten subendothelialen Raum (Sterne) und eine Basalmembranbildung unter dem Endothel (E)

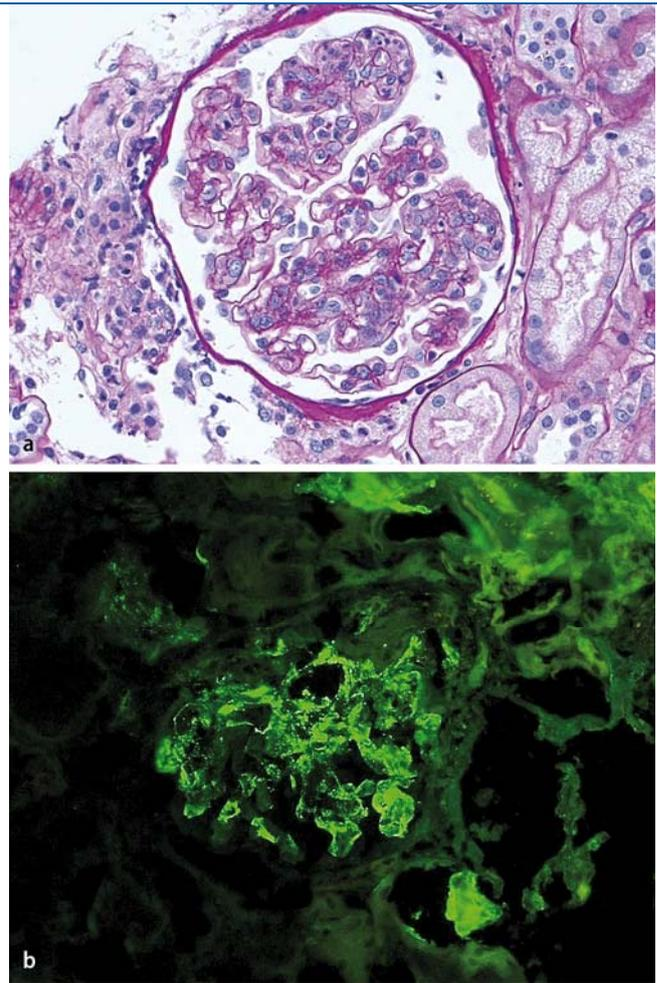

Abb. 5 ▲ Purpura Schönlein-Henoch. **a** Diffuse mesangial und endokapillär proliferative Glomerulonephritis (PAS, Vergr. 400:1). **b** Mesangiale IgA-Ablagerungen (Anti-IgA-Immunfluoreszenz, Vergr. 200:1)

Abfluss des Urins (z. B. Ausschluss einer Harnwegsobstruktion mit gestautem Nierenbeckenkelchsystem), Durchblutung des Parenchyms und Blutfluss in den Nierenarterien (Ausschluss von Nierenarterienstenosen, die zu einer arteriellen Hypertonie, Niereninsuffizienz und Proteinurie sogar selten im nephrotischen Bereich führen können).

In speziellen Fällen, insbesondere auch bei schwer untersuchbaren, oft adipösen Patienten oder bei nichtkonklusiver Sonographie kann auch eine Angiographie mittels Computertomographie oder Magnetresonanztomographie veranlasst werden [Ausschluss von Nierenarterienstenosen, wie oben erwähnt, sowie Suche nach arteriellen Aneurysmen bei Verdacht auf Polyarteritis nodosa (PAN)].

Nierenbiopsie

Die klinischen Befunde und die Laboruntersuchungen lassen in der Regel – mit wenigen Ausnahmen wie der diabetischen Nephropathie – keine eindeutigen Rückschlüsse auf den histologischen Befund einer Glomerulopathie zu. Dies betrifft auch das nephrotische Syndrom, obwohl dieses die übliche Präsentation bei „minimal-change“ Nephropathie, membranöser Nephropathie und fokalsegmentaler Glomerulosklerose (FSGS) darstellt.

Bei den meisten Patienten ist deshalb die perkutane, ultraschallgesteuerte Nierenbiopsie notwendig, um Art und Schweregrad der Glomerulonephritis zu bestimmen [5, 11, 17]. Erst daraus lassen sich genaue Rückschlüsse bezüglich me-

dikamentöser Therapieindikation und Prognose ziehen. Eine exakte Diagnose ist auch wichtig hinsichtlich einer möglichen Nierentransplantation, da Glomerulonephritiden jeweils in variabler Häufigkeit und mit unterschiedlichen Folgen im Transplantat wieder auftreten können [2].

Die histologische Diagnosestellung sollte grundsätzlich frühzeitig erfolgen, idealerweise vor Entwicklung einer Niereninsuffizienz oder eines voll ausgebildeten nephrotischen Syndroms.

Die histologische Aufarbeitung der Nierenbiopsie ist komplex und beinhaltet Lichtmikroskopie (inklusive Immunhistologie), Immunfluoreszenzmikroskopie und Elektronenmikroskopie. Basierend auf diesen Analysen erfolgt die his-

Tab. 3 Histologische Klassifizierung der Glomerulonephritiden. (Mod. nach [5])

Histologischer Typ	Lichtmikroskopie	Immunfluoreszenz	Elektronenmikroskopie	Spezielle Beispiele
„Minimal-change“ Nephropathie	Keine sichtbaren Veränderungen	Keine Ablagerungen von Immunglobulinen (Ig)	Verschmelzung der Fußfortsätze der Podozyten	NSAR-induzierte Nephropathie
Fokal-segmentale Glomerulosklerose (FSGS)	Fokal-segmentale Kapillarsklerose bzw. Hyalinose	IgM- und Komplement-C3-Ablagerungen in den betroffenen Bezirken	Mesangiale Sklerose	NSAR-induzierte Nephropathie, HIV-assoziierte Nephropathie
Membranöse Nephropathie	Verdickung der glomerulären Basalmembran ohne klare Zellproliferation	Granuläre Anfärbung der glomerulären Basalmembran durch Ig und Komplementfaktoren	Subepitheliale Immundepots, dazwischen Ausläufer der glomerulären Basalmembran („spikes“)	SLE-Nephritis (■ Abb. 4) Hepatitis-B-assoziierte Glomerulonephritis
Mesangioproliferative Glomerulonephritis	Vermehrung der mesangialen und teilweise der endothelialen Zellen	Immunkomplex-Ablagerungen (IgG, IgA, IgM und C3-Komplement)	Große noduläre Immundepots (Humps) subepithelial; mesangiale Depots	IgA-Nephropathie (Henoch-Schönlein Purpura; ■ Abb. 5), Postinfektiöse Glomerulonephritis, SLE-Nephritis
Membranoproliferative Glomerulonephritis	Mesangiale Zell- und Matrixvermehrung, Verdickung der glomerulären Basalmembran (Doppelkonturen)	Vorwiegend C3 mesangial sowie an Kapillarschlingen, z. T. auch Ig und C4	Subendotheliale Immundepots (Typ I) oder „Dense Deposit Disease“ (Typ II)	Hepatitis-C-assoziierte Glomerulonephritis (Kryoglobulinämie)
Nekrotisierende Glomerulonephritis und/oder Glomerulonephritis mit Halbmondbildung	Halbmondbildung durch Zellproliferation (wie epitheliale Zellen und Makrophagen); Schlingennekrosen	Ohne Immunablagerungen („pauci-immun“) oder Immunkomplexe an der glomerulären Basalmembran (linear oder granulär)	Meistens keine zusätzlichen Aussagen	M. Wegener, Mikroskopische Polyangiitis Churg-Strauss-Syndrom, Goodpasture-Syndrom (■ Abb. 3)

histologische Klassifikation der Glomerulonephritiden, wie in der ■ **Tab. 3** dargestellt. Diese Klassifikation unterscheidet zwischen primären (z. B. membranöse Nephropathie ohne Systemerkrankung) und sekundären (z. B. Glomerulonephritis mit Halbmondbildung beim Goodpasture-Syndrom oder SLE-Nephritis, wie in ■ **Abb. 3 und 4** dargestellt) Formen der Glomerulonephritis und der Anwesenheit (z. B. diffuse mesangial und endokapillär proliferative Glomerulonephritis; ■ **Abb. 5**) oder dem Fehlen (z. B. „minimal-change“ Nephropathie) von proliferativen Veränderungen im Glomerulus. In Zukunft kann diese histologische Klassifikation der Glomerulonephritiden mit der Transkriptomanalyse einer Vielzahl pathogenetisch relevanter Gene mittels cDNA-Microarrays wohl noch ergänzt und verfeinert werden [10, 13].

Fazit für die Praxis

- Der erstbehandelnde praktizierende Arzt spielt eine große Rolle bei der Früherkennung einer Glomerulonephritis.
- Die klinischen Symptome der Glomerulonephritiden bestehen sowohl aus wegweisenden Befunden (z. B. Proteinurie und Hämaturie) als auch aus

unspezifischeren Zeichen (z. B. arterielle Hypertonie und Ödeme). Bei Patienten mit solchen Symptomen muss an eine Glomerulonephritis gedacht werden.

- Entsprechende Basisabklärungen können zu einem großen Teil in der Praxis erfolgen. Eine rechtzeitige Überweisung an den Facharzt ist anschließend notwendig, damit eine präzise Diagnose gestellt werden kann.
- Die Nierenbiopsie ist die beste Methode zur abschließenden Klassifikation der entsprechenden Glomerulonephritis. Die histologischen Befunde bilden die Basis für die folgende medizinische Behandlung und die Einschätzung der Prognose des Krankheitsverlaufs.
- Die rasch progrediente Glomerulonephritis ist in diesem Zusammenhang das wichtigste Krankheitsbild, das nicht verpasst werden darf.

Korrespondierender Autor

Prof. Dr. H.-P. Marti



Klinik und Poliklinik für Nephrologie und Hypertonie, Inselspital Bern
3010 Bern, Schweiz
hans-peter.marti@insel.ch

Interessenkonflikt. Es besteht kein Interessenkonflikt. Der korrespondierende Autor versichert, dass keine Verbindungen mit einer Firma, deren Produkt in dem Artikel genannt ist, oder einer Firma, die ein Konkurrenzprodukt vertreibt, bestehen. Die Präsentation des Themas ist unabhängig und die Darstellung der Inhalte produktneutral.

Literatur

1. Birkeland SA, Storm HH (2003) Glomerulonephritis and malignancy: a population-based analysis. *Kidney Int* 63: 716–721
2. Briganti EM, Russ GR, McNeil JJ et al. (2002) Risk of renal allograft loss from recurrent glomerulonephritis. *N Engl J Med* 347: 103–109
3. Couser WG (1999) Glomerulonephritis. *Lancet* 353: 1509–1515
4. Debiec H, Guignon V, Mougnot B et al. (2002) Antenatal membranous glomerulonephritis due to anti-neutral endopeptidase antibodies. *N Engl J Med* 346: 2053–2060
5. Dendorfer U, Mann J (2006) Glomerulonephritis. *Dtsch Med Wochenschr* 131: 93–100
6. Dumoulin A, Hill GS, Montseny JJ, Meyrier A (2003) Clinical and morphological prognostic factors in membranous nephropathy: significance of focal segmental glomerulosclerosis. *Am J Kidney Dis* 41: 38–48

7. Ginsberg YM, Chang BS, Matarese RA, Garella S (1983) Use of single voided urine samples to estimate quantitative proteinuria. *N Engl J Med* 309: 1543–1546
8. Greenberg A, Cheung AK, Falk RJ et al. (2005) *Primer on kidney diseases*: Elsevier Saunders, Mosby, pp 149–278
9. Gubler MC (2003) Podocyte differentiation and hereditary proteinuria/nephrotic syndromes. *J Am Soc Nephrol* 14 [Suppl 1]: S22–26
10. Hotchkiss H, Chu TT, Hancock WW et al. (2006) Differential expression of profibrotic and growth factors in chronic allograft nephropathy. *Transplantation* 81: 342–349
11. Marti HP, Hertig A, Mougenot B, Rondeau E (2003) Glomerulopathien. *Schweiz Med Forum* 46: 1108–1117.
12. Nortier JL, Debiec H, Tournay Y et al. (2006) Neonatal disease in neutral endopeptidase alloimmunization: lessons for immunological monitoring. *Pediatr Nephrol* 21: 1399–1405
13. Peterson KS, Huang JF, Zhu J et al. (2004) Characterization of heterogeneity in the molecular pathogenesis of lupus nephritis from transcriptional profiles of laser-captured glomeruli. *J Clin Invest* 113: 1722–1733
14. Remuzzi G, Ruggenti P (2006) Overview of randomized trials of ACE inhibitors. *Lancet* 368: 555–556
15. Ruggenti P, Schieppati A, Remuzzi G (2001) Progression, remission, regression of chronic renal diseases. *Lancet* 357: 1601–1608
16. Thurig C, Zenhausem R, Marti HP, Landtwing B (2002) Renal involvement in malignant tumors. *Ther Umsch* 59: 131–137
17. Tomson CR (2000) Recent advances: nephrology. *Bmj* 320: 98–101
18. Tryggvason K, Patrakka J, Wartiovaara J (2006) Hereditary proteinuria syndromes and mechanisms of proteinuria. *N Engl J Med* 354: 1387–1401
19. USRDS (2006) Annual data report: incidence and prevalence of ESRD. <http://www.usrds.org>, United States Renal Data System
20. van den Berg JG, Weening JJ (2004) Role of the immune system in the pathogenesis of idiopathic nephrotic syndrome. *Clin Sci (Lond)* 107: 125–136

Preisverleihungen 2006

Franz-Volhard-Medaille, Franz-Volhard-Preis

Die Franz-Volhard-Medaille als höchste Auszeichnung der Gesellschaft für Nephrologie wurde im Jahr 2006 an Prof. Dr. Heini Murer aus Zürich vergeben. Der am Universitätsklinikum Aachen tätige Prof. Dr. Peter R. Mertens wurde mit dem Franz-Volhard-Preis 2006 der Gesellschaft für Nephrologie und des Deutschen Stifterverbandes für Nierenforschung ausgezeichnet. Damit wurden seine Forschungen zu den Aktivierungswegen und extrazellulären Funktionen des Y-box Proteins-1 (YB-1) und dessen Potenzial als therapeutisches Zielprotein und prognostischer Marker für glomeruläre Erkrankungen gewürdigt.

Quelle: Gesellschaft für Nephrologie e. V., www.nierengesellschaft.de

Nils-Alwall-Preis

Für seine Untersuchungen zu der Frage, warum das Bauchfell bei der Peritonealdialyse geschädigt wird, ist Dr. Vedat Schwenger, Leitender Oberarzt in der Medizinischen Universitätsklinik Heidelberg, mit dem Nils-Alwall-Preis 2006 der Deutschen Gesellschaft für Nephrologie ausgezeichnet worden. Die besonders schonende und effektive Peritonealdialyse wird vor allem bei Kindern und Jugendlichen eingesetzt. Die Untersuchungen Schwengers haben den zugrunde liegenden Mechanismus aufgeklärt und in einem Mausmodell nachgewiesen, wie diesen Schäden vorgebeugt werden kann. Die Untersuchungsergebnisse wurden im *Journal of the American Society of Nephrology* (2006; 17(1):199-207) publiziert.

Bernd Tersteegen-Preis

Der Bernd Tersteegen-Preis 2006 ging nach Jena. Der Verband Deutsche Nierenzentren der DDnÄ e. V. ehrte damit Professor Dr. Gunther Wolf für eine herausragende wissenschaftliche Arbeit. Die Jury würdigte die Forschungsarbeit des Jenaer Wissenschaftlers als „zukunftsweisend und von hoher Qualität. Der Direktor der Klinik für Innere Medizin II am Universitätsklinikum Jena hatte den Ein-

fluss des gefäßverengenden, körpereigenen Botenstoffs Angiotensin II auf entzündliche Nierenerkrankungen untersucht. Er konnte dabei zeigen, dass dieser blutregulierende Botenstoff eine Aktivierung des natürlichen Immunsystems bewirken kann, indem er spezielle Rezeptoren stimuliert. Diese durch das Zusammenspiel von Angiotensin II und den stimulierten Rezeptoren verursachte Aktivierung des Immunsystems könnte Einfluss auf jene Autoimmunreaktionen haben, die zu Nierenerkrankungen führen.

Georg Haas-Preis

Der Verband Deutsche Nierenzentren der DDnÄ e. V. will mit der Vergabe des Georg Haas-Preises den wissenschaftlichen Nachwuchs fördern. Der Georg Haas-Preis 2006 wurde aufgrund der hohen Qualität von zwei eingereichten Arbeiten geteilt. Dr. Kerstin Benz aus Erlangen wurde für die Arbeit „In vitro Untersuchungen zur Adsorption und Filtration von rekombinantem Hirusin: Vergleich unterschiedlicher Hämodialysatoren“ geehrt. Dr. Yingrui Wang-Rosenke aus Berlin erhielt die Auszeichnung für die Arbeit „Nitric oxide-cGMP signal transduction in injury, matrix expansion and progression of anti-thy1-induced renal disease of the rat“.

Quelle: Verband Deutsche Nierenzentren der DDnÄ e. V., www.ddnae.de

Bernd Schönberger-Preis

Erstmals wurde der Bernd Schönberger-Preis des Arbeitskreises Nierentransplantation der Deutschen Gesellschaft für Urologie verliehen. Die Auszeichnung ging zu gleichen Teilen an die Arbeitsgruppen um Dr. Fuller (Universitätsklinikum Charité Berlin, Campus Mitte) und Dr. Meyer (Universitätsklinikum Lübeck). Der Preis geht zurück auf den 2005 verstorbenen Professor Dr. Bernd Schönberger, der sich auf dem Gebiet der Nierentransplantation engagiert hat und als Leiter der Abteilung Nierentransplantation an der Klinik für Urologie der Charité Berlin aktiv am Aufbau und an der Fortentwicklung des Nierentransplantationsprogrammes beteiligt war.

Quelle: Arbeitskreis Nierentransplantation der DGU e. V.