



テュートリアル課題 お腹が出てきた

| | |
|-----|---|
| 著者名 | 東京女子医科大学 |
| 雑誌名 | テュートリアル課題 |
| 巻 | 2008 |
| 号 | B6 |
| 発行年 | 2008-10-24 |
| URL | http://hdl.handle.net/10470/29136 |

2008 年度 Block. 6

課 題 No. 5

課題名：お腹が出てきた



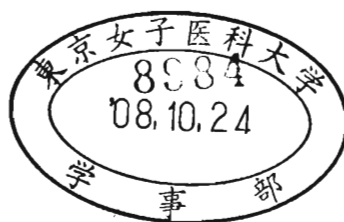

断で複写・複製・転載すると著作権侵害とありますのでご注意ください。

課題シート

2008-B6-T2-5

シート1

お腹が出てきた

48歳のA子さんは、最近になって妙にお腹がはっていることに気付きました。スカートがかなりきつくなっても中年太りのせいかと思っていました。食事をしてすぐお腹はいっぱいになりますが、体重は2kg減りました。これまでに出産以外で病院にかかったことはなく、半年前に会社で受けた検診でも異常ありませんでした。少し心配になり、近医を受診しました。

提示資料

なし

課題シート

2008-B6-T2-5

シート2

お腹が出てきた

近医での診察の結果、A子さんは勧められるままに紹介された大学病院の婦人科を受診することになりました。

提示資料

1) 診察所見 (資料1)

課題シート

2008-B6-T2-5

お腹が出てきた

シート3

大学病院では、初診担当医から「腔からの超音波検査では右の卵巣が腫れていて、お腹に水が貯まっています。詳しく検査する必要があります。」と言われました。ほかにも血液検査を行ない、いくつかの検査を予約してくれました。また、A子さんは指示通りに、いくつかの科を回って検査も受けました。

提示資料

- 1) 血算・血液生化学・腫瘍マーカー (資料2)
- 2) 腹水生化学 (資料3)
- 3) 腹部超音波 (資料4)
- 4) 骨盤CT (資料5)
- 5) 骨盤MRI (資料6)

課題シート

2008-B6-T2-5

シート4

お腹が出てきた

検査の結果、主治医から「悪性腫瘍によってお腹に水が貯まっていると思います。右の卵巣が腫れている以外に腫瘍らしき影はないようです。まずは手術で取るべきものを取って、必要なら術後に抗癌剤治療をやりましょう」と話されました。

提示資料

- 1) 手術・化学療法承諾書（資料7）

課題シート

2008-B6-T2-5

シート5

お腹が出てきた

術後診断は卵巣漿液性嚢胞腺癌で臨床進行期はⅢc期でした。そういえば、8年前に亡くなった姉も卵巣癌でした。主治医から「卵巣癌の中では頻度が高くて抗癌剤もよく効くタイプです。再発予防のために抗癌剤治療をしましょう」と言われました。抗癌剤治療が終わって半年、A子さんは治療で抜けていた髪の毛もすっかり元に戻り元気です。

提示資料

- 1) 病理写真（腫瘍組織、腹水細胞）およびシエーマ（資料8）