



チュートリアル課題 関節が痛い佐藤さん

著者名	東京女子医科大学
雑誌名	チュートリアル課題
巻	2008
号	B5
発行年	2008-04-30
URL	http://hdl.handle.net/10470/29099

2008 年度 Block. 5

課 題 No. 4

課題名：関節が痛い佐藤さん



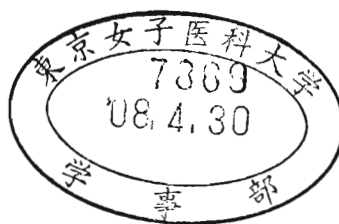

複製・転写・複製・転載すると著作権侵害となる場合がありますのでご注意ください

課題シート

2008-B5-4

関節が痛い佐藤さん

シート1

36歳の会社員、佐藤義雄さんは右膝が腫れて痛くなることが数週間つづいていました。

佐藤さんは、ふと、最近会社の同僚の女性が関節が痛いと言っていた後、しばらくしてから免疫の異常で治療を受けていることを思い出しました。

提示資料

なし

課題シート

2008-B5-4

シート2

関節が痛い佐藤さん

佐藤さんは、最近、外陰部にも潰瘍ができるようになり、また、ニキビが顔や髪の毛の生え際によくできるようになりました。

提示資料

課題シート

2008-B5-4

関節が痛い佐藤さん

シート3

佐藤さんは、北海道出身で高校生のころから口腔内にアフタ性潰瘍が多発していましたが、医師の診察は受けていませんでした。

大学病院を受診し血液検査をしました。眼科の受診もすすめられ受診しました。
1週間後に結果がでました。

提示資料

- 1) 眼底写真 …資料 1
- 2) 血液検査結果…資料 2

課題シート

2008-B5-4

シート4

関節が痛い佐藤さん

担当医から、詳しく説明を受けましたが、とても不安になりました。
治療は内服薬が開始となりました。

提示資料

課題シート

2008-B5-4

関節が痛い佐藤さん

シート5

口腔内アフタ性潰瘍と外陰部潰瘍は軽快しました。しかし、半年後、右下腹部が痛くなり大腸内視鏡検査を受けたところ回盲部に潰瘍が認められました。入院し、食事は止められ、点滴が開始となりました。担当医から特定疾患の申請について説明を受けました。

提示資料

- 1) 回盲部潰瘍像（カラー写真）…資料3

課題シート

2008-B5-4

シート6

関節が痛い佐藤さん

入院後軽快し、潰瘍はほぼ消失しました。
現在外来でステロイドを減量中です。

提示資料

- 1) 回盲部潰瘍の軽快像（カラー写真）.. 資料4