



東京女子医科大学学術リポジトリ
<https://twinkle.repo.nii.ac.jp>



チュートリアル課題 赤ちゃんが泣かない。

著者名	東京女子医科大学
雑誌名	チュートリアル課題
巻	2002
号	B6
発行年	2002-08-28
URL	http://hdl.handle.net/10470/175

2002年度 Block6

課題 No. 2

「赤ちゃんが泣かない。」



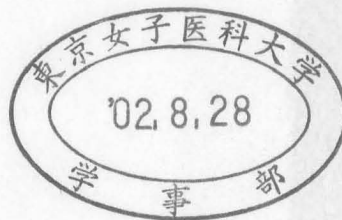

無断で複写・複製・転載すると著作権侵害となることがありますのでご注意ください。

抽出事項：10か月の胎児の発育、胎児心拍の正常と異常、胎児仮死の原因、胎児への不安

シート 2

増田さんは、頑張ってお産に臨みました。やっと赤ちゃんが産まれて、ホッとしたのもつかの間、増田さんには、赤ちゃんの元気な泣き声が聞こえません。新生児の担当医が赤ちゃんに処置を行い、しばらくしたら弱々しい泣き声が聞こえてきました。

<イスリは落・神寶>

抽出事項：正常な分娩経過、新生児仮死の病態と合併症、新生児の蘇生法、
胎内から胎外環境への呼吸・循環の変化と適応不全、新生児への不安

安不のへ脱部、困困の天脱脱部、常異と常五の部心脱部、育脱の脱部の目せ01：取事出部

シート 3

赤ちゃんが新生児室に運ばれてしばらくすると、増田さんのご主人に新生児科医から話がありました。「赤ちゃんは、生まれるときに苦しかったために、呼吸の状態が良くありません。赤ちゃんの便を肺に吸い込んでいる可能性もあります。これから気管支に管を入れて、人工換気をしながら赤ちゃんの専門の病院に搬送しようと思います。」ご主人が会いに行くとモニターをたくさん付けた赤ちゃんがぐったりと横たわっていて、手足も冷たくなってました。

<資料・教材リスト>

1. 胸腹部X線単純写真(X線フィルム)
 2. 赤ちゃん全身像(スライド)
- (全て正常新生児のものも添付します。)

抽出事項：レントゲン写真；胎便吸引症候群の所見

全身写真；酸素Box使用、点滴・モニターなどが装着された赤ちゃんを見ての

感想

血液データ；高二酸化炭素血症、呼吸・代謝の混合性アシドーシス、高血糖、
低カルシウム血症、CKの上昇

新生児搬送の生理的、心理的な影響、母児分離の弊害

シート4

新しい病院に移って3日目に、赤ちゃんは呼吸も楽になり、人工換気を中止できたという話を増田さんはご主人から聞きました。「皮膚色も良くなって、元気で可愛いよ。」とご主人は話しますが、赤ちゃんに会えない増田さんは、まだ何となく不安です。赤ちゃんは元気に大きくなるのか、退院後にちゃんと育てていけるか、医療費の支払いは大丈夫なのだろうかなどと、心配なこともたくさんあります。

抽出事項：新生児仮死・胎便吸引症候群の後遺症、育児不安、新生児の医療費補助制度