



東京女子医科大学学術リポジトリ
<https://twinkle.repo.nii.ac.jp>



テュートリアル課題 スカートがきつくなった

著者名	東京女子医科大学
雑誌名	テュートリアル課題
巻	2002
号	B6
発行年	2002-09-25
URL	http://hdl.handle.net/10470/155

2002年度 B l o c k . 6

課 題 N o . 4

「スカートがきつくなった」



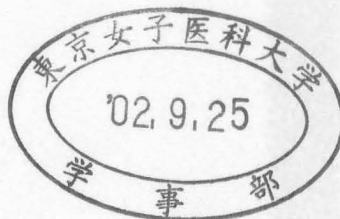

無断で複写・複製・転載すると著作権侵害となる場合がありますのでご注意下さい。

シート 1

48歳になるA子さんは最近、妙にお腹がはっていることに気がきました。そういえばスカーツもかなりきつくなってきた。顔はむしろ痩せてきたのに……。元来不順だった月経もここ2〜3ヵ月間なく、意を決して近医を受診してみることにしました。

【抽出を期待する事項】

- 最近、妙にお腹がはっている
・腹部膨満感を訴える疾患の鑑別

診察の結果、「お腹に水がたまっているようです」と言われました。今年の春に受けた区の検診では異常なかったのに……。A子さんは勧められるままに紹介された大学病院を受診することにしました。

お腹に水がたまっている。

- ・老人保健法について（区の検診）の内容

シート3

大学病院では、あちこちの科を回り、婦人科のものであることが判りました。

右下腹部にしこりを触れ、多量の腹水がたまっていました。担当医はすぐに血液検査に加え、いくつかの検査を予約してくれました。

【抽出を期待する事項】

あちこちの科

- ・下腹部腫瘍と腹水貯留をきたす疾患の鑑別

しこりを触れ

- ・下腹部腫瘍の鑑別診断

血液検査

いくつかの検査

- ・血液検査、予約検査は何か必要か
- ・その中で特に腫瘍マーカーとはどのようなものか
- ・腫瘍マーカーなど血液検査の評価
- ・MRI, CT scan など画像診断のみかた

シート4

間もなく入院となり、腹水の検査も行い、主治医から「卵巣の腫れ物だと思います。手術で取りますが、場合によっては、もう少し別の治療が必要かもしれません」と話されました。

【抽出を期待する事項】

腹水の検査

- ・腹水の性状、生化学的検査、細胞診のみかた

手術

もう少し別の治療が必要

- ・卵巣癌の治療方法について（手術療法および抗癌剤治療の実際）

シート5

結果は卵巣癌でした。

そういえば、8年前に亡くなった祖母も卵巣癌でした。髪の毛が抜けても気丈だった祖母の姿をはっきり覚えています。もっと早く見つかったら……。治療が終わって2年、A子さんは元気です。

【抽出を期待する事項】

祖母も卵巣癌でした

- ・癌の遺伝について（家族性癌症候群、がん遺伝子など）

髪の毛が抜け

- ・抗癌剤の副作用と対策について

もっと早く

- ・卵巣癌の検診について

元気です

- ・卵巣癌の進行期と予後について