

ARTIGO DE REVISÃO BIBLIOGRÁFICA

Ligamentoplastia do Ligamento Cruzado Anterior com Enxerto Osso-Tendão-Osso VS Enxerto de Tendões Isquiotibiais VS Enxerto Osso-Tendão: uma revisão bibliográfica**Ligamentoplasty of the Anterior Cruciate Ligament with Bone-Patellar-Tendon-Bone Graft VS Hamstrings Tendon Graft VS Quadriceps Tendon-Patellar Bone Graft: a review of literature**João Diogo Bonifácio Esteves Salgado¹**Orientador:** Dr. José Fernando Souzellas da Costa e Castro²

DISSERTAÇÃO DE CANDIDATURA AO GRAU DE MESTRE EM MEDICINA SUBMETIDA AO INSTITUTO DE CIÊNCIAS BIOMÉDICAS ABEL SALAZAR DA UNIVERSIDADE DO PORTO

CORRESPONDÊNCIA

João Diogo Salgado

E-mail: joaodsalgado@gmail.com

Ilustrações: Todas as figuras são da autoria de Joana Isabel Salgado exceto as figuras 1 e 7 que foram realizadas pelo próprio autor.

¹Estudante do 6º Ano do Mestrado Integrado em MedicinaAfiliação: Instituto de Ciências de Biomédicas Abel Salazar (ICBAS), Universidade do Porto, Portugal
Rua de Jorge Viterbo Ferreira n.º 228, 4050-313, Porto²Professor Associado Convidado da Universidade do Porto e Médico Especialista em OrtopediaAfiliação: Instituto de Ciências de Biomédicas Abel Salazar (ICBAS), Universidade do Porto, Portugal
Rua de Jorge Viterbo Ferreira n.º 228, 4050-313, Porto

“Life must always be somewhat of an adventure, a mysterious reaction of the personality to the environment”

- Ernest William Hey Groves -

Índice

Agradecimentos	4
Resumo	5
Abstract	6
Lista de Abreviaturas	7
Índice de Figuras	8
Índice de Tabelas	9
Introdução.....	10
Enquadramento histórico	10
Embriologia, histologia, anatomia e biomecânica do LCA.....	11
Semiologia ortopédica: lesão do LCA.....	12
Materiais e métodos	16
Desenvolvimento	17
Enxerto osso-tendão-osso.....	17
• A técnica	17
• Propriedades e resultados funcionais e clínicos	19
Enxerto isquiotibiais.....	20
• A técnica	20
• Propriedades e resultados funcionais e clínicos	21
Enxerto osso-tendão	21
• A técnica	21
• Propriedades e resultados funcionais e clínicos	22
Complicações, falência dos enxertos e alterações degenerativas.....	23
Comparação dos resultados funcionais e clínicos.....	24
Discussão.....	27
Conclusão.....	28
Referências bibliográficas	29

Agradecimentos

Ao meu orientador, Dr. José Costa e Castro, um especial agradecimento pelo tempo despendido, valiosas orientações e críticas perspicazes na elaboração deste trabalho.

À minha irmã Joana Salgado, fonte de carinho e amizade inextinguível, pelas primorosas ilustrações.

Ao Dr. José Carlos Leitão pela simpatia e disponibilidade.

Aos meus pais João e Emília Salgado por, desde sempre, apoiarem as minhas decisões, serem o meu porto seguro e fazerem de mim o que sou hoje.

Resumo

Introdução: A lesão do ligamento cruzado anterior do joelho é uma das lesões ligamentares mais comuns desta articulação, sendo indiscutível a importância da integridade deste ligamento na medida em que a sua lesão leva a défices na proprioceção, no equilíbrio, na força muscular, na funcionalidade e na biomecânica do membro afetado. A rutura do ligamento cruzado anterior afeta principalmente os jovens com hábitos desportivos e neste sentido, a reconstrução ligamentar pretende não só a recuperação de um joelho normal como o retorno do doente à atividade desportiva prévia. Atualmente a reconstrução é feita com base nos enxertos autólogos dos quais fazem parte o enxerto osso-tendão-osso colhido do tendão rotuliano, o enxerto osso-tendão colhido do tendão quadricipital e o enxerto de tendões isquiotibiais. Apesar de o enxerto osso-tendão-osso ser o *gold standard*, existem ainda opiniões divergentes quanto ao melhor tipo de enxerto a utilizar, não havendo consenso universal.

Objetivos: Com esta dissertação pretende-se comparar os três métodos de reconstrução ligamentar supracitados tanto a nível funcional como clínico, fornecendo informação o mais completa e detalhada possível sobre o tema em questão, de modo a contribuir para a perceção de qual o melhor tipo de enxerto a utilizar na reconstrução do ligamento cruzado anterior.

Materiais e métodos: Foi realizada uma pesquisa na base de dados *online* MEDLINE-PubMed e os artigos foram selecionados com base no título e conteúdo do resumo. Foram também consultados livros de texto na área de ortopedia. Após escolha da bibliografia foi feita uma pesquisa e uma descrição de alguns pontos-chave de cada um dos tipos de enxerto. Posteriormente foi ainda realizada uma seleção dos artigos com N > 100 e com um tempo mínimo de *follow-up* de 2 anos de forma a efetuar uma compilação da informação respeitante aos resultados clínicos e funcionais dos vários estudos para obter um método viável de comparação dos três enxertos.

Desenvolvimento: As diferenças encontradas a nível da estabilidade ântero-posterior e a nível dos resultados da escala de Lysholm não são estatisticamente significativos entre os três tipos de enxerto, contudo as diferenças encontradas em termos da morbilidade da zona dadora favorecem os enxertos osso-tendão e isquiotibiais em detrimento do enxerto osso-tendão-osso.

Conclusão: Com esta revisão pode-se concluir que os enxertos isquiotibiais e osso-tendão também constituem uma excelente opção de primeira linha e que o enxerto osso-tendão-osso é aquele que indubitavelmente apresenta uma maior taxa de morbilidade da zona dadora.

Palavras-chave: ligamento, cruzado, anterior, rutura, lesão, osso-tendão-osso, quadricípite, isquiotibiais, autoenxerto, reconstrução

Abstract

Introduction: The injury of the anterior cruciate ligament of the knee is one of the most common ligament injuries of this joint, and the integrity of this ligament is of an indisputable importance since its injury leads to deficits in proprioception, balance, muscle strength, functionality and biomechanics of the affected limb. The anterior cruciate ligament rupture affects mainly young people with sporting habits and, in this sense; ligament reconstruction aims not only the recovery of a normal knee but also the patient's return to his previous activity. Currently the reconstruction is based on an autologous graft which can be a bone-patellar-tendon-bone graft, a quadriceps tendon-patellar bone graft or a hamstring tendon graft. Although the bone-patellar-tendon-bone graft is considered to be the gold standard, there are differing opinions about the best type of graft to use, with no universal consensus.

Objectives: This dissertation aims to compare the three methods of ligamentar reconstruction aforementioned, in both a functional and clinical level, providing all the information about this topic as complete and detailed as possible, in order to contribute to a better understanding of which is the best type of graft to use in the reconstruction of the anterior cruciate ligament.

Materials and methods: A research was conducted using the online database MEDLINE-PubMed and the articles were selected based on their title and content of their abstract. Textbooks in the area of orthopaedics were also consulted. After the bibliography was chosen, a research and a description of some of the key points of each type of graft were made. After that, a selection of the articles was effected based on the ones that had a N > 100 and a minimum time of follow-up of 2 years so that a compilation of information regarding the clinical and functional results of the several studies could be obtained, in order to create a viable method of comparison of the three different grafts.

Development: The differences in terms of anterior-posterior laxity and in terms of the Lysholm score results are not statistically significant between the three types of grafts. However the differences in terms of donor site morbidity favour the quadriceps tendon-patellar bone graft and the hamstrings graft at the expense of the bone-patellar-tendon-bone graft.

Conclusion: With this review it can be concluded that the hamstrings graft and quadriceps tendon-patellar bone graft are also an excellent first-line option and that the bone patellar-tendon bone graft is undoubtedly the one that has a higher rate of donor site morbidity.

Keywords: anterior, cruciate, ligament, rupture, lesion, bone-patellar-tendon-bone, quadriceps, hamstrings, autograft, reconstruction

Lista de Abreviaturas

LCA	Ligamento cruzado anterior
O-T-O	Osso-tendão-osso
O-T	Osso-tendão
IT	Isquiotibiais
FAM	Feixe ântero-medial
FPL	Feixe póstero-lateral
N/mm	Newton por milímetro
N	Newton
RM	Ressonância magnética

Índice de Figuras

Figura 1 - FAM e FPL e os seus locais de inserção	11
Figura 2 - Teste de Lachman	13
Figura 3 - Teste da gaveta anterior	14
Figura 4 - Teste do pivot-shift	14
Figura 5 - Teste de Dejour	15
Figura 6 - Enxerto osso-tendão-osso	18
Figura 7 - Enxerto isquiotibiais.....	20
Figura 8 - Enxerto osso-tendão	22
Figura 9 - KT-1000	24

Índice de Tabelas

Tabela 1 - Comparação dos resultados da medição instrumental da translação anterior da tíbia	25
Tabela 2 - Comparação da percentagem dos doentes com desconforto/dor ao ajoelhar	26
Tabela 3 - Comparação dos resultados da escala de Lysholm.....	26

Introdução

Enquadramento histórico

A primeira descrição conhecida dos ligamentos cruzados foi feita há aproximadamente 5000 anos no Papiro “Edwin Smith” que data de 3000 a.C..^{1,2} Posteriormente, Hipócrates (470-360 a.C.) conseguiu reconhecer os sinais de instabilidade do joelho após determinados traumas desconhecendo, no entanto, a razão de tal acontecer.^{3,4} O nome dos ligamentos cruzados foi introduzido por Galeno (131-201 d.C.) que criou o termo “ligamenta genu cruciata”, definindo-os como constituintes da articulação do joelho com a função de estabilização da mesma.^{2,5,6}

Após um longo período de inatividade científica a respeito dos ligamentos cruzados, em 1836, Wilhelm e Eduard Weber descreveram a posição anatómica do ligamento cruzado anterior (LCA) e demonstraram que este era constituído por dois feixes distintos que sofriam tensões alternadas conforme o movimento do joelho. Os irmãos Weber constataram ainda que a secção do LCA resultava num movimento anormal que permitia que a tibia se deslocasse anteriormente relativamente ao fémur.^{7,8}

Em 1837 Robert Adams observou um caso de rutura do LCA, tendo sido em 1847, o primeiro a publicar na literatura inglesa a descrição de um caso clínico de lesão ligamentar.^{3,9}

Em 1845 Amédée Bonnet descreveu três sinais de rutura do LCA: um “pop”, a presença de hemartrose e a perda da função. Bonnet foi também o primeiro a descrever o fenómeno de subluxação do joelho.^{2,7,10,11}

Em 1850 James Stark publicou mais dois casos clínicos de lesões do LCA na literatura inglesa e em 1875 Georgios Noulis descreveu pela primeira vez o teste que atualmente é conhecido por teste de Lachman, quando escreveu “(...) fix the thigh with one hand; with the other hand hold the lower leg just below the knee with the thumb in front and the fingers behind; then, try to shift the tibia forward and backward (...) when only the anterior cruciate ligament is transected, this forward movement is seen when the knee is barely flexed.”.^{1,12}

Paul Segond, em 1879, fez a primeira descrição detalhada de todos os sinais e sintomas que acompanhavam a rutura dos ligamentos cruzados.^{7,13}

Em 1900 William Battle foi o primeiro a publicar um relatório de uma reparação por sutura do LCA bem-sucedida, apesar de ter sido de facto, Sir Arthur Mayo-Robson a realizar a primeira reparação ligamentar em 1897 com resultados surpreendentes publicados no seu relatório de *follow-up* em 1903, onde escreveu “Measurement showed practically no difference in the circumference of the joints. There is no tenderness over the joint (...) No abnormal mobility whatever is present. Extension to the straight line is perfectly free. Flexion is some-what limited, (...)”.^{12,14}

Em 1917, Ernest Hey Groves abriu as portas à utilização dos enxertos autólogos ao introduzir o conceito de reconstrução, propondo a utilização da banda iliotibial para reconstruir o LCA.^{2,15}

Durante o século XX muitos cirurgões realizaram reconstruções experimentais do LCA com outros enxertos autólogos, nomeadamente com enxerto osso-tendão-osso (O-T-O), osso-tendão (O-T),

isquiotibiais (IT) e até com enxerto dos meniscos, sendo que na atualidade o enxerto O-T-O é considerado o *gold standard*.^{6,16,17}

Embriologia, histologia, anatomia e biomecânica do LCA

O LCA surge pela oitava semana de gestação a partir da interzona articular do joelho, que é constituída por tecido mesenquimatoso, que por sua vez deriva da camada germinativa denominada mesoderme.^{18,19,20,21} Na nona semana os ligamentos cruzados são compostos por fibroblastos imaturos e nas semanas seguintes, para além do aumento de tamanho, há também um aumento da vascularização.¹⁹ Na décima quarta semana os ligamentos estão praticamente formados e a partir da vigésima semana poucas alterações existirão, exceto no tamanho que continua a aumentar.^{19,20}

A nível histológico, o LCA é formado por bandas de forte tecido fibroso flexível e é constituído fundamentalmente por colagénio (maioritariamente tipo 1), fibroblastos, substância fundamental (água, glicosaminoglicanos, glicoproteínas e proteoglicanos) e fibras elásticas (fibras oxitalânicas, fibras elaunínicas e fibras elásticas maduras).^{22,23,24} Em termos estruturais o cruzado anterior é semelhante aos tendões, apresentado as moléculas de colagénio organizadas em fibrilas, que por sua vez agregam-se em fibras de colagénio e que por último formam os feixes.^{2,23} Nos extremos do ligamento, na zona de inserção óssea, podem ser distinguidas quatro camadas histológicas: fibras ligamentares, fibrocartilagem não mineralizada, fibrocartilagem mineralizada e finalmente osso; criando, assim, uma transição histológica suave.^{20,22}

Em termos anatómicos, o LCA está envolvido pela membrana sinovial, sendo um ligamento intra-articular e extra-sinovial que se insere, a nível proximal, na face pósterio-medial do côndilo femoral lateral e a nível distal, na eminência intercondilar tibial medial, descrevendo um trajeto oblíquo ântero-medial.^{19,20,25} O ligamento tem 31 a 38 mm de comprimento e 11 a 13 mm de largura e está dividido em dois feixes, o feixe ântero-medial (FAM) e o feixe pósterio-lateral (FPL), tendo o FAM 6 a 7 mm de largura e o FPL 5 a 6 mm (Figura 1).^{25,26}

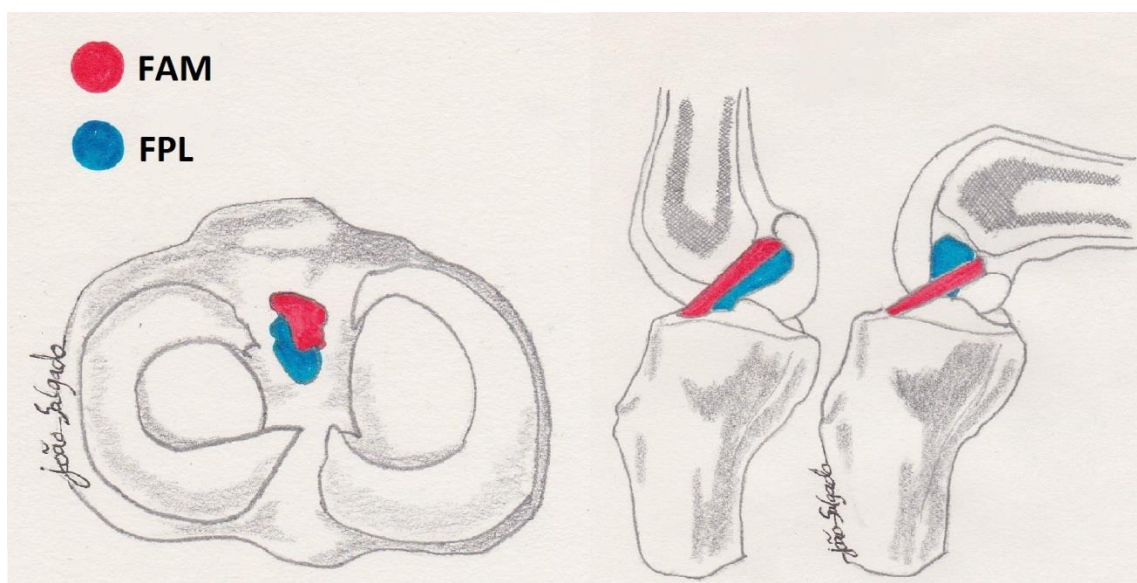

Figura 1 - FAM e FPL e os seus locais de inserção

A vascularização deve-se maioritariamente à artéria geniculada média e a parte distal do ligamento também recebe ramos das artérias geniculadas medial inferior e lateral inferior.^{20,25}

A inervação é assegurada pelas fibras nervosas do ramo articular posterior derivado do nervo tibial posterior, estando a maioria das fibras nervosas associada à estrutura muscular dos vasos, existindo também, em menor quantidade, fibras associadas a mecanorreceptores (corpúsculos de Ruffini, Pacini e Golgi) com funções propriocetivas.^{24,25} O tecido nervoso representa cerca de 1% do cruzado anterior.²⁰

Em termos biomecânicos o LCA desempenha um papel crucial na estabilidade da articulação do joelho, sendo a sua principal função a restrição da translação anterior da tíbia relativamente ao fémur, exercendo secundariamente outras funções como a limitação da rotação interna e externa da tíbia e a angulação em valgo e varo do joelho.^{24,25,26,27} Em extensão completa, o LCA absorve 75% da carga translacional anterior e entre os 30-90° de flexão absorve 85% da carga, sendo que a translação anterior é controlada pelo FPL entre os 0-30° de flexão e pelo FAM dos 30° em diante.^{25,28} Os valores da rigidez e da resistência elástica do LCA variam muito com a literatura, tendo sido reportados valores de rigidez de 182 a 303 N/mm e valores de resistência elástica de 1725 a 2200 N, tendo sempre presente o facto de que estes valores diminuem com a idade.^{24,25,26,29}

Semiologia ortopédica: lesão do LCA

Uma história clínica cuidada e um exame objetivo meticuloso são geralmente suficientes para diagnosticar a rutura do LCA sem necessidade de posteriores avaliações, no entanto, a rutura isolada do cruzado anterior surge em menos de 10% dos casos, sendo por isso necessário realizar outros exames e testes para detetar possíveis lesões associadas, como as lesões dos meniscos em 60 a 75% dos casos, as da cartilagem articular em 46% dos casos, as do ligamento lateral interno em 5 a 24% dos casos, ou as que levam a lesões do osso subcondral em 80% dos casos.^{30,31}

Relativamente ao mecanismo da lesão, este pode ser de contacto ou de não-contacto, representando o primeiro apenas 25 a 30% dos casos e o segundo 70 a 75%.^{32,33,34} A maioria das lesões de não-contacto ocorrem com uma flexão do joelho entre os 0-30° em situações de corrida ou de salto.³⁵ Durante a corrida, os movimentos associados à lesão do cruzado incluem as desacelerações rápidas, as mudanças de direção, as paragens abruptas e os movimentos de torção.³⁵ Já no salto, aterrar com o joelho em varo e rotação interna ou com o joelho em valgo e rotação externa representam situações que podem levar a lesões de não-contacto.³⁵

O doente com rutura do LCA apresenta uma anamnese típica, existindo no momento da lesão, um “pop”, dor, derrame hemático da articulação de instalação rápida (hemartrose), sensação de instabilidade e incapacidade por parte do doente de retornar à atividade que se encontrava previamente a realizar.^{31,32} Na avaliação objetiva podem ser usados dois tipos de teste, os testes que provocam translação anterior da tíbia e os testes que provocam subluxação do joelho. Dentro dos testes de translação anterior da tíbia os mais usados são o teste Lachman e o teste da gaveta anterior, sendo o de Lachman o preferido pois quando existe uma rutura do LCA com lesão concomitante do menisco, o teste de gaveta pode dar um resultado falso negativo. Dentro dos

testes que provocam subluxação do joelho o teste de pivot-shift é o mais utilizado, sendo que também existem outros como por exemplo o teste de Dejour.^{32,36,37}

Relativamente ao teste de Lachman, este é realizado com o doente em decúbito dorsal com o joelho entre os 20-30° de flexão, devendo o clínico colocar uma mão na parte externa da coxa do doente imediatamente acima do joelho, de modo a estabilizar o fémur distal, posicionando a outra mão na parte ântero-medial da tíbia com o polegar sobre a tuberosidade tibial.^{22,31,36,27,38} Com o doente relaxado o examinador deve tentar deslocar anteriormente a tíbia que, num caso de rutura do LCA, se traduz num nítido desvio da tíbia relativamente ao fémur estabilizado (Figura 2).^{22,31,36,27,38} Este teste tem uma ótima precisão diagnóstica relativamente a lesões do LCA, tanto em situações crónicas como agudas, apresentando uma sensibilidade de 86% e uma especificidade de 91%.³⁸

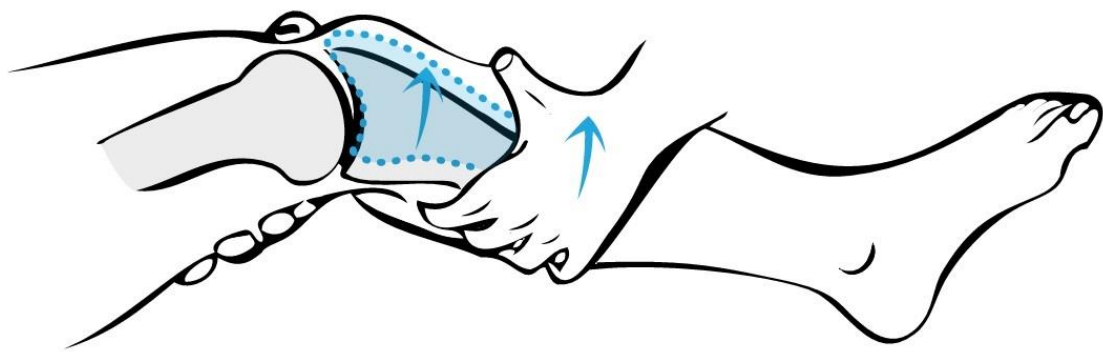

Figura 2 - Teste de Lachman

O teste da gaveta anterior é realizado com o doente em decúbito dorsal e com o joelho a 90° de flexão, devendo o examinador estabilizar o pé do doente sentando-se com a coxa sobre o mesmo e colocar ambas as mãos na superfície posterior da tíbia, com os polegares colocados na tuberosidade tibial.^{36,38} Posteriormente, com o doente relaxado, deve ser exercida sobre a tíbia proximal uma força de modo a deslocá-la anteriormente relativamente ao fémur, que em caso de lesão do LCA deverá apresentar uma translação bastante nítida, principalmente quando comparada com o joelho saudável (Figura 3).^{36,38} Em situações agudas este exame apresenta sensibilidade e especificidade extremamente baixas com valores de 49% e 58% respetivamente, no entanto, em situações crónicas o teste da gaveta anterior apresenta-se como sendo o melhor teste diagnóstico, com uma sensibilidade de 92% e uma especificidade de 91%.³⁸

O teste do pivot-shift foi criado em 1972 por Macintosh e Galway e a sua denominação foi baseada na sensação de instabilidade percebida por um jogador de hóquei quando este a descreveu, afirmando "When I pivot, my knee shifts".^{39,40} Este teste é realizado com o doente em decúbito dorsal e com o joelho em extensão completa, devendo o examinador com uma mão segurar a perna do doente pelo tornozelo e realizar rotação interna e flexão do joelho, enquanto exerce com a outra mão um stress em valgo na superfície lateral da tíbia proximal (Figura 4).^{36,38} Um teste positivo é caracterizado pela redução abrupta do prato tibial lateral, anteriormente subluxado.^{36,38} Apesar de ser um teste extremamente desagradável para o doente, a sua especificidade é de 98%,

o que é significativo. No entanto, a sua sensibilidade é baixa, tendo valores de 32% e 40% em situações agudas e crónicas, respetivamente.³⁸

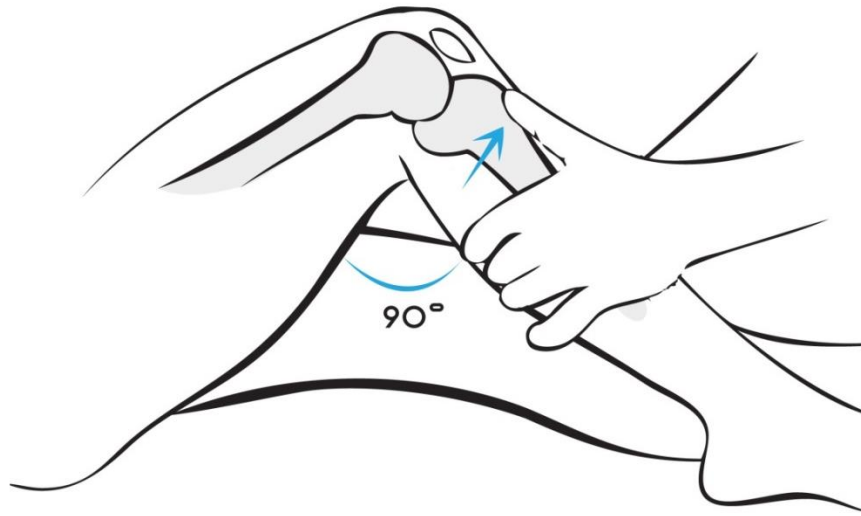

Figura 3 - Teste da gaveta anterior

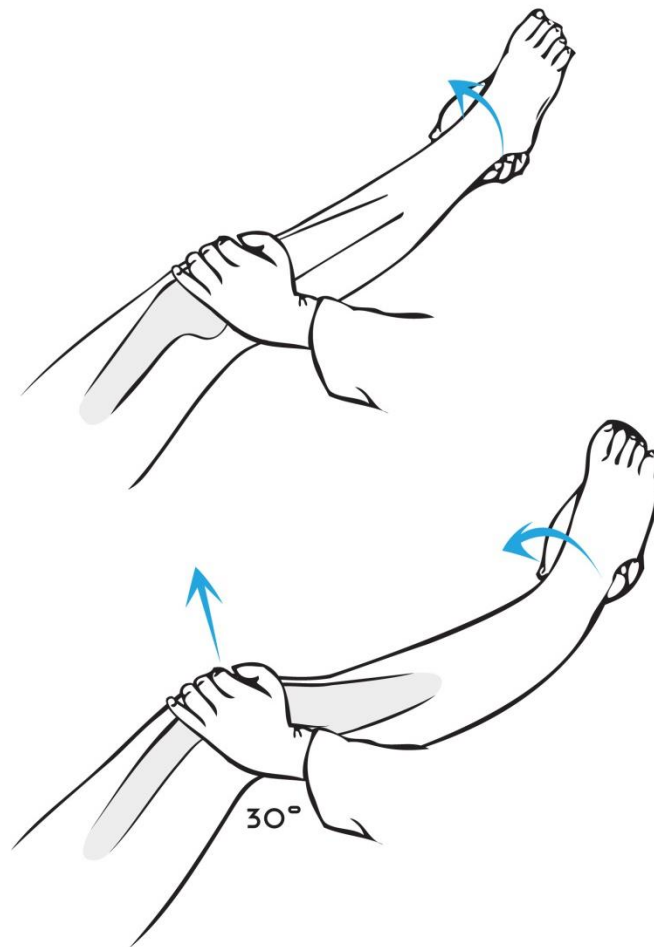

Figura 4 - Teste do pivot-shift

Finalmente o teste de Dejour (Figura 5) é realizado com doente relaxado, em decúbito dorsal e com o joelho em extensão completa. Neste teste o examinador abraça a perna do doente colocando a mão que irá exercer uma força de translação anterior na região posterior da tíbia. A outra mão do examinador deverá estar na região anterior do fémur de modo a estabiliza-lo e a exercer uma força contrária à mão posicionada na tíbia. De seguida o médico deve realizar um *stress* em valgo utilizando a força do próprio corpo enquanto promove o movimento de flexão e extensão do joelho. Se durante a flexão e extensão ocorrer uma redução abrupta da subluxação, então o teste é positivo.³⁷

Relativamente a exames de imagem, a ressonância magnética (RM) é a mais usada para confirmar o diagnóstico de rutura do LCA pois tem uma sensibilidade de 86%, uma especificidade de 95% e permite também identificar lesões associadas dos meniscos, dos ligamentos laterais e do osso subcondral.^{31,32,41}

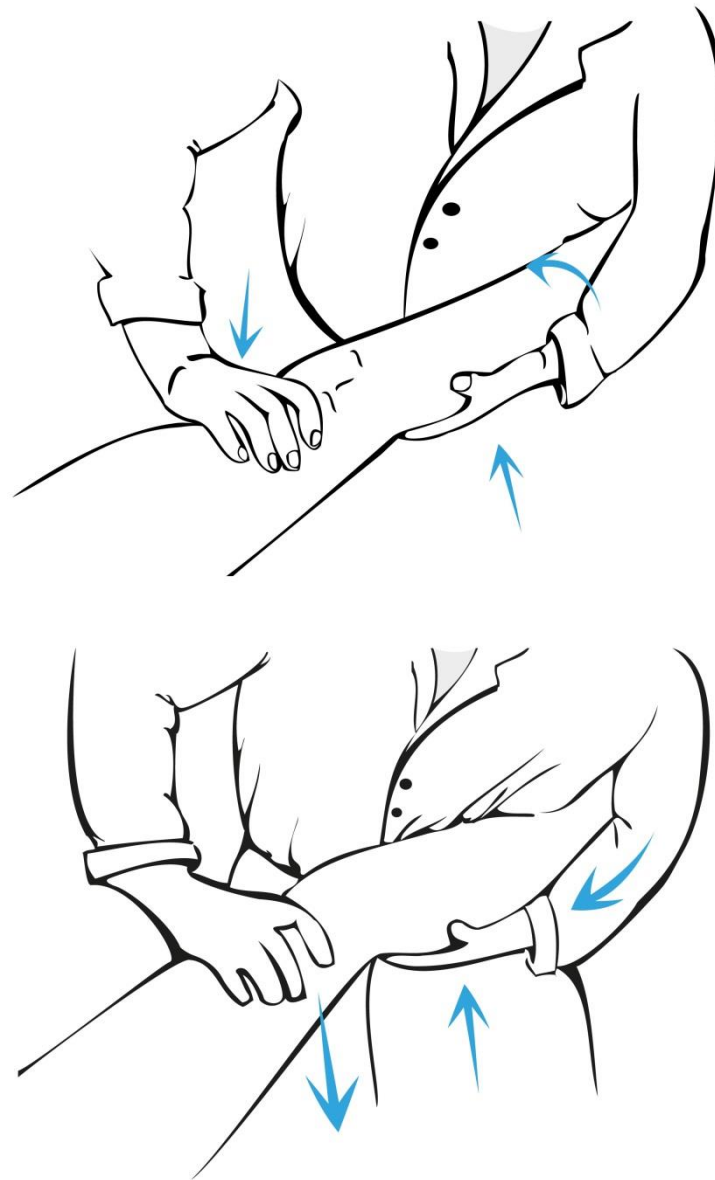

Figura 5 - Teste de Dejour

Materiais e métodos

Para a realização desta dissertação foi efetuada uma pesquisa bibliográfica na base de dados *online* MEDLINE-PubMed, que incluiu a consulta de várias revistas científicas específicas de ortopedia e de medicina desportiva como a “Knee Surgery Sports Traumatology Arthroscopy”, “The American Journal of Sports Medicine”, “The Journal of Bone & Joint Surgery”, entre outras. Esta pesquisa teve por base a combinação das seguintes palavras-chave: ligamento, cruzado, anterior, cirurgia, reconstrução, ligamentoplastia, rutura, enxertos, autólogos, isquiotibiais, quadricípites, osso-tendão-osso, histologia, anatomia, embriologia e lesões. Os artigos foram selecionados de acordo com o conteúdo do título e do resumo, sendo que, foram excluídos todos os artigos científicos que estavam escritos noutras línguas que não o inglês ou português. A pesquisa não foi restringida a nenhum intervalo de datas devido à existência de um enquadramento histórico nesta dissertação. Foram ainda consultados livros de texto específicos do tema em questão e de ortopedia geral, como são exemplo “Surgery of the Knee”, “Current Concepts in ACL Reconstruction”, “Critérios fundamentais em fracturas e ortopedia”. No total foram consultados 83 artigos e 15 livros de texto. Após a escolha da bibliografia a utilizar, foi efetuada uma pesquisa e uma descrição geral das técnicas cirúrgicas, das suas vantagens e desvantagens, das características biomecânicas, dos resultados clínicos e funcionais, das complicações, das taxas de falência de cada um dos tipos de enxerto e foi também abordada a problemática das alterações degenerativas na reconstrução do LCA. Posteriormente foi ainda feita uma seleção dos artigos com N > 100 e com um *follow-up* mínimo de dois anos de modo a efetuar uma compilação da informação respeitante aos resultados clínicos e funcionais de vários estudos para obter um método viável de comparação dos três enxertos.

Desenvolvimento

A reconstrução do LCA é uma das cirurgias ortopédicas mais realizadas estimando-se que por ano, sejam realizadas aproximadamente entre 50.000 a 300.000 reconstruções nos Estados Unidos da América, consoante os diferentes estudos.^{1,42,43,44}

No entanto, apesar da extensa experiência dos cirurgiões ortopédicos e do crescente avanço das técnicas cirúrgicas, a escolha do enxerto a utilizar na reconstrução ligamentar continua a ser um dos principais temas de debate na literatura.^{1,45} Atualmente podem ser utilizados enxertos autólogos ou aloenxertos, sendo que a utilização dos primeiros é preferida em detrimento dos segundos principalmente devido à possibilidade de transmissão de doenças.^{1,2,42,46,47} Para além disso, existem também os ligamentos sintéticos, cuja utilização para a reconstrução do cruzado foi praticamente abandonada pela falta de resultados satisfatórios, essencialmente devidos ao facto destes materiais não possuírem uma característica fundamental que é a biocompatibilidade.^{1,2,46,48} Ainda assim, estão atualmente em curso as investigações científicas para encontrar um material em tudo semelhante ao LCA.⁴⁸

Hoje em dia a cirurgia de reconstrução do LCA é artroscopicamente assistida utilizando técnicas minimamente invasivas de modo a reduzir ao máximo a morbilidade cirúrgica.²

É ainda importante referir que existem duas formas de reconstrução, a técnica de feixe único e a de duplo feixe, sendo que a primeira é considerada como o tratamento cirúrgico tradicional.^{43,49} Não obstante, a técnica de duplo feixe tem vindo a ser cada vez mais utilizada na última década pela razão de melhor mimetizar a anatomia do LCA nativo e consequentemente proporcionar melhor estabilidade ântero-posterior e rotacional, o que teoricamente levará a menores taxas de revisão cirúrgica e de artrose, apresentando como desvantagem a possibilidade de poder ter custos potencialmente mais elevados.^{43,44,49,50,51,52}

Por serem os mais utilizados e os preferidos, este trabalho terá como alvo de investigação os enxertos autólogos, comparando os três enxertos deste grupo atualmente empregues na reconstrução do LCA, que são os enxertos O-T-O, IT e O-T.

Enxerto osso-tendão-osso

- A técnica

A utilização do terço central do tendão rotuliano para reconstrução do LCA foi inicialmente descrita por Jones, numa tentativa de realizar um procedimento mais fisiológico.^{1,2,42} Esta técnica foi posteriormente modificada por vários cirurgiões dando origem à técnica cirúrgica atual, na qual o terço central do tendão rotuliano é removido juntamente com uma porção óssea em cada uma das extremidades do tendão, devendo cada porção óssea ter 10 mm de largura e 25 mm de comprimento e o tendão 9 a 11 mm de largura (Figura 6).^{42,53}

Nos dias de hoje a cirurgia reconstrutiva do LCA é realizada artroscopicamente seguindo uma sequência bastante bem definida de etapas quer seja utilizado o enxerto O-T-O, IT ou O-T.^{1,2,42} Por norma as etapas passam sequencialmente pela preparação do doente, exame

objetivo do doente sob anestesia, colheita e preparação do enxerto, colocação do artroscópio, abertura da chanfradura intercondiliana quando necessário e reparação de lesões associadas, perfuração dos túneis tibial e femoral, passagem do enxerto pelos túneis, fixação do enxerto e finalmente sutura da ferida cirúrgica.^{1,42,53}

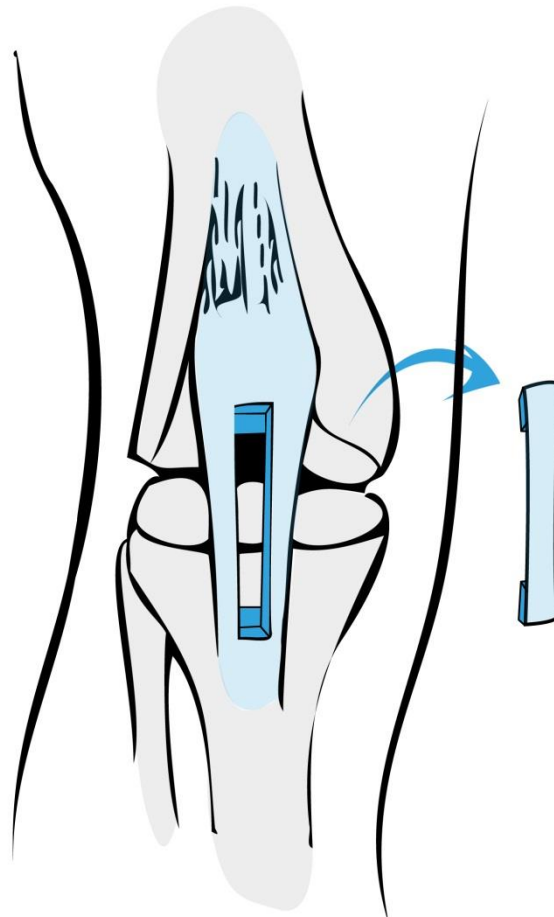

Figura 6 - Enxerto osso-tendão-osso

Como vantagens, esta técnica permite a colheita fácil de um enxerto com tamanho consistente, com elevada rigidez e resistência elástica, com capacidade de revascularização e com rápida incorporação. Adicionalmente este enxerto permite uma fixação sólida com a utilização de parafusos de interferência e apresenta boas taxas de retorno dos doentes às atividades físicas prévias.^{42,46,54,55}

As desvantagens estão sobretudo relacionadas com a morbilidade da zona dadora e incluem dor, tendinite rotuliana, fratura rotuliana, rutura do tendão rotuliano e maiores taxas de rigidez articular.⁵⁶

- Propriedades e resultados funcionais e clínicos

Já foi demonstrado que este enxerto pode apresentar uma resistência elástica aproximadamente 168% da do LCA normal, sendo que, para os enxertos tradicionais de 10 mm de largura, os estudos mostram valores de resistência elástica que variam de 1784 N a 2977 N e valores de rigidez que variam de 210 N/mm a 620 N/mm.^{25,57,58,59,60}

Relativamente aos resultados clínicos, estes variam com o *timing* da avaliação, com as técnicas utilizadas, com o tipo de estudo, com a idade dos doentes e com outros demais fatores, o que leva inevitavelmente a variações entre as diferentes investigações. Tendo este facto em conta e após a revisão de vários estudos, a percentagem de doentes que após a cirurgia reconstrutiva do LCA com enxerto O-T-O apresenta Lachman negativo e pivot-shift negativo varia entre 60% a 93% e 84% a 98%, respetivamente, sendo também de valorizar que a existência de gaveta anterior é reduzida em 55% dos casos, ressalvando que existirá sempre algum grau de translação anterior da tibia.^{53,55,61,62,63,64,65,66}

No que diz respeito à mobilidade articular, a percentagem de doentes que após a reconstrução não apresenta défice na extensão e flexão completas varia com as diversas publicações de 68% a 100% e de 61% a 100%, respetivamente, tendo sempre em conta que estes valores variam significativamente com o tipo e qualidade de reabilitação pós-cirúrgica.^{53,55,63,65,67,68}

É também importante referir que a realização da reconstrução ligamentar com recurso ao enxerto O-T-O pode causar desconforto/dor ao ajoelhar em 31% a 62% dos doentes e atrofia muscular da coxa, que segundo o estudo de Corry *et al* é menor que 10 mm de diâmetro, quando comparada com a coxa contralateral, em 53% dos doentes, entre 10 a 20 mm em 46% dos doentes e maior que 20 mm em 1% dos doentes.^{53,55,65}

Do ponto de vista funcional, a escala de Lysholm representa uma das escalas funcionais mais utilizadas a nível internacional e foi descrita pela primeira vez em 1982. Esta escala foi posteriormente modificada em 1985 e é utilizada com sucesso há mais de 25 anos. Os resultados finais deste questionário são apresentados de 0 a 100 pontos, sendo os valores inferiores a 65 medíocres, de 65 a 83 razoáveis, de 84 a 90 bons e superiores a 90 excelentes.^{69,70,71}

Posto isto, a média dos valores da escala de Lysholm, dois anos após reconstrução do LCA com enxerto O-T-O, variam de 89 a 95 pontos e a percentagem de doentes que apresenta resultados bons ou excelentes varia de 84% a 90%.^{55,64,65,72}

Relativamente ao retorno às atividades desportivas prévias, a percentagem de doentes que após reconstrução volta a níveis vigorosos ou moderados de atividade desportiva é segundo Aglietti *et al* de 65% e segundo Corry *et al* de 85,5%.^{53,55}

Enxerto isquiotibiais

- A técnica

A ideia de reconstruir o LCA com os tendões isquiotibiais foi criada em 1926 pelo cirurgião escocês Alexander Edwards, mas foi apenas em 1975 com Kenneth Cho, que os isquiotibiais foram reconhecidos como opção viável para reconstrução do cruzado anterior.¹² Em 1982 Brant Limpscomb introduziu a utilização do tendão semitendinoso e do gracilis para criar um enxerto de feixe duplo e foi Friedman em 1988 que criou a técnica utilizada atualmente com um enxerto de feixe quádruplo.¹²

Hoje em dia o enxerto é colhido através de uma incisão longitudinal de aproximadamente 25 mm ligeiramente lateral à inserção dos músculos da pata de ganso. Posteriormente os tendões semitendinoso e gracilis são seccionados com um comprimento entre 190 e 240 mm, dobrados a meio e as extremidades suturadas em conjunto de modo a criar um enxerto de feixe quádruplo (Figura 7).^{1,42,65}

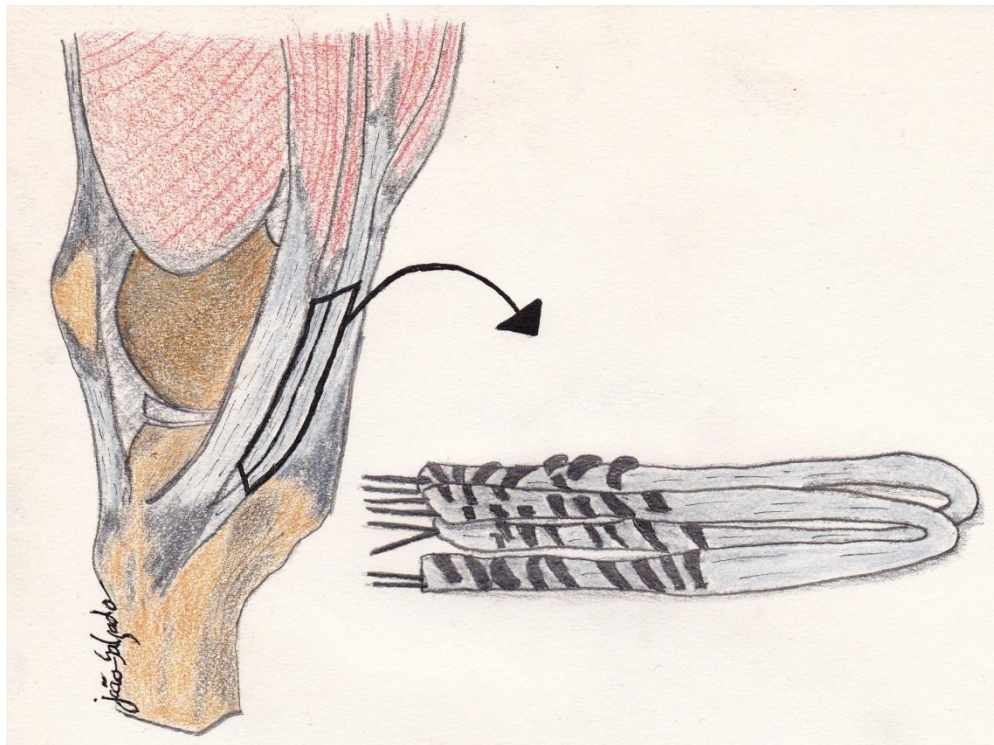

Figura 7 - Enxerto isquiotibiais

Como vantagens, o enxerto IT é aquele que apresenta os valores mais altos de rigidez e resistência elástica de todos os enxertos autólogos e, adicionalmente, o recurso a esta técnica revela baixa morbilidade da zona dadora. Acresce ainda o facto de hoje em dia se utilizarem técnicas de fixação que alcançam resultados excelentes.^{46,47,56,60,73}

As desvantagens desta técnica residem no facto de não existir uma incorporação rápida devido à ausência de porções ósseas no enxerto e no facto de os doentes poderem apresentar perda de força nos IT após a cirurgia.⁵⁶

- Propriedades e resultados funcionais e clínicos

Este tipo de enxerto pode atingir uma resistência elástica cerca de 240% da do LCA normal, apresentando de acordo com a bibliografia analisada, resistências elásticas que variam de 4090 N a 4590 N e valores de rigidez que vão de 773 N/mm a 954 N/mm.^{25,42,74,75}

No que diz respeito aos resultados clínicos e como já foi mencionado anteriormente, estes não são constantes de estudo para estudo, variando principalmente com o *timing* da avaliação objetiva. Não obstante, no panorama geral a percentagem de doentes que após cirurgia reconstrutiva com recurso aos IT apresenta Lachman e pivot-shift negativos varia de 67% a 87% e de 75% a 96%, respetivamente.^{53,55,64,65,76}

Quanto à mobilidade articular com este tipo de enxerto, a percentagem de doentes que não apresenta défices na extensão e flexão do joelho varia de 79% a 100% e de 98% a 100%, respetivamente.^{16,53,55,65,76}

Relativamente ao desconforto/dor ao ajoelhar, foram reportadas percentagens que variam entre os 6% e os 29% e segundo Corry *et al*, a percentagem de doentes com uma atrofia muscular da coxa menor que 10 mm de diâmetro é de 73%, entre 10 a 20 mm é de 23% e maior que 20 mm é de 4%.^{53,55,65,76}

A nível funcional, a média dos valores da escala de Lysholm dois anos após reconstrução do LCA com enxerto IT, variam de 90 a 95 pontos e a percentagem de doentes que apresenta resultados bons ou excelentes varia entre os 87% e os 91%.^{16,55,64,65,72,76,}

Finalmente, centrando-nos no retorno às atividades desportivas prévias a percentagem de doentes que após reconstrução volta a níveis vigorosos ou moderados de atividade desportiva é de acordo com Corry *et al* de 76% e segundo Aglietti *et al* de 79%.^{53,55}

Enxerto osso-tendão

- A técnica

Em 1984 Walter Blauth foi o primeiro a utilizar o terço central do tendão quadricipital na reconstrução do LCA, mas foi apenas em meados dos anos 90 com John Fulkerson, que este tipo de enxerto ficou reconhecido como uma opção viável na reconstrução do cruzado anterior.^{6,12}

Este enxerto é composto pelo tendão quadricipital e por uma porção óssea, devendo a parte tendinosa ter 60 a 80 mm de comprimento, 10 mm de largura e cerca de 6 mm de profundidade, colhendo-se toda a espessura do reto femoral e ainda uma fração da espessura do vasto intermédio (Figura 8). A porção óssea deverá possuir uma forma trapezoide de aproximadamente 10 mm x 20 mm x 8 mm. A colheita do enxerto é realizada através de uma incisão entre 30 a 60 mm superiormente ao polo proximal da rótula.^{54,77,78}

Durante muitos anos o enxerto O-T foi reconhecido como sendo uma escolha de segunda linha na reconstrução do LCA, no entanto atualmente, este tipo de enxerto tem sido cada vez mais utilizado como opção de primeira linha por apresentar diversas vantagens como características biomecânicas semelhantes ao enxerto O-T-O, menor morbilidade da zona

dadora, incorporação rápida do enxerto e colheita do mesmo através de uma incisão de pequenas dimensões e bons resultados funcionais e clínicos.^{54,73,78,79,80}

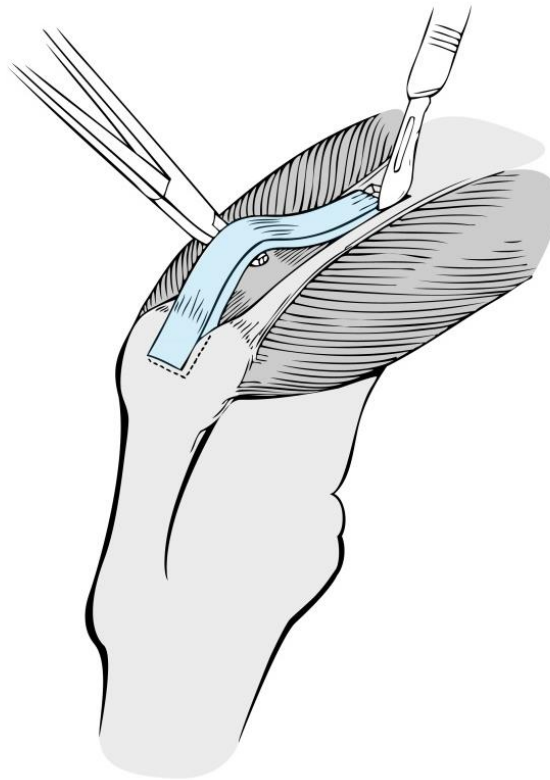

Figura 8 - Enxerto osso-tendão

Como desvantagem pode haver algum défice de força muscular quadricipital após a cirurgia e acresce ainda o facto de a colheita deste enxerto ser tecnicamente mais exigente.⁵⁶

- Propriedades e resultados funcionais e clínicos

Os estudos atuais cujo foco reside no enxerto O-T não são vastos, acrescentando ainda o facto de que muitos dos que existem não têm uma amostra significativa. Não obstante, e após análise da bibliografia disponível, o enxerto O-T apresenta em termos biomecânicos, valores de resistência elástica que variam entre os 2173 N e os 2352 N e valores de rigidez de que variam entre os 326 N/mm e os 475 N/mm.^{25,56,79,81}

Quanto aos resultados clínicos, a revisão sistemática de Mulford *et al* demonstrou que 81% a 95% dos doentes que foram submetidos a reconstrução do LCA com o enxerto O-T possuíam um teste de Lachman negativo e que a percentagem de doentes com pivot-shift negativo andava na ordem dos 80% a 95%.⁸²

Relativamente à mobilidade articular os resultados são variáveis, contudo ainda de acordo com o trabalho de Mulford *et al*, a percentagem de doentes com um arco de movimento de total amplitude é cerca de 97%.⁸²

Adicionalmente, Han *et al* reportaram que a percentagem de doentes com desconforto/dor ao ajoelhar foi cerca de 5,5%.⁵⁴

No estudo de Lee *et al* a média dos valores da escala de Lysholm foi de 90 pontos e no estudo de Gorschewsky *et al* foi de 94 pontos, com 87% dos doentes a obterem resultados bons ou excelentes, tendo também o número de doentes que retornaram às atividades desportivas prévias sido promissor, com percentagens de 81%.^{83,84}

Complicações, falência dos enxertos e alterações degenerativas

Sendo um procedimento cirúrgico, a reconstrução do LCA apresenta complicações inerentes a qualquer tipo intervenção, como problemas de cicatrização, trombose venosa profunda, infeção, hemorragia, entre outros. Contudo, existem complicações específicas provenientes da utilização dos diferentes tipos de enxerto. Uma das mais estudadas diz respeito à fratura rotuliana associada à reconstrução do LCA com recurso ao enxerto O-T-O, cujas incidências variam de 0,22% no estudo de Viola *et al*, a 2,3% no estudo de Berg.^{85,86} Quanto à utilização do enxerto IT, uma das possíveis complicações centra-se no facto de os doentes poderem apresentar algum défice na flexão do joelho devido a perda de força nos isquiotibiais, que está diretamente relacionada com o comprimento do enxerto colhido, no entanto, este problema uma vez detetado pode ser corrigido com fisioterapia adequada.⁸⁷ As complicações específicas da reconstrução com recurso ao enxerto O-T ainda não são muito concretas, tendo alguns estudos reportado problemas da zona dadora que apesar de não serem significativos, existem. Segundo o estudo de Gorschewsky *et al*, 85% dos doentes submetidos a reconstrução com O-T demonstraram ter resultados normais por não apresentaram sintomas como dor, irritação ou parestesias que indicassem morbilidade da zona dadora, 15% dos doentes obtiveram resultados quase normais, não tendo existido doentes com resultados anormais ou severamente anormais.⁸⁴

Relativamente à falência dos enxertos, existem diversos estudos que se referem a este tópico. As percentagens de falência do enxerto O-T-O estão sobejamente estudadas e variam de 1,9% na meta-análise de Freedman *et al* a 3,4% na meta-análise Biau *et al*.^{88,89} Com o enxerto IT, Borchers *et al* reportaram taxas de falência na ordem dos 3,7%, podendo um cirurgião contar com uma taxa de cerca de 2% de rutura do enxerto por ano, após reconstrução.^{42,90} Quanto à falência do enxerto O-T, Gorschewsky *et al* reportaram percentagens de 2,2%.⁸⁴

No que diz respeito às alterações degenerativas, a incidência de artrose 5 a 14 anos após a reconstrução do LCA está largamente descrita na literatura, sendo o seu desenvolvimento multifatorial e consideravelmente influenciado pela presença de outras lesões associadas, como as lesões dos meniscos ou da cartilagem.^{91,92,93} Segundo Barenius *et al*, o aparecimento de alterações osteoartrósicas parece ser independente do tipo de enxerto utilizado e de acordo com Ferretti *et al*, o aparecimento destas alterações a longo prazo é inevitável, principalmente se tiver sido realizada menisectomia, facto que também é enfatizado no estudo de Daniel *et al*.^{91,92,93} No entanto, quando os meniscos estão intactos a estabilidade articular é de indubitável importância, tendo Jonsson *et al*, concluído que a eliminação do ressalto rotatório poderá ser significativamente mais relevante na prevenção das alterações degenerativas que a eliminação da laxidez ântero-posterior.⁹⁴ Desta forma e segundo a bibliografia analisada, o aparecimento de artrose não parece

estar propriamente relacionada com o tipo de enxerto mas antes com a restauração da cinemática da articulação, campo no qual a reconstrução com feixe duplo e a reconstrução anatómica prometem granjear melhores resultados.^{95,96,97}

Comparação dos resultados funcionais e clínicos

Da bibliografia analisada foram selecionados para confrontação dos resultados clínicos e funcionais apenas os artigos com um $N > 100$ e com um *follow-up* mínimo de dois anos, cujo objetivo passasse por comparar pelo menos dois dos três tipos de enxerto autólogos utilizados atualmente. Posto isto, apenas seis estudos preenchiam os critérios de inclusão, sendo que dois dos artigos utilizam a mesma amostra de doentes mas um relata os resultados aos cinco anos de *follow-up* e o outro aos dez anos de *follow-up*. Tendo este facto em conta, no total os seis artigos reportaram os resultados de setecentas e sessenta e sete reconstruções das quais cento e sessenta e cinco utilizam o enxerto O-T, duzentas e doze utilizam o enxerto IT e trezentas e noventa utilizam o enxerto O-T-O. Em nenhum dos artigos é feita uma comparação entre os três tipos de enxertos ou entre os enxertos IT e O-T, uma vez que todos os artigos analisados referentes a tais comparações não preenchiam os critérios de inclusão. Adicionalmente nem todos os artigos avaliaram todos os parâmetros utilizados neste estudo para confrontar os três tipos de enxertos.

Assim, relativamente aos resultados comparativos e começando pela laxidez articular que foi medida instrumentalmente em todos os artigos eleitos recorrendo ao KT-1000 (Figura 9), pode-se verificar que entre os enxertos O-T-O e O-T, a percentagem de doentes com uma diferença de translação anterior da tibia entre joelho afetado e joelho saudável menor que 3 mm não é estatisticamente significativa (Tabela 1).

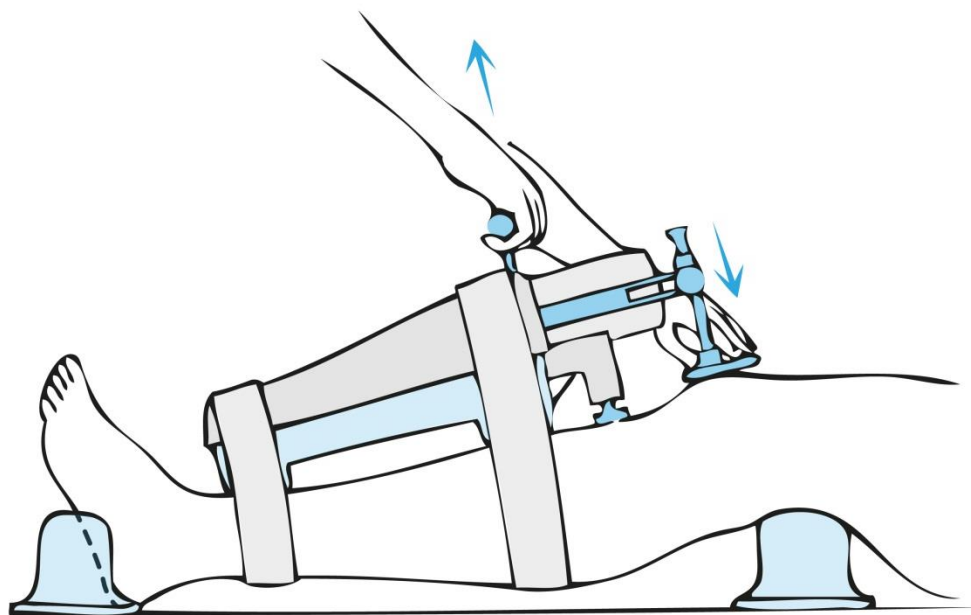

Figura 9 - KT-1000

Também entre os enxertos O-T-O e IT os resultados a respeito da estabilidade articular não são, na sua maioria, estatisticamente relevantes (Tabela 1). A exceção reside no estudo de Corry *et al*, no qual a utilização do enxerto O-T-O demonstra resultar num joelho significativamente mais estável (Tabela 1).⁵⁵

Quanto à morbidade da zona dadora os resultados são evidentes. A percentagem de doentes com desconforto/dor ao ajoelhar é, em todos os estudos, incontestavelmente maior com o recurso ao enxerto O-T-O, seja a longo ou a curto prazo (Tabela 2). É indiscutível a diferença entre os enxertos O-T-O e IT e apesar de ter sido incluído apenas um estudo que compare os enxertos O-T-O e O-T a este nível, os resultados também são suficientemente esclarecedores, na medida em que a diferença de percentagem de doentes com desconforto/dor ao ajoelhar entre ambos é estatisticamente significativa (Tabela 2).

No que diz respeito aos resultados funcionais, as diferenças encontradas nos diferentes artigos entre os enxertos O-T-O e IT ou entre O-T-O e O-T não são relevantes, seja a nível da média dos pontos da escala de Lysholm ou da percentagem de doentes com *scores* bons ou excelentes (Tabela 3).

Tabela 1 - Comparação dos resultados da medição instrumental da translação anterior da tibia

	N	Tempo médio do último <i>follow-up</i> (meses)	Diferença média da translação anterior da tibia entre joelho afetado e joelho saudável, medida com KT-1000 (mm)			p	Percentagem de doentes com uma diferença de translação anterior da tibia entre joelho afetado e joelho saudável menor que 3, medida com KT-1000 (mm)			p
			O-T-O	IT	O-T		O-T-O	IT	O-T	
Pinczewski <i>et al.</i> (2002) ⁶⁵	155	60	1,3	1,7	*	0,17	82%	72%	*	0,37
Pinczewski <i>et al.</i> (2007) ⁷⁶	149	120	1,2	1,6	*	0,18	76%	71%	*	0,53
Han <i>et al.</i> (2008) ⁵⁴	144	41	*				72,2%	*	66,6%	†
Aglietti <i>et al.</i> (2004) ⁵³	120	24	1,95	2,2	*	†	*			
Corry <i>et al.</i> (1999) ⁵⁵	136	24	1	1,7	*	0,02	95% ‡	78% ‡	*	0,02
Gorschewsky <i>et al.</i> (2007) ⁸⁴	194	34,5	*				>90% ‡	*	>90% ‡	0,27

* Dados não avaliados ou não disponíveis

† Os autores consideram os resultados estatisticamente insignificantes, mas o valor de p não é divulgado.

‡ Percentagem de doentes com uma diferença de translação anterior da tibia entre joelho afetado e joelho saudável menor ou igual a 3 mm.

Tabela 2 - Comparação da percentagem dos doentes com desconforto/dor ao ajoelhar

	N	Tempo médio do último <i>follow-up</i> (meses)	Percentagem de doentes com desconforto/dor ao ajoelhar			p
			O-T-O	IT	O-T	
Pinczewski <i>et al.</i> (2002) ⁶⁵	155	60	44%	27%	*	0,03
Pinczewski <i>et al.</i> (2007) ⁷⁶	149	120	59%	27%	*	<0,01
Han <i>et al.</i> (2008) ⁵⁴	144	41	35%	*	5,5%	<0.05
Aglietti <i>et al.</i> (2004) ⁵³	120	24	62%	15%	*	<0,01
Corry <i>et al.</i> (1999) ⁵⁵	154	24	31%	6%	*	<0.0002

* Dados não avaliados ou não disponíveis

Tabela 3 - Comparação dos resultados da escala de Lysholm

	N	Tempo médio do último <i>follow-up</i> (meses)	Percentagem de doentes com resultados bons e excelentes na escala de Lysholm			p	Média dos resultados da escala de Lysholm			p
			O-T-O	IT	O-T		O-T-O	IT	O-T	
Pinczewski <i>et al.</i> (2002) ⁶⁵	155	60	*				96	95	*	†
Pinczewski <i>et al.</i> (2007) ⁷⁶	149	120	84%	91%	*	†	*			
Han <i>et al.</i> (2008) ⁵⁴	144	41	*				92,8	*	91,5	†
Corry <i>et al.</i> (1999) ⁵⁵	154	24	90%	91%	*	†	*			
Gorschewsky <i>et al.</i> (2007) ⁸⁴	194	34,5	89%	*	87%	0.11	95	*	94	†

* Dados não avaliados ou não disponíveis

† Os autores consideram os resultados estatisticamente insignificantes, mas o valor de p não é divulgado.

Discussão

Esta revisão bibliográfica encontrou alguns obstáculos, provenientes essencialmente da falta de estudos que apresentem resultados comparativos entre os enxertos IT e O-T e mesmo entre os três tipos de enxertos. É também inevitável a existência de algum grau de heterogeneidade nos estudos utilizados para comparação dos resultados clínicos e funcionais, acrescendo o facto de que a informação existente relativa ao enxerto O-T é substancialmente menor quando comparada com a dos outros enxertos.

Adicionalmente, e apesar de ter sido mencionado como uma vantagem ou desvantagem, a problemática do tempo de incorporação de cada um dos tipos de enxerto não foi profundamente explorada nesta dissertação o que constitui uma potencial limitação.

É ainda importante referir que o facto de não existirem informações concretas quanto à verdadeira correlação da rigidez e da resistência elástica entre os enxertos e os neoligamentos criados é, sem dúvida, um obstáculo à viabilidade de uma possível comparação deste tipo de valores, na medida em que, pode não existir uma correspondência direta entre os valores da rigidez e da resistência elástica obtidos em laboratório e os valores reais dos neoligamentos. Por fim não deve ser esquecido que apesar de todos os enxertos terem uma base histológica comum, eles não têm exatamente a mesma constituição entre si, o que pode ser visto como uma limitação na comparação dos três enxertos.

Não obstante as incongruências referidas, os resultados obtidos relativamente à morbilidade da zona dadora são inequívocos e estão de acordo com muitos dos artigos originais, das revisões e das meta-análises estudadas, demonstrando que a utilização do enxerto O-T-O está persistentemente associada a uma maior percentagem de doentes com desconforto/dor ao ajoelhar ou simplesmente com dor localizada na zona dadora.^{53,54,55,56,65,76,82,88,89,98}

Quanto à laxidez ântero-posterior, e apesar dos estudos analisados não apresentarem diferenças estatisticamente significativas, parece existir sistematicamente a nível do valor numérico absoluto, alguma diferença que favorece o enxerto O-T-O em detrimento dos outros. Contudo e de acordo com a linha de pensamento utilizada na meta-análise de Biau *et al*, esta evidência é fraca e a modesta vantagem numérica não parece ser conclusiva o suficiente para poder ser utilizada na tomada de decisões, até porque como já foi referido anteriormente, a estabilidade rotacional é mais importante para a prevenção da artrose do joelho que a estabilidade ântero-posterior.^{88,94,95}

No que se refere aos resultados funcionais, as diferenças encontradas nos artigos analisados não favorecem nenhum dos três tipos de enxerto, sendo que todos alcançam bons resultados funcionais, o que vai de encontro aos resultados obtidos na revisão sistemática de Mulford *et al*.⁸²

Futuramente, será necessário um maior número de trabalhos científicos, com amostras representativas da população em estudo, que comparem os enxertos O-T e IT ou os três tipos de enxertos, de forma a ser possível tomar decisões clínicas sustentadas por bases científicas sólidas.

Conclusão

Em suma, com esta revisão pode-se concluir que os enxertos IT e O-T também constituem uma excelente opção de primeira linha, na medida em que qualquer um dos três tipos de enxerto alcança bons resultados quer em termos funcionais quer em termos da estabilidade ântero-posterior. Além disso o enxerto O-T-O é aquele que indubitavelmente apresenta uma maior taxa de morbilidade da zona dadora.

Referências bibliográficas

1. Fu FH, Cohen SB (2008). *Current Concepts in ACL Reconstruction*. SLACK Incorporated
2. Walsh WR (2010). *Repair and Regeneration of Ligaments, Tendons, and Joint Capsule (Orthopedic Biology and Medicine)*. Humana Press.
3. Sanchis-Alfonso V, Monllau JC (2012). *The ACL-Deficient Knee: A Problem Solving Approach*. Springer
4. Hippocrates (1928). *On Wounds in the Head. In the Surgery. On Fractures. On Joints. Mochlicon. Whittington ET (trans.) Loeb Classical Library, No. 149*. Harvard University Press.
5. Galen (1968). *On the Usefulness of the Parts of the Body. May MT (trans.)*. Cornell University Press.
6. Schindler OS (2012). Surgery for anterior cruciate ligament deficiency: a historical perspective. *Knee Surg Sports Traumatol Arthrosc.* 2012;20(1):5–47.
7. Pässler HH (1993). The history of the cruciate ligaments: some forgotten (or unknown) facts from Europe. *Knee Surg Sports Traumatol Arthrosc.* 1993;1(1):13–6.
8. Fu FH, Karlsson J (2010). A long journey to be anatomic. *Knee Surg Sports Traumatol Arthrosc.* 2010;18(9):1151–3.
9. Adams R (1847). *Abnormal conditions of the knee joint. In: Todd RB (ed) Cyclopaedia of anatomy and physiology, vol III*. 2012, Lightning Source UK Ltd.
10. Bonnet A (1853). *Traité de thérapeutique des maladies articulaires*. J.-B. Baillière.
11. Bonnet A (1845). *Traité des maladies des articulations*. J.-B. Baillière.
12. Schindler OS (2012). The story of anterior cruciate ligament reconstruction--part 1. *J Perioper Pract.* 2012;22(6):189–96.
13. Segond P (1879). *Recherches cliniques et expérimentales sur les épanchements sanguins du genou par entorse*. Progrès Médical
14. Mayo Robson AW (1903). Ruptured Crucial Ligaments And Their Repair By Operation. *Ann Surg.* 1903;(37):716–718.
15. Hey Groves E (1917). Operation For The Repair Of The Crucial Ligaments. *Lancet.* 1917;190(4914):674–676.

16. Wagner M, Kääb MJ, Schallock J, Haas NP, Weiler A (2005). Hamstring tendon versus patellar tendon anterior cruciate ligament reconstruction using biodegradable interference fit fixation: a prospective matched-group analysis. *Am J Sports Med.* 2005;33(9):1327–36.
17. Webb JM, Corry IS, Clingeleffer a J, Pinczewski L a (1998). Endoscopic reconstruction for isolated anterior cruciate ligament rupture. *J Bone Joint Surg Br.* 1998;80(2):288–94.
18. Mérida-Velasco J a, Sánchez-Montesinos I, Espín-Ferra J, Mérida-Velasco JR, Rodríguez-Vázquez JF, Jiménez-Collado J (1997). Development of the human knee joint ligaments. *Anat Rec.* 1997;248(2):259–68.
19. Zantop T, Petersen W, Fu FH (2005). Anatomy of the anterior cruciate ligament. *Oper Tech Orthop.* 2005;15(1):20–28.
20. Bicer EK, Lustig S, Servien E, Selmi TAS, Neyret P (2010). Current knowledge in the anatomy of the human anterior cruciate ligament. *Knee Surg Sports Traumatol Arthrosc.* 2010;18(8):1075–84.
21. Sadler TW (2009). *Langman's Medical Embryology*. 11th ed. Lippincott Williams & Wilkins.
22. Serra LMA (2001). *Critérios fundamentais em fracturas e ortopedia*. 2nd ed. (Lidel, ed.).
23. Junqueira LC, Carneiro J (2004). *Histologia básica*. 10th ed. (Koogan G, ed.).
24. Duthon VB, Barea C, Abrassart S, Fasel JH, Fritschy D, Ménétrey J (2006). Anatomy of the anterior cruciate ligament. *Knee Surg Sports Traumatol Arthrosc.* 2006;14(3):204–13.
25. Fanelli GC (2012). *The Multiple Ligament Injured Knee: A Practical Guide to Management*. 2nd ed. Springer
26. Markatos K, Kaseta MK, Lалlos SN, Korres DS, Efstathopoulos N (2013). The anatomy of the ACL and its importance in ACL reconstruction. *Eur J Orthop Surg Traumatol.* 2013;23(7):747–52.
27. Siegel L, Vandenakker-Albanese C, Siegel D (2012). Anterior cruciate ligament injuries: anatomy, physiology, biomechanics, and management. *Clin J Sport Med.* 2012;22(4):349–55.
28. Chambat P (2013). ACL tear. *Orthop Traumatol Surg Res.* 2013;99(1 Suppl):S43–52.
29. To JT, Howell LCSM, Hull ML (1999). Contributions of Femoral Fixation Methods to the Stiffness of Anterior Cruciate Ligament Replacements at Implantation. *Arthrosc J Arthrosc Relat Surgery*,. 1999;15(4):379–387.
30. Piasecki DP, Spindler KP, Warren T a, Andrish JT, Parker RD (2003). Intraarticular injuries associated with anterior cruciate ligament tear: findings at ligament reconstruction in high school and recreational athletes. An analysis of sex-based differences. *Am J Sports Med.* 2003;31(4):601–5.

31. Spindler K, Wright R (2008). Anterior cruciate ligament tear. *N Engl J Med*. 2008;359(20):2135–2142.
32. Cimino F, Volk BS, Setter D (2010). Anterior cruciate ligament injury: diagnosis, management, and prevention. *Am Fam Physician*. 2010;82(8):917–22.
33. Hewett TE, Myer GD, Ford KR (2006). Anterior cruciate ligament injuries in female athletes: Part 1, mechanisms and risk factors. *Am J Sports Med*. 2006;34(2):299–311.
34. Boden BP, Sheehan FT, Torg JS, Hewett TE (2010). Non-contact ACL Injuries: Mechanisms and Risk Factors. *J Am Acad Orthop Surg*. 2010;18(9):520–527.
35. Cerulli G, Benoit DL, Lamontagne M, Caraffa A, Liti A (2003). In vivo anterior cruciate ligament strain behaviour during a rapid deceleration movement: case report. *Knee Surg Sports Traumatol Arthrosc*. 2003;11(5):307–11.
36. Solomon D, Simel D, Bates D (2001). Does this patient have a torn meniscus or ligament of the knee?: value of the physical examination. *Jama*. 2001;286(13).
37. Neyret P, Blay G Le, Selmi TAS (1996). Examination of the knee joint. *Maîtrise orthopédique*. 1996;(56).
38. Benjaminse A, Gokeler A, van der Schans CP (2006). Clinical diagnosis of an anterior cruciate ligament rupture: a meta-analysis. *J Orthop Sports Phys Ther*. 2006;36(5):267–88.
39. Galway RD, Beaupre A, MacIntosh DL (1972). Pivot shift: a clinical sign of symptomatic anterior cruciate insufficiency. *J Bone Jt Surg*. 1972;54:763–764.
40. Liorzou G (1991). *Knee ligaments: clinical examination*. New York: Springer-Verlag
41. Crawford R, Walley G, Bridgman S, Maffulli N (2007). Magnetic resonance imaging versus arthroscopy in the diagnosis of knee pathology, concentrating on meniscal lesions and ACL tears: a systematic review. *Br Med Bull*. 2007;84:5–23.
42. Insall JN, Scott WN (2001). *Surgery of the Knee - volume 1*. 3rd ed. Churchill Livingstone.
43. Macaulay A a, Perfetti DC, Levine WN (2012). Anterior cruciate ligament graft choices. *Sports Health*. 2012;4(1):63–8.
44. Brophy RH, Wright RW, Matava MJ (2009). Cost analysis of converting from single-bundle to double-bundle anterior cruciate ligament reconstruction. *Am J Sports Med*. 2009;37(4):683–7.
45. Shi D, Yao Z (2011). Meta analysis Knee function after anterior cruciate ligament reconstruction with. *Chin Med J*. 2011;124(23):4056–4062.

46. Dheerendra SK, Khan WS, Singhal R, Shivarathre DG, Pydisetty R, Johnstone D (2012). Anterior cruciate ligament graft choices: a review of current concepts. *Open Orthop J.* 2012;6:281–6.
47. Kim HS, Seon JK, Jo AR (2013). Current Trends in Anterior Cruciate Ligament Reconstruction. *Knee Surg Relat Res.* 2013;25(4):165–173.
48. Legnani C, Ventura A, Terzaghi C, Borgo E, Albisetti W (2010). Anterior cruciate ligament reconstruction with synthetic grafts. A review of literature. *Int Orthop.* 2010;34(4):465–71.
49. Yasuda K, van Eck CF, Hoshino Y, Fu FH, Tashman S (2011). Anatomic single- and double-bundle anterior cruciate ligament reconstruction, part 1: Basic science. *Am J Sports Med.* 2011;39(8):1789–99.
50. Karlsson J, Irrgang JJ, van Eck CF, Samuelsson K, Mejia H a, Fu FH (2011). Anatomic single- and double-bundle anterior cruciate ligament reconstruction, part 2: clinical application of surgical technique. *Am J Sports Med.* 2011;39(9):2016–26.
51. Van Eck CF, Kopf S, Irrgang JJ, et al. (2012). Single-bundle versus double-bundle reconstruction for anterior cruciate ligament rupture: a meta-analysis--does anatomy matter? *Arthroscopy.* 2012;28(3):405–24.
52. Schreiber VM, van Eck CF, Fu FH (2010). Anatomic Double-bundle ACL Reconstruction. *Sports Med Arthrosc.* 2010;18(1):27–32.
53. Aglietti P, Giron F, Buzzi R, Biddau F, Sasso F, Surgery J (2004). Anterior Cruciate Ligament Reconstruction: Bone-Patellar Tendon-Bone Compared with Double Semitendinosus and Gracilis Tendon Grafts. A Prospective, Randomized Clinical Trial. *J Bone Jt Surg.* 2004;86(10):2143–2155.
54. Han HS, Seong SC, Lee S, Lee MC (2008). Anterior cruciate ligament reconstruction : quadriceps versus patellar autograft. *Clin Orthop Relat Res.* 2008;466(1):198–204.
55. Corry I, Webb J (1999). Arthroscopic reconstruction of the anterior cruciate ligament A comparison of patellar tendon autograft and four-strand hamstring tendon autograft. *Am J Sports Med.* 1999;27(3):444–454.
56. Bartlett R, Clatworthy M, Nguyen T (2001). Graft selection in reconstruction of the anterior cruciate ligament. *J Bone Jt Surg Br.* 2001;83(July):625–634.
57. Noyes F, Butler D, Grood E (1984). Biomechanical analysis of human ligament grafts used in knee-ligament repairs and reconstructions. *J Bone Jt Surg.* 1984;66(3):344–352.
58. Cooper DE (1998). Biomechanical properties of the central third patellar tendon graft: effect of rotation. *Knee Surg Sports Traumatol Arthrosc.* 1998;6 Suppl 1:S16–9.

59. Schatzmann L, Brunner P, Stäubli HU (1998). Effect of cyclic preconditioning on the tensile properties of human quadriceps tendons and patellar ligaments. *Knee Surg Sports Traumatol Arthrosc.* 1998;6 Suppl 1:S56–61.
60. Wilson T, Zafuta M, Zobitz M (1999). A biomechanical analysis of matched bone-patellar tendon-bone and double-looped semitendinosus and gracilis tendon grafts. *Am J Sports Med.* 1999;27(2):202–207.
61. Bach B, Tradonsky S (1998). Arthroscopically assisted anterior cruciate ligament reconstruction using patellar tendon autograft five-to nine-year follow-up evaluation. *Am J Sports Med.* 1998;26(1):20–29.
62. Yunes M, Richmond JC, Engels E a., Pinczewski L a. (2001). Patellar versus hamstring tendons in anterior cruciate ligament reconstruction. *Arthrosc J Arthrosc Relat Surg.* 2001;17(3):248–257.
63. O'Neill DB (1996). Arthroscopically assisted reconstruction of the anterior cruciate ligament. A prospective randomized analysis of three techniques. *J Bone Joint Surg Am.* 1996;78(6):803–13.
64. Jansson K a, Linko E, Sandelin J, Harilainen A (2003). A prospective randomized study of patellar versus hamstring tendon autografts for anterior cruciate ligament reconstruction. *Am J Sports Med.* 2003;31(1):12–8.
65. Pinczewski L a, Deehan DJ, Salmon LJ, Russell VJ, Clingeleffer A (2002). A five-year comparison of patellar tendon versus four-strand hamstring tendon autograft for arthroscopic reconstruction of the anterior cruciate ligament. *Am J Sports Med.* 2002;30(4):523–36.
66. Bull AMJ, Earnshaw PH, Smith A, Katchburian M V, Hassan ANA, Amis AA (2002). Intraoperative measurement of knee kinematics in reconstruction of the anterior cruciate ligament. *J Bone Joint Surg Br.* 2002;84(7):1075–81.
67. Reinhardt KR, Hetsroni I, Marx RG (2010). Graft selection for anterior cruciate ligament reconstruction: a level I systematic review comparing failure rates and functional outcomes. *Orthop Clin North Am.* 2010;41(2):249–62.
68. Lidén M, Ejerhed L, Sernert N, Laxdal G, Kartus J (2007). Patellar tendon or semitendinosus tendon autografts for anterior cruciate ligament reconstruction: a prospective, randomized study with a 7-Year follow-up. *Am J Sports Med.* 2007;35(5):740–8.
69. Lysholm J, Gillquist J (1982). Evaluation of knee ligament surgery results with special emphasis on use of a scoring scale. *Am J Sports Med.* 1982;10(3):150–4.
70. Tegner Y, Lysholm J (1985). Rating systems in the evaluation of knee ligament injuries. *Clin Orthop Relat Res.* 1985;(198):43–9.

71. Briggs KK, Lysholm J, Tegner Y, Rodkey WG, Kocher MS, Steadman JR (2009). The reliability, validity, and responsiveness of the Lysholm score and Tegner activity scale for anterior cruciate ligament injuries of the knee: 25 years later. *Am J Sports Med.* 2009;37(5):890–7.
72. Laxdal G, Sernert N, Ejerhed L, Karlsson J, Kartus JT (2007). A prospective comparison of bone-patellar tendon-bone and hamstring tendon grafts for anterior cruciate ligament reconstruction in male patients. *Knee Surg Sports Traumatol Arthrosc.* 2007;15(2):115–25.
73. Joseph M, Fulkerson J, Nissen C, Sheehan T (2006). Short-term recovery after anterior cruciate ligament reconstruction: a prospective comparison of three autografts. *Orthopedics.* 2006;29(3):243–249.
74. Aune A, Holm I (2001). Four-strand hamstring tendon autograft compared with patellar tendon-bone autograft for anterior cruciate ligament reconstruction a randomized study with two-year follow-. *Am J Sports Med.* 2001;29(6):722–728.
75. Wallace MP, Howell SM, Hull ML (1997). In vivo tensile behavior of a four-bundle hamstring graft as a replacement for the anterior cruciate ligament. *J Orthop Res.* 1997;15(4):539–45.
76. Pinczewski L a, Lyman J, Salmon LJ, Russell VJ, Roe J, Linklater J (2007). A 10-year comparison of anterior cruciate ligament reconstructions with hamstring tendon and patellar tendon autograft: a controlled, prospective trial. *Am J Sports Med.* 2007;35(4):564–74.
77. Chen C-H, Chuang T-Y, Wang K-C, Chen W-J, Shih C-H (2006). Arthroscopic anterior cruciate ligament reconstruction with quadriceps tendon autograft: clinical outcome in 4-7 years. *Knee Surg Sports Traumatol Arthrosc.* 2006;14(11):1077–85.
78. Franceschi F, Longo UG, Ruzzini L, Papalia R, Maffulli N, Denaro V (2008). Quadriceps tendon-patellar bone autograft for anterior cruciate ligament reconstruction: a technical note. *Bull NYU Hosp Jt Dis.* 2008;66(2):120–23.
79. Sasaki N, Farraro KF, Kim KE, Woo SL-Y (2014). Biomechanical evaluation of the quadriceps tendon autograft for anterior cruciate ligament reconstruction: a cadaveric study. *Am J Sports Med.* 2014;42(3):723–30.
80. Schulz AP, Lange V, Gille J, et al. (2013). Anterior cruciate ligament reconstruction using bone plug-free quadriceps tendon autograft: intermediate-term clinical outcome after 24-36 months. *Open access J Sport Med.* 2013;4:243–9.
81. Stäubli HU, Schatzmann L, Brunner P, Rincón L, Nolte LP (1996). Quadriceps tendon and patellar ligament: cryosectional anatomy and structural properties in young adults. *Knee Surg Sports Traumatol Arthrosc.* 1996;4(2):100–10.
82. Mulford JS, Hutchinson SE, Hang JR (2013). Outcomes for primary anterior cruciate reconstruction with the quadriceps autograft: a systematic review. *Knee Surg Sports Traumatol Arthrosc.* 2013;21(8):1882–8.

83. Lee S, Seong SC, Jo CH, Han HS, An JH, Lee MC (2007). Anterior cruciate ligament reconstruction with use of autologous quadriceps tendon graft. *J Bone Joint Surg Am.* 2007;89 Suppl 3(suppl_3):116–26.
84. Gorschewsky O, Klakow A, Pütz A, Mahn H, Neumann W (2007). Clinical comparison of the autologous quadriceps tendon (BQT) and the autologous patella tendon (BPTB) for the reconstruction of the anterior cruciate ligament. *Knee Surg Sports Traumatol Arthrosc.* 2007;15(11):1284–92.
85. Viola R, Vianello R (1999). Three cases of patella fracture in 1,320 anterior cruciate ligament reconstructions with bone-patellar tendon-bone autograft. *Arthroscopy.* 1999;15(1):93–7.
86. Berg EE (1996). Management of patella fractures associated with central third bone-patella tendon-bone autograft ACL reconstructions. *Arthrosc J Arthrosc Relat Surg.* 1996;12(6):756–759.
87. Tjoumakaris FP, Herz-Brown AL, Bowers AL, Legath-Bowers A, Sennett BJ, Bernstein J (2012). Complications in brief: Anterior cruciate ligament reconstruction. *Clin Orthop Relat Res.* 2012;470(2):630–6.
88. Biau DJ, Tournoux C, Katsahian S, Schranz PJ, Nizard RS (2006). Bone-patellar tendon-bone autografts versus hamstring autografts for reconstruction of anterior cruciate ligament: meta-analysis. *BMJ.* 2006;332(7548):995–1001.
89. Freedman KB, D’Amato MJ, Nedeff DD, Kaz A, Bach BR (2003). Arthroscopic anterior cruciate ligament reconstruction: a metaanalysis comparing patellar tendon and hamstring tendon autografts. *Am J Sports Med.* 2003;31(1):2–11.
90. Borchers JR, Pedroza A, Kaeding C (2009). Activity level and graft type as risk factors for anterior cruciate ligament graft failure: a case-control study. *Am J Sports Med.* 2009;37(12):2362–7.
91. Ferretti A, Conteduca F, Carli A De (1991). Osteoarthritis of the knee after ACL reconstruction. *Int Orthop.* 1991;15:367–371.
92. Daniel D, Stone M (1994). Fate of the ACL-injured patient a prospective outcome study. *Am J Sports Med.* 1994;22(5):632–644.
93. Barenius B, Ponzer S, Shalabi A, Bujak R, Norlén L, Eriksson K (2014). Increased Risk of Osteoarthritis After Anterior Cruciate Ligament Reconstruction: A 14-Year Follow-up Study of a Randomized Controlled Trial. *Am J Sports Med.* 2014:1–9.
94. Jonsson H, Riklund-Ahlström K, Lind J (2004). Positive pivot shift after ACL reconstruction predicts later osteoarthrosis: 63 patients followed 5-9 years after surgery. *Acta Orthop Scand.* 2004;75(5):594–9.
95. Massada M, Silva A (2013). Reconstrução anatómica do LCA com duplo túnel: Onde nos encontramos hoje? *Rev Port Ortop e Traumatol.* 2013;21(4):479–485.

96. Zantop T, Diermann N, Schumacher T, Schanz S, Fu FH, Petersen W (2008). Anatomical and nonanatomical double-bundle anterior cruciate ligament reconstruction: importance of femoral tunnel location on knee kinematics. *Am J Sports Med.* 2008;36(4):678–85.
97. Tsai AG, Wijdicks C a, Walsh MP, Laprade RF (2010). Comparative kinematic evaluation of all-inside single-bundle and double-bundle anterior cruciate ligament reconstruction: a biomechanical study. *Am J Sports Med.* 2010;38(2):263–72.
98. Poolman RW, Farrokhyar F, Bhandari M (2007). Hamstring tendon autograft better than bone patellar-tendon bone autograft in ACL reconstruction: a cumulative meta-analysis and clinically relevant sensitivity analysis applied to a previously published analysis. *Acta Orthop.* 2007;78(3):350–4.